



ATESTADO DE ACUIDADE VISUAL

CNPJ : 13363025000100 Fantasia : BRAVO METAL CIA
Razão Social : BRAVO METAL COMERCIO E TRANSPORTES LTDA
Endereço : R PARAGUAI (LOT JD N MUNDO) N.º S/N Complemento : LOTE 09 E 28 QUADRA77
Cidade / UF : VÁRZEA GRANDE / MT CEP : 78149088

Funcionário

Nome : Ademar Dos Santos	Setor: SOLDA
CPF : 53183541149	Cargo: SOLDADOR
RG : /	Nascimento: 15/05/1968

Ficha de Acuidade Visual

Longe

Método de avaliação : Escala Optométrica de Snellen

SEM CORREÇÃO

OD: 20/10

OE: 20/13

COM CORREÇÃO

OD: /

OE: /

Perto

Método de avaliação : Tabela de Jaeger

CORREÇÃO : NÃO

RESULTADO OLHO DIREITO : J1

RESULTADO OLHO ESQUERDO : J1

Teste Cromático

Visão Cromatica: NORMAL

Usa lente/óculos: Não

Resultado: NORMAL

Várzea Grande 1 de setembro de 2025


Gabriel H A de Vargas
Médico
CRM-MT 14169

Dr. Gabriel Henrique Angelo de Vargas
CRM-MT 14169
NIS 271.13887.39-8

Autenticação Assinatura : 78472A45127624B5C83014F9312B8934
Para validar a assinatura : <https://sistema.hismet.com.br/validacao.php>

Exame n.º :763506

CPF :531.835.411-49
CNPJ :13.363.025/0001-00
Nascimento :15/05/1968
Motivo :Admissional
Repouso :14h
Data do Exame : 01/09/2025

Paciente :Ademar Dos Santos
Razão :BRAVO METAL COMERCIO E TRANSPORTES LTDA
Idade : 57 anos
Setor :SOLDA
Função :SOLDADOR

RG :/

Audiometria

Orelha Direita



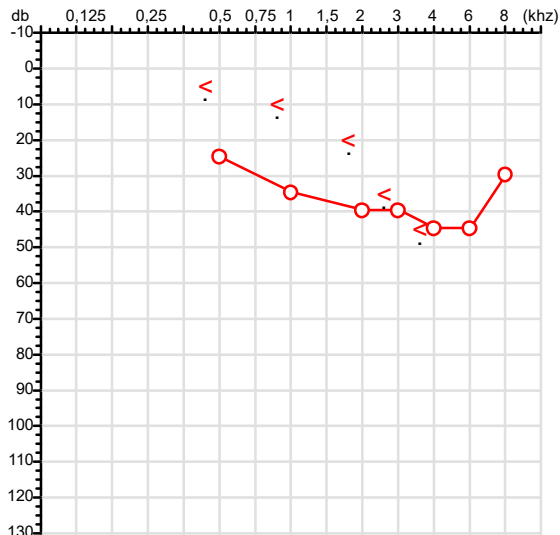

Aérea

Khaz	0,25	0,5	1	2	3	4	6	8
OD db	NDG	25	35	40	40	45	45	30

Óssea

Khaz	0,25	0,5	1	2	3	4	6
OD db	NDG	5	10	20	35	45	NDG

Médias Tritonais

Khaz	0,5	1	2	=	3	4	6	=
OD db	25	35	40	33	40	45	45	43

Laudo Clínico OD

Perda auditiva mista de grau leve com configuração em entalhe

Classificações: tipo de perda auditiva (Silman e Silvermam - 1997), grau de perda auditiva média 500khz, 1000khz e 2000khz (Lloyd e Kaplan - 1978) e configuração audiométrica (Silman e Silverman - 1997 - adaptada de Carhart, 1945 e Lloyd e Kaplan, 1978)

Gabriel H A de Vargas
Médico
CRM-MT 14169
Dr. Gabriel Henrique Angelo de Vargas
CRM-MT 14169
NIS : 271.13887.39-8

Assinatura eletrônica :52A3A0D6E33D88C1A0911379011BEF1A

Para validar a assinatura : <https://sistema.hismet.com.br/validacao.php>

Ademar Dos Santos

** Assinado por biometria **

Modelo do Audiometro :AS-60 - AUDITEC

Última Aferição :12/08/2025

Orelha Esquerda



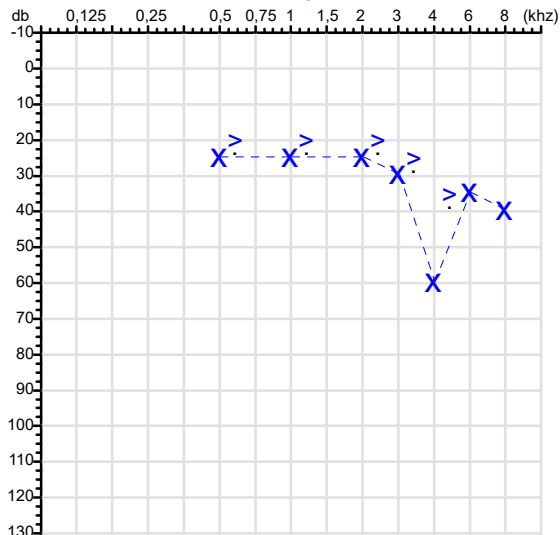

Khaz	0,25	0,5	1	2	3	4	6	8
OE db	NDG	25	25	25	30	60	35	40

Khaz	0,25	0,5	1	2	3	4	6
OE db	NDG	20	20	20	25	35	NDG

Khaz	0,5	1	2	=	3	4	6	=
OE db	25	25	25	25	30	60	35	42

Laudo Clínico OE

Alteração auditiva mista

Classificações: tipo de perda auditiva (Silman e Silvermam - 1997), grau de perda auditiva média 500khz, 1000khz e 2000khz (Lloyd e Kaplan - 1978) e configuração audiométrica (Silman e Silverman - 1997 - adaptada de Carhart, 1945 e Lloyd e Kaplan, 1978)

HISMET - HIGIENE SEGURANÇA E MEDICINA DO TRABALHO LTDA
AV. GENERAL MELLO, 227. POÇÃO CUIABÁ - MT
TEL.: (65)3321-7051 www.hismet.com.br

Data: 01/09/2025
Primeiro Nome: ADEMAR DOS SANTOS
Sobrenome:
Altura (cm): 165.0
Peso (kg): 79.0

Data de nascimento: 15/05/1968
Sexo : Macho
Descrição:
Empresa:
Fuma: Não



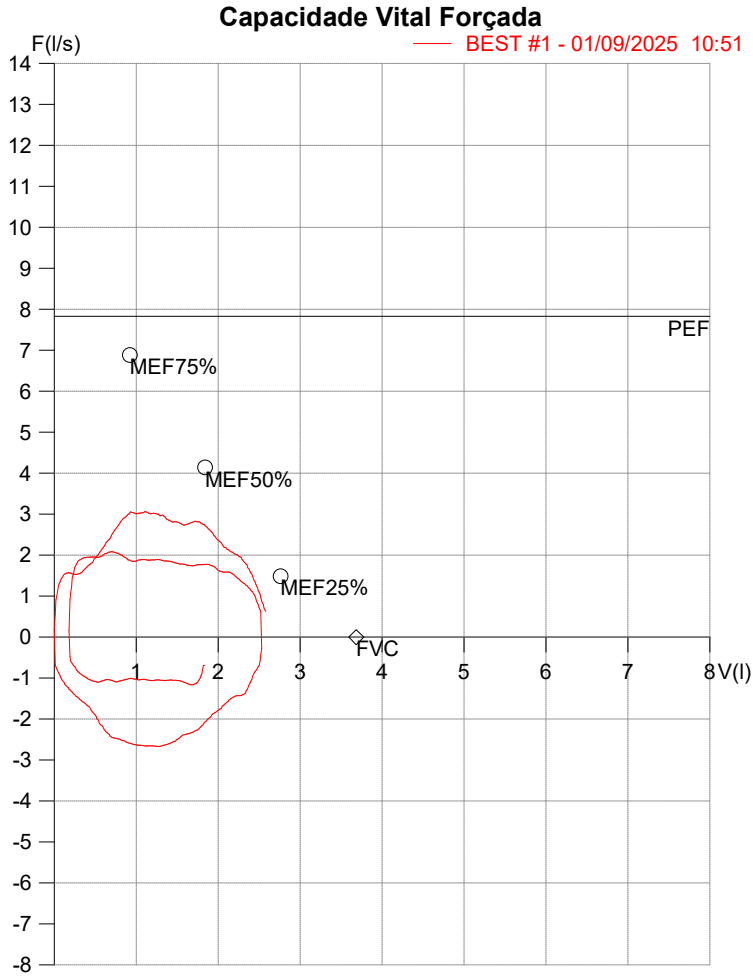

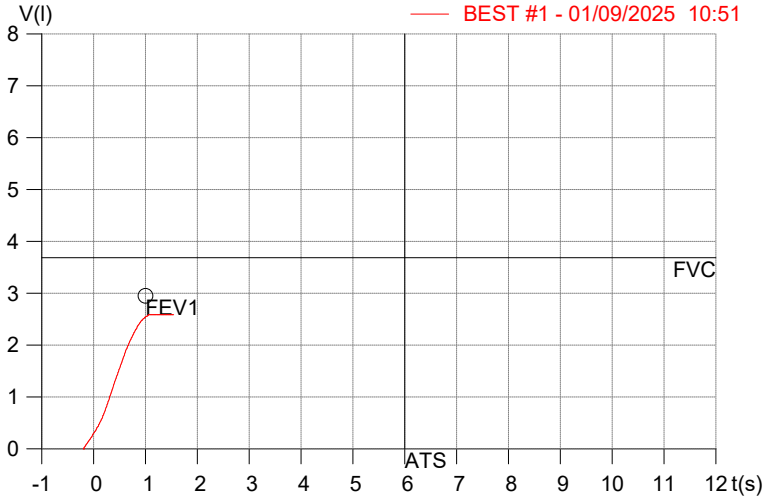

Parâmetro	UM	Descrição	Prev.	BEST#1	% Prev.
Best FVC	l(btps)	Melhor Capacidade Vital Forçada	3.68	2.61	70.7
FVC	l(btps)	Capacidade Vital Forçada	3.68	2.61	70.7
FEV1	l(btps)	Volume Exp Forçada em 1 seg	2.95	2.54	86.1
PEF	l/sec	Pico de Fluxo expiratório	7.83	3.06	39.1
FEV1/FVC%	%	FEV1 em % da FVC	76.9	97.6	126.8
FEF25-75%	l/sec	Fluxo expiratório médio forçado	3.45	2.81	81.4
MEF75%	l/sec	Fluxo Exp Máx @ 25% FVC	6.89	2.30	33.3
MEF50%	l/sec	Fluxo Exp Máx @ 50% FVC	4.14	2.96	71.5
MEF25%	l/sec	Fluxo Exp Máx @ 75% FVC	1.48	2.48	166.9
FET100%	sec	Tempo de Expiração forçada		1.1	
PEFr	l/min	Pico de Fluxo expiratório (l/min)	469.8	183.7	39.1

Diagnóstico:
Anormalidade Moderada

Cod.: 547586	Paciente: Ademar dos Santos	Sexo: Masculino	Idade: 57 (A)
Atendido em: 01/09/2025	Profissional Solicitante: Dr.(a) Rafael Correa da Costa	Cadastro de Pessoas Físicas: CPF: 53183541149	Convênio: Hismet

HEMOGRAMA

Método: Automação XNL550 Material: PLASMA EDTA Coletado em: 01/09/2025 Liberado em: 01/09/2025 18:33

Eritrograma

Valores de Referência

Hemácias em milhões/ mm ³:	4,81	4,30 a 5,70/mm ³
Hemoglobina em g/dL.....:	14,3	13,5 a 17,5g/dL
Hematócrito em %.....:	42,9	39,0 a 50,0%
Vol. Glob. Média em fl.....:	89,2	80,0 a 95,0fl
Hem. Glob. Média em pg.....:	29,7	26,0 a 34,0pg
C.H. Glob. Média em g/dL.....:	33,3	31,0 a 36,0g/dL
RDW.....:	13,5	11,0 a 15,0%

Leucograma

Leucócitos.....:	9.820/mm³	3.500 a 10.000/mm ³
Neutrófilos.....:	55,7%	5.470/mm³ 50 a 70 2000 a 7000
Blastos.....:	0,0%	0/mm³ 0 0
Promielocitos.....:	0,0%	0/mm³ 0 0
Mielocitos.....:	0,0%	0/mm³ 0 0
Metamielocitos.....:	0,0%	0/mm³ 0 0
Bastões.....:	0,0%	0/mm³ 0 a 6 0 a 600
Segmentados.....:	55,7%	5.470/mm³ 50 a 70 2000 a 7000
Eosinófilos.....:	1,7%	167/mm³ 2 a 4 80 a 600
Basófilos.....:	0,4%	39/mm³ 0 a 2 0 a 200
Linfócitos típicos.....:	34,3%	3.368/mm³ 25 a 35 1000 a 3500
Linfócitos atípicos.....:	0,0%	0/mm³ 0 0
Monócitos.....:	7,9%	776/mm³ 2 a 10 400 a 1000

Plaquetas

Plaquetas.....:	331.000/mm³	150.000 a 450.000/mm ³
VPM.....:	9,5/fl	6,7 a 10,0fl
Plaquetócrito.....:	0,320%	0,10 a 0,50%
PDW.....:	9,8	15,0 a 17,9%



Assinado Digitalmente


Suzane Naiara dos Santos Duarte
Biomédica
CRBM - 25964

A interpretação de qualquer teste com finalidade diagnóstica ou prognóstica depende de avaliação conjunta dos dados clínicos e da história médica do paciente.

Responsável Técnico: Bruno Bini Napoleão - CRBM 2121

Endereço: Av. General Vale,350, Bandeirantes.
Telefone:65-99295 3662
CNPJ: 08.555.142



Nome: ADEMAR DOS SANTOS

Data Nasc.: 15/05/1968

Médico: HISMET

CRM: 175069-MT

Data: 01/09/2025

Protocolo: 976514

Exame: RX COLUNA LOMBO-SACRA - 3 INCIDENCIAS

Senha: 106973

RAIO-X COLUNA LOMBO-SACRA

Exame radiográfico evidenciou:

Textura óssea normal.

Alterações degenerativas com osteófitos nas margens de corpos vertebrais.

Redução dos espaços discais.

rbe

Dr. Raul Bernardo Paniagua Eljach
CRM-MT 8230 RQE N° 4157
Título de Especialista em Radiologia
e Diagnóstico por Imagem.

Para sua maior comodidade, acesse seu exame pelo site www.ceico.com.br com o **Protocolo** e **Senha** disponíveis no cabeçalho do laudo.

Responsável Técnico: Dr. Raul Bernardo P. Eljach CRM 8230-MT
Inscrição Pessoa Jurídica CRM 437-MT

1/1



Nome: ADEMAR DOS SANTOS
Médico: HISMET
Data: 01/09/2025
Exame: RX TORAX - 1 INCIDENCIA

Data Nasc.: 15/05/1968
CRM: 175069-MT
Protocolo: 976514
Senha: 106973

RAIO-X TÓRAX

Exame radiográfico evidenciou:

Arcabouço ósseo íntegro.

Campos pulmonares bem expandidos com transparência e vascularidade conservada.

Seios costo-frênicos livres.

Área cardíaca normal.

ID: Tórax radiologicamente normal.

rbe

Dr. Raul Bernardo Paniagua Eljach
CRM-MT 8230 RQE N° 4157
Título de Especialista em Radiologia
e Diagnóstico por Imagem.

Para sua maior comodidade, acesse seu exame pelo site www.ceico.com.br com o **Protocolo** e **Senha** disponíveis no cabeçalho do laudo.

Responsável Técnico: Dr. Raul Bernardo P. Eljach CRM 8230-MT
Inscrição Pessoa Jurídica CRM 437-MT

1/1