



## ATESTADO DE ACUIDADE VISUAL

CNPJ : 37457942000103 Fantasia : TRAEI TRANSFORMADORES ELETRICOS  
Razão Social : TRAEI TRANSFORMADORES ELETRICOS LTDA  
Endereço : RUA N N.º 244 Complemento : QUADRA 17  
Cidade / UF : CUIABÁ / MT CEP : 78098400

### Funcionário

Nome : Jose Xavier da Silva Junior Setor: MEDIA FORCA - SOLDA - MEDIA FORCA  
CPF : 07274587447 Cargo: SOLDADOR I  
RG : / Nascimento: 30/05/1986

### Ficha de Acuidade Visual

#### Longe

Método de avaliação : Escala Optométrica de Snellen

##### SEM CORREÇÃO

OD: 20/10

OE: 20/10

##### COM CORREÇÃO

OD: /

OE: /

#### Perto

Método de avaliação : Tabela de Jaeger

CORREÇÃO : NÃO

RESULTADO OLHO DIREITO : J2

RESULTADO OLHO ESQUERDO : J2

### Teste Cromático

Visão Cromatica: NORMAL

Usa lente/óculos: Não

Cuiabá 2 de setembro de 2025

Resultado: NORMAL

Drª Gabriela Nonato Dias  
Médica  
CRM-MT 16075

Drª. Gabriela Nonato Dias  
CRM-MT 16075  
NIS 271.18441.67-3

Autenticação Assinatura :A88CF033BA957B46D02B8A916A0816A7  
Para validar a assinatura : <https://sistema.hismet.com.br/validacao.php>

# Exame n.º :763670

CPF :072.745.874-47  
CNPJ :37.457.942/0001-03  
Nascimento :30/05/1986  
Motivo :Demissional  
Repouso :14h  
Data do Exame : 02/09/2025

Paciente :JOSE XAVIER DA SILVA JUNIOR  
Razão :TRAEL TRANSFORMADORES ELETRICOS LTDA  
Idade : 39 anos  
Setor :MEDIA FORCA - SOLDA - MEDIA FORCA  
Função :SOLDADOR I

RG :/

## Audiometria

### Orelha Direita



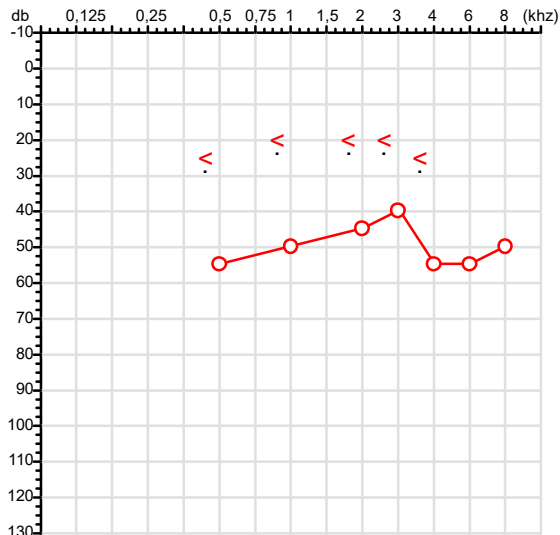

### Aérea

| Khz   | 0,25 | 0,5 | 1  | 2  | 3  | 4  | 6  | 8  |
|-------|------|-----|----|----|----|----|----|----|
| OD db | NDG  | 55  | 50 | 45 | 40 | 55 | 55 | 50 |

### Ossea

| Khz   | 0,25 | 0,5 | 1  | 2  | 3  | 4  | 6   |
|-------|------|-----|----|----|----|----|-----|
| OD db | NDG  | 25  | 20 | 20 | 20 | 25 | NDG |

### Médias Tritonais

| Khz   | 0,5 | 1  | 2  | =  | 3  | 4  | 6  | =  |
|-------|-----|----|----|----|----|----|----|----|
| OD db | 55  | 50 | 45 | 50 | 40 | 55 | 55 | 50 |

### Laudo Clínico OD

Perda auditiva mista de grau moderado

Classificações: tipo de perda auditiva (Silman e Silvermam - 1997), grau de perda auditiva média 500khz, 1000khz e 2000khz (Lloyd e Kaplan - 1978) e configuração audiométrica (Silman e Silverman - 1997 - adaptada de Carhart, 1945 e Lloyd e Kaplan, 1978)

### Orelha Esquerda



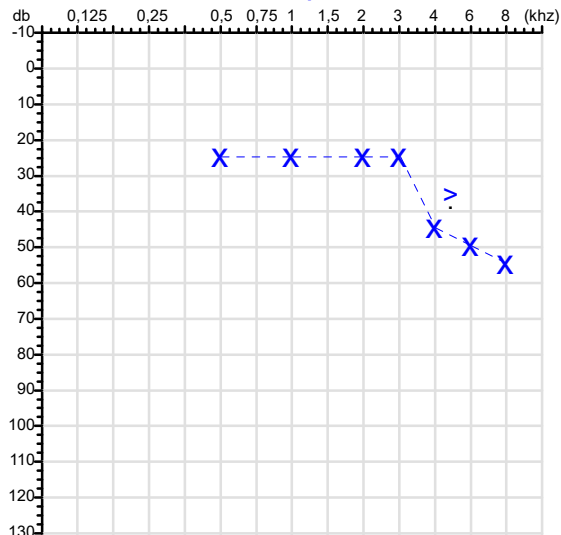

| Khz   | 0,25 | 0,5 | 1  | 2  | 3  | 4  | 6  | 8  |
|-------|------|-----|----|----|----|----|----|----|
| OE db | NDG  | 25  | 25 | 25 | 25 | 45 | 50 | 55 |

| Khz   | 0,25 | 0,5 | 1   | 2   | 3   | 4  | 6   |
|-------|------|-----|-----|-----|-----|----|-----|
| OE db | NDG  | NDG | NDG | NDG | NDG | 35 | NDG |

| Khz   | 0,5 | 1  | 2  | =  | 3  | 4  | 6  | =  |
|-------|-----|----|----|----|----|----|----|----|
| OE db | 25  | 25 | 25 | 25 | 25 | 45 | 50 | 40 |

### Laudo Clínico OE

Alteração auditiva neurosensorial com configuração descendente acentuada

Classificações: tipo de perda auditiva (Silman e Silvermam - 1997), grau de perda auditiva média 500khz, 1000khz e 2000khz (Lloyd e Kaplan - 1978) e configuração audiométrica (Silman e Silverman - 1997 - adaptada de Carhart, 1945 e Lloyd e Kaplan, 1978)

*Emanuel Sempio*  
Fonoaudiólogo  
Audiologia Clínica e Ocupacional  
CRFa 5-5297-8

Emanuel Sempio  
Fonoaudiólogo  
CRFa 5 - 5297 - 8

Assinatura eletrônica :5198E91EF35E1074905CF68E4989E473

Para validar a assinatura : <https://sistema.hismet.com.br/validacao.php>

*Jose Xavier da Silva Junior*

\*\* Assinado por biometria \*\*

Modelo do Audiometro :AVS500 - VIBRASOM

Última Aferição :12/08/2025



|                            |                                                            |                                                     |                     |
|----------------------------|------------------------------------------------------------|-----------------------------------------------------|---------------------|
| Cod.:<br>547662            | Paciente:<br><b>Jose Xavier da Silva Junior</b>            | Sexo:<br>Masculino                                  | Idade:<br>39 (A)    |
| Atendido em:<br>02/09/2025 | Profissional Solicitante:<br>Dr.(a) Rafael Correa da Costa | Cadastro de Pessoas<br>Físicas:<br>CPF: 07274587447 | Convênio:<br>Hismet |

**CHUMBO - URINA****1,7 ug/L**

Método: ESPECTROMETRIA DE MASSAS COM PLASMA INDUTIVAMENTE ACOPLADO - ICP/MS Material: Urina pré-jornada de trabalho Coletado em: 02/09/2025 Liberado em: 08/09/2025 08:26

## Valores de Referência:

\*A NR-7 não estabelece valores de IBE/EE para início de Jornada.

"Metodologia desenvolvida e validada in house seguindo protocolos de validação nacionais e internacionais."

Nota: \*ATENÇÃO PARA NOVOS VALORES DE REFERÊNCIA A PARTIR DE 02/06/202

Resultado transcrito do Laboratório Diagnósticos do Brasil.

## Histórico de Resultados

**1,0 ug/L**

26/01/2024

**1,7 ug/L**

05/05/2025

Dra. Julia Cristina da Silva  
Biomédica  
CRBM - 24963

A interpretação de qualquer teste com finalidade diagnóstica ou prognóstica depende de avaliação conjunta dos dados clínicos e da história médica do paciente.

Responsável Técnico: Bruno Bini Napoleão - CREM 2121

Endereço: Av. General Vale, 350, Bandeirantes.

Telefone: 65-99295 3662

CNES: 3055612

|             |                             |        |            |        |             |           |         |      |                         |       |             |       |
|-------------|-----------------------------|--------|------------|--------|-------------|-----------|---------|------|-------------------------|-------|-------------|-------|
| Nome        | Jose Xavier da Silva Junior |        | ID1        | 763670 | Sexo        | Masculino | Idade   | 39,2 | Peso (kg)               | 77,00 | Altura (cm) | 189,0 |
| Agrupamento | --                          | D.O.B. | 30/05/1986 | --     | BMI (kg/m2) | 21,6      | Fumante | Não  | Anos de Tabag...        | --    | Cig/Dia     | --    |
| Técnico     | --                          | Médico | --         | --     | Classe 2    | --        | Etnia   | --   | Outros/Não Especificado |       |             |       |

|                          |  |                               |                  |                  |
|--------------------------|--|-------------------------------|------------------|------------------|
| CAPACIDADE VITAL FORÇADA |  | Imprimir Resultado dos testes | Definir previsão | Posição do Teste |
|                          |  | 07:52                         | GLI              | SENTADO          |

|             |   | Meas. | Pred | % Pred | z score                |
|-------------|---|-------|------|--------|------------------------|
| FVC         | L | 4,18  | 5,62 | 74     | <div><div></div></div> |
| FEV1        | L | 4,12  | 4,53 | 91     | <div><div></div></div> |
| FEV1/FVC%   | % | 98,6  | 81,0 | 122    | <div><div></div></div> |
| FEV1/Vcmax% | % | 98,6  | 81,0 | 122    | <div><div></div></div> |



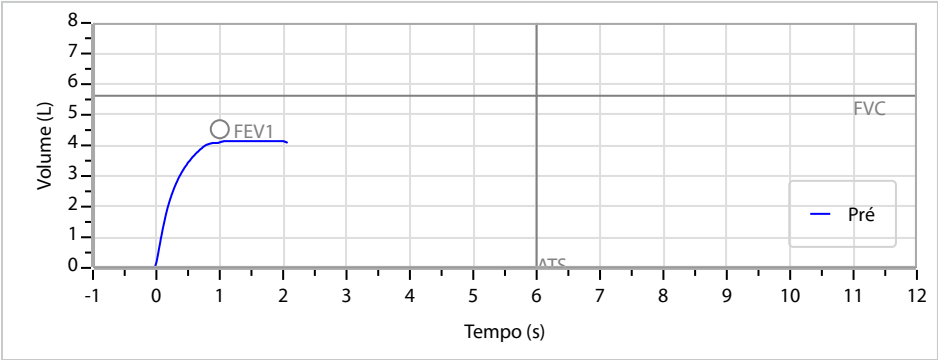

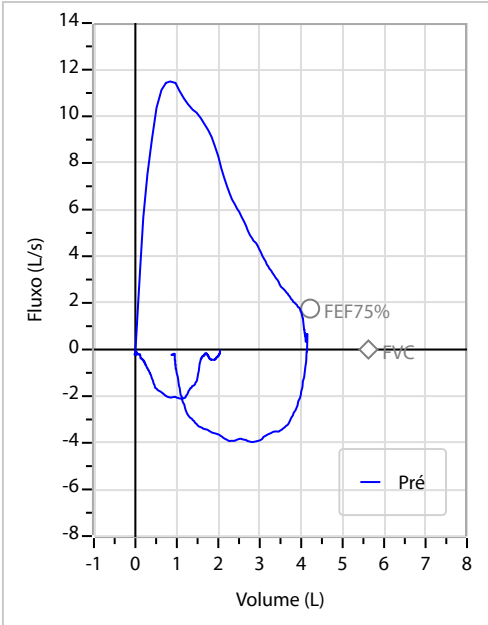

**Interpretação**  
O indivíduo tem uma relação FEV1/FVC% de 98,6% que está dentro do limite normal e um valor FVC de 4,18 L que está abaixo de LLN. Os resultados do teste indicam uma POSSÍVEL RESTRIÇÃO.

Assinatura: \_\_\_\_\_

|                            |                                                            |                                                  |                     |
|----------------------------|------------------------------------------------------------|--------------------------------------------------|---------------------|
| Cod.:<br>547662            | Paciente:<br><b>Jose Xavier da Silva Junior</b>            | Sexo:<br>Masculino                               | Idade:<br>39 (A)    |
| Atendido em:<br>02/09/2025 | Profissional Solicitante:<br>Dr.(a) Rafael Correa da Costa | Cadastro de Pessoas Físicas:<br>CPF: 07274587447 | Convênio:<br>Hismet |

## HEMOGRAMA

Método: Automação XNL550 Material: PLASMA EDTA Coletado em: 02/09/2025 Liberado em: 02/09/2025 11:55

### Eritrograma

Valores de Referência

|                                             |             |                             |
|---------------------------------------------|-------------|-----------------------------|
| Hemácias em milhões/ mm <sup>3</sup> .....: | <b>4,69</b> | 4,30 a 5,70/mm <sup>3</sup> |
| Hemoglobina em g/dL.....:                   | <b>13,5</b> | 13,5 a 17,5g/dL             |
| Hematócrito em %.....:                      | <b>40,7</b> | 39,0 a 50,0%                |
| Vol. Glob. Média em fl.....:                | <b>86,8</b> | 80,0 a 95,0fl               |
| Hem. Glob. Média em pg.....:                | <b>28,8</b> | 26,0 a 34,0pg               |
| C.H. Glob. Média em g/dL.....:              | <b>33,2</b> | 31,0 a 36,0g/dL             |
| RDW.....:                                   | <b>11,6</b> | 11,0 a 15,0%                |

### Leucograma

|                           |                             |                                                 |
|---------------------------|-----------------------------|-------------------------------------------------|
| Leucócitos.....:          | <b>4.860/mm<sup>3</sup></b> | 3.500 a 10.000/mm <sup>3</sup>                  |
| Neutrófilos.....:         | <b>60,9%</b>                | <b>2.960/mm<sup>3</sup></b> 50 a 70 2000 a 7000 |
| Blastos.....:             | <b>0,0%</b>                 | <b>0/mm<sup>3</sup></b> 0 0                     |
| Promielocitos.....:       | <b>0,0%</b>                 | <b>0/mm<sup>3</sup></b> 0 0                     |
| Mielocitos.....:          | <b>0,0%</b>                 | <b>0/mm<sup>3</sup></b> 0 0                     |
| Metamielocitos.....:      | <b>0,0%</b>                 | <b>0/mm<sup>3</sup></b> 0 0                     |
| Bastões.....:             | <b>0,0%</b>                 | <b>0/mm<sup>3</sup></b> 0 a 6 0 a 600           |
| Segmentados.....:         | <b>60,9%</b>                | <b>2.960/mm<sup>3</sup></b> 50 a 70 2000 a 7000 |
| Eosinófilos.....:         | <b>9,3%</b>                 | <b>452/mm<sup>3</sup></b> 2 a 4 80 a 600        |
| Basófilos.....:           | <b>1,4%</b>                 | <b>68/mm<sup>3</sup></b> 0 a 2 0 a 200          |
| Linfócitos típicos.....:  | <b>22,2%</b>                | <b>1.079/mm<sup>3</sup></b> 25 a 35 1000 a 3500 |
| Linfócitos atípicos.....: | <b>0,0%</b>                 | <b>0/mm<sup>3</sup></b> 0 0                     |
| Monócitos.....:           | <b>6,2%</b>                 | <b>301/mm<sup>3</sup></b> 2 a 10 400 a 1000     |

### Plaquetas

|                     |                               |                                   |
|---------------------|-------------------------------|-----------------------------------|
| Plaquetas.....:     | <b>214.000/mm<sup>3</sup></b> | 150.000 a 450.000/mm <sup>3</sup> |
| VPM.....:           | <b>9,9/fl</b>                 | 6,7 a 10,0fL                      |
| Plaquetócrito.....: | <b>0,210%</b>                 | 0,10 a 0,50%                      |
| PDW.....:           | <b>10,9</b>                   | 15,0 a 17,9%                      |



Assinado Digitalmente

  
**Leticia Rodrigues Souza**  
Biomédica  
CRBM 25498

A interpretação de qualquer teste com finalidade diagnóstica ou prognóstica depende de avaliação conjunta dos dados clínicos e da história médica do paciente.

Responsável Técnico: Bruno Bini Napoleão - CRBM 2121

Endereço: Av. General Vale,350, Bandeirantes.  
Telefone:65-99295 3662  
CNPJ: 08.555.542

Protocolo:25090208395647

Data:02/09/2025

Paciente:JOSE XAVIER DA SILVA JUNIOR

Nasc.:30/05/1986 RG :-

CPF:07274587447

Exame :RX COLUNA LOMBO SACRA AP / PERFIL

### **Resultado**

CORPOS VERTEBRAIS VISUALIZADOS COM MORFOLOGIA E TEXTURA HABITUAIS.  
APÓFISES ESPINHOSAS, TRANSVERSAS E PEDÍCULOS SEM ANORMALIDADES.  
ESPAÇOS DISCAIS DENTRO DOS LIMITES DA NORMALIDADE.  
AUSÊNCIA DE ASSIMETRIAS EVIDENTES OU ESCOLIOSE DA COLUNA.  
LINHA DE PESO PROJETADO ANTERIOR A BASE DO SACRO.  
FOI CONSIDERADO ARCOS COSTAIS HIPOPLÁSICOS EM T12.  
MEGAPOFISE TRANSVERSA BILATERAL DE L5 ARTICULADA COM O SACRO.



---

Dr. Leandro M. Colmanetti

Médico Radiologista CRM 5995 MT RQE 4585 MT

v1.0 Chave:<http://sistema.imaggi.com.br/validar.php?chave=847068583825208015876597185294>



Protocolo : 25090209010847

Data : 02/09/2025

Paciente : JOSE XAVIER DA SILVA JUNIOR

Nasc. : 30/05/1986 RG : -

CPF : 07274587447

Exame : RX TORAX PA

### **Resultado**

OSSOS COM MORFOLOGIA E TEXTURA NORMAIS.  
MEDIASTINO CENTRADO E SEM MASSAS VISÍVEIS NA SUA TOPOGRAFIA.  
HILOS E TRAMA VASCULAR PULMONAR DE ASPECTO HABITUAL.  
CAMPOS PLEUROPULMONARES COM TRANSPARÊNCIA SATISFATÓRIA.  
CÚPULAS DIAFRAGMÁTICAS DE CONTORNOS NÍTIDOS E SEIOS COSTOFRÊNICOS LIVRES.  
ÁREA CARDÍACA NOS LIMITES DA NORMALIDADE.



---

Dr. Leandro M. Colmanetti

Médico Radiologista CRM 5995 MT RQE 4585 MT

v1.0 Chave: <http://sistema.imaggi.com.br/validar.php?chave=436672267410133280364570347111>

