

Exame n.º :763752

CPF :032.855.251-85
CNPJ :18.732.144/0001-06
Nascimento :02/12/2003
Motivo :Admissional
Repouso :14h
Data do Exame : 02/09/2025

Paciente :VINICIUS MONTEIRO DE ALMEIDA
Razão :NERI QUELLA DA SILVA
Idade : 21 anos
Setor :BORRACHARIA
Função :BORRACHEIRO

RG :/

Audiometria

Orelha Direita



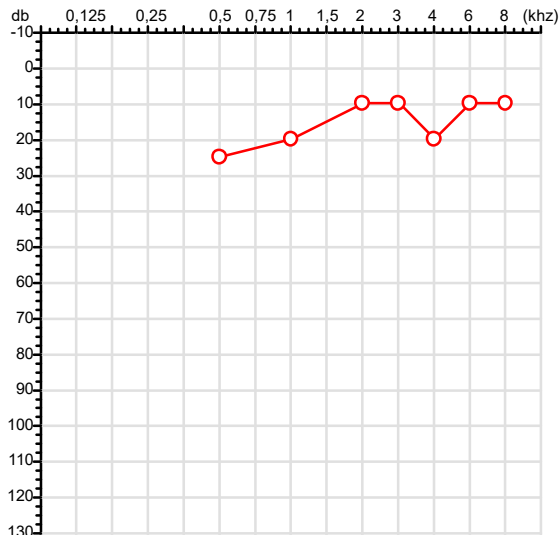

Aérea

Khz	0,25	0,5	1	2	3	4	6	8
OD db	NDG	25	20	10	10	20	10	10

Ossea

Khz	0,25	0,5	1	2	3	4	6
OD db	NDG	NDG	NDG	NDG	NDG	NDG	NDG

Médias Tritonais

Khz	0,5	1	2	=	3	4	6	=
OD db	25	20	10	18	10	20	10	13

Laudo Clínico OD

Audição normal

Classificações: tipo de perda auditiva (Silman e Silvermam - 1997), grau de perda auditiva média 500khz, 1000khz e 2000khz (Lloyd e Kaplan - 1978) e configuração audiométrica (Silman e Silverman - 1997 - adaptada de Carhart, 1945 e Lloyd e Kaplan, 1978)

Orelha Esquerda



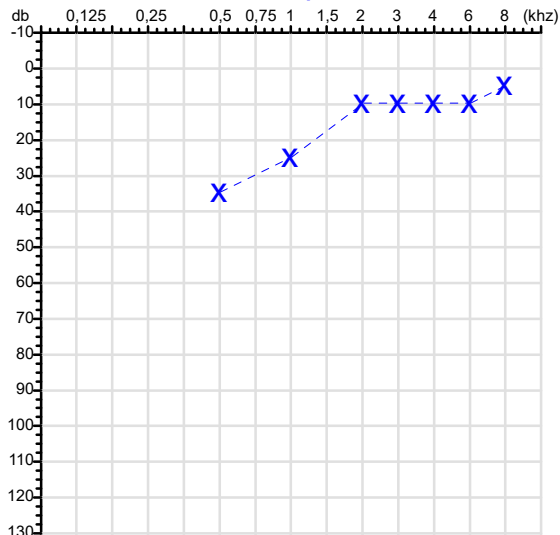

Khz	0,25	0,5	1	2	3	4	6	8
OE db	NDG	35	25	10	10	10	10	5

Khz	0,25	0,5	1	2	3	4	6
OE db	NDG	NDG	NDG	NDG	NDG	NDG	NDG

Khz	0,5	1	2	=	3	4	6	=
OE db	35	25	10	23	10	10	10	10

Laudo Clínico OE

Alteração auditiva

Classificações: tipo de perda auditiva (Silman e Silvermam - 1997), grau de perda auditiva média 500khz, 1000khz e 2000khz (Lloyd e Kaplan - 1978) e configuração audiométrica (Silman e Silverman - 1997 - adaptada de Carhart, 1945 e Lloyd e Kaplan, 1978)

Dra. Carolina Vieira Ormonde
Médica
CRM-MT 13330

Assinatura eletrônica :19093A3AFE5B04518C3B06544D90F0BE
Para validar a assinatura : <https://sistema.hismet.com.br/validacao.php>

Vinicius Monteiro de Almeida

** Assinado por biometria **

Modelo do Audiometro :AVS500 - VIBRASOM
Última Aferição :12/08/2025



Nome: VINICIUS MONTEIRO DE ALMEIDA

Data Nasc.: 02/12/2003

Médico: HISMET

CRM: 175069-MT

Data: 02/09/2025

Protocolo: 976975

Exame: RX COLUNA LOMBO-SACRA - 3 INCIDENCIAS

Senha: 20458

RAIO-X COLUNA LOMBO-SACRA

Exame radiográfico evidenciou:

Acentuação da lordose lombar.

Textura óssea normal.

Corpos vertebrais íntegros e alinhados.

Espaços discais conservados.

rbe

Dr. Raul Bernardo Paniagua Eljach

CRM-MT 8230 RQE N° 4157

**Título de Especialista em Radiologia
e Diagnóstico por Imagem.**

Para sua maior comodidade, acesse seu exame pelo site www.ceico.com.br com o **Protocolo** e **Senha** disponíveis no cabeçalho do laudo.

Responsável Técnico: Dr. Raul Bernardo P. Eljach CRM 8230-MT
Inscrição Pessoa Jurídica CRM 437-MT

1/1