



ATESTADO DE ACUIDADE VISUAL

CNPJ : 37457942000103 Fantasia : TRAEI TRANSFORMADORES ELETRICOS
Razão Social : TRAEI TRANSFORMADORES ELETRICOS LTDA
Endereço : RUA N N.º 244 Complemento : QUADRA 17
Cidade / UF : CUIABÁ / MT CEP : 78098400

Funcionário

Nome : Marcos Aurelio de Oliveira Setor: FORCA - BOBINAGEM BT - FORCA
CPF : 84136847149 Cargo: AUXILIAR DE PRODUCAO
RG : / Nascimento: 27/08/1977

Ficha de Acuidade Visual

Longe

Método de avaliação : Escala Optométrica de Snellen

SEM CORREÇÃO

OD: 20/10

OE: 20/10

COM CORREÇÃO

OD: /

OE: /

Perto

Método de avaliação : Tabela de Jaeger

CORREÇÃO : NÃO

RESULTADO OLHO DIREITO : J1

RESULTADO OLHO ESQUERDO : J1

Teste Cromático

Visão Cromatica: NORMAL

Usa lente/óculos: Não

Resultado: NORMAL

Cuiabá 2 de setembro de 2025

Dr. João Batista de Almeida
Médico
CRM-MT 15709

Dr. João Batista de Almeida Junior

CRM-MT 15709

Autenticação Assinatura :DFDC4E9A7B67F7BED8223EED582D8C9D
Para validar a assinatura : <https://sistema.hismet.com.br/validacao.php>

Exame n.º :763904

CPF :841.368.471-49
CNPJ :37.457.942/0001-03
Nascimento :27/08/1977
Motivo :Demissional
Repouso :14h
Data do Exame : 02/09/2025

Paciente :MARCOS AURELIO DE OLIVEIRA
Razão :TRAEEL TRANSFORMADORES ELETRICOS LTDA
Idade : 48 anos
Setor :FORCA - BOBINAGEM BT - FORCA
Função :AUXILIAR DE PRODUCAO

RG :/

Audiometria

Orelha Direita



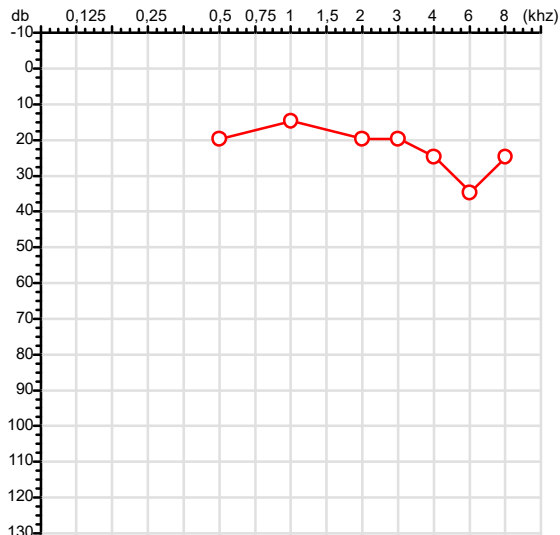

Aérea

Khaz	0,25	0,5	1	2	3	4	6	8
OD db	NDG	20	15	20	20	25	35	25

Ossea

Khaz	0,25	0,5	1	2	3	4	6
OD db	NDG	NDG	NDG	NDG	NDG	NDG	NDG

Médias Tritonais

Khaz	0,5	1	2	=	3	4	6	=
OD db	20	15	20	18	20	25	35	27

Laudo Clínico OD

Alteração auditiva com configuração em entalhe

Classificações: tipo de perda auditiva (Silman e Silvermam - 1997), grau de perda auditiva média 500khz, 1000khz e 2000khz (Lloyd e Kaplan - 1978) e configuração audiométrica (Silman e Silverman - 1997 - adaptada de Carhart, 1945 e Lloyd e Kaplan, 1978)

Orelha Esquerda



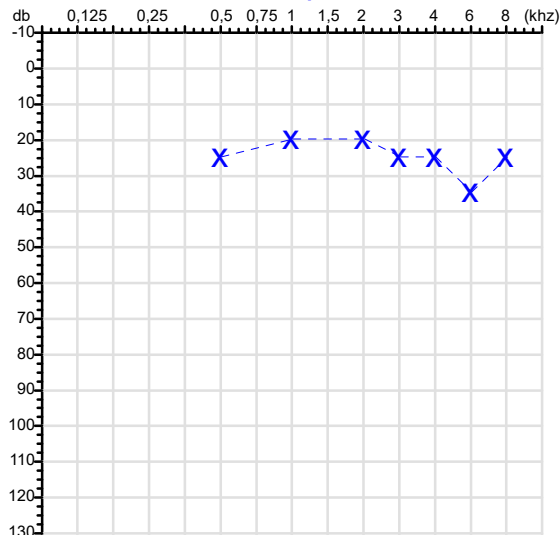

Khaz	0,25	0,5	1	2	3	4	6	8
OE db	NDG	25	20	20	25	25	35	25

Khaz	0,25	0,5	1	2	3	4	6
OE db	NDG	NDG	NDG	NDG	NDG	NDG	NDG

Khaz	0,5	1	2	=	3	4	6	=
OE db	25	20	20	22	25	25	35	28

Laudo Clínico OE

Alteração auditiva com configuração em entalhe

Classificações: tipo de perda auditiva (Silman e Silvermam - 1997), grau de perda auditiva média 500khz, 1000khz e 2000khz (Lloyd e Kaplan - 1978) e configuração audiométrica (Silman e Silverman - 1997 - adaptada de Carhart, 1945 e Lloyd e Kaplan, 1978)

Emanuel Sempio
Fonoaudiólogo
Audiologia Clínica e Ocupacional
CRFa 5-5297-8

Emanuel Sempio
Fonoaudiólogo
CRFa 5 - 5297 - 8

Assinatura eletrônica :522FA2E729F285357C56B8DF30A18F92

Para validar a assinatura : <https://sistema.hismet.com.br/validacao.php>

Marcos Aurelio de Oliveira

** Assinado por biometria **

Modelo do Audiometro :AVS500 - VIBRASOM

Última Aferição :12/08/2025

HISMET - MEDICINA DO TRABALHO
AV. GENERAL MELLO, 227. POÇÃO. CUIABÁ MT
Tel. (65)3321-7051

ID: 763904
Primeiro Nome: Marcos Aurelio de OI
Sobrenome:
Data: 02/09/2025

Data de nascimento: 27/08/1977
Sexo : Macho
Peso (kg): 113.0
Altura (cm): 176.0



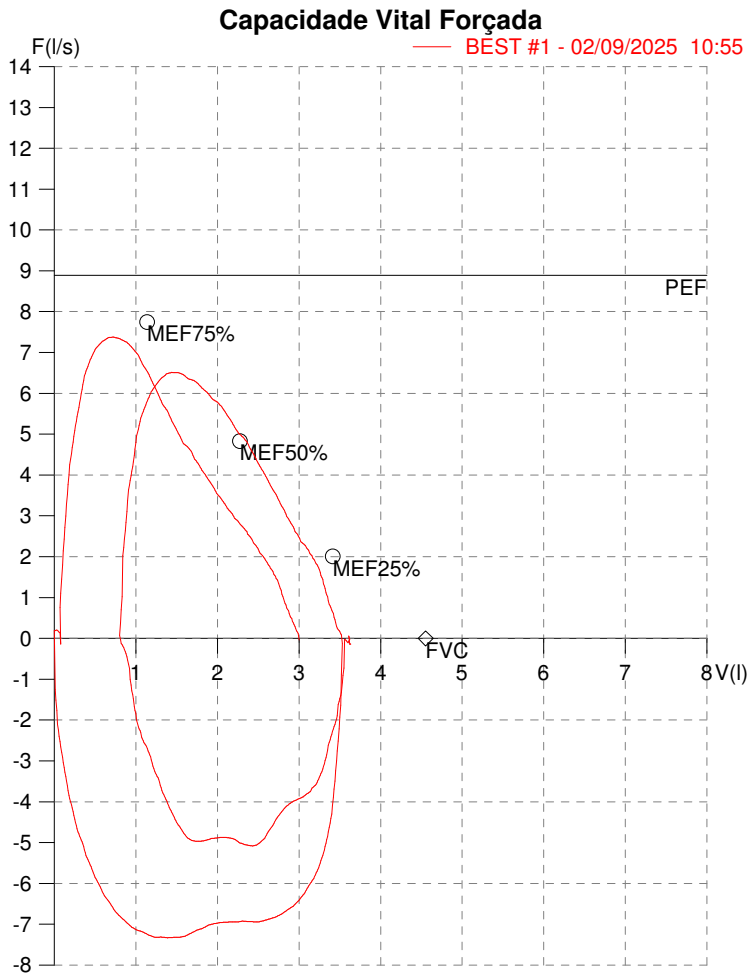

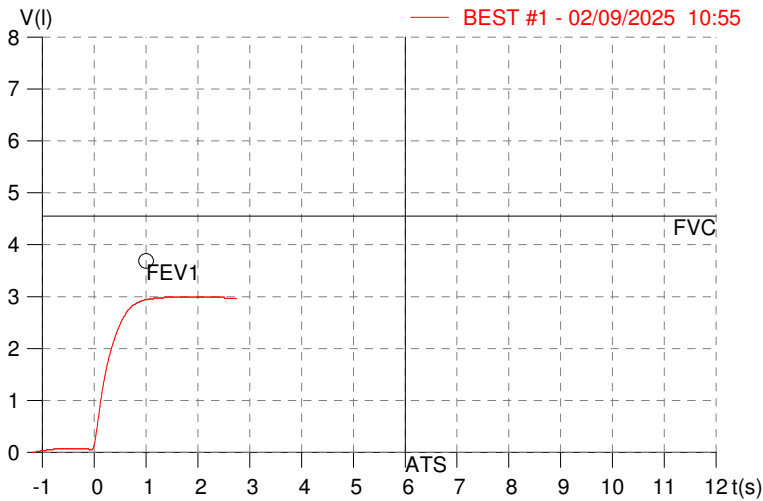

Parâmetro	UM	Descrição	Prev.	BEST#1	% Prev.
Best FVC	l(btps)	Melhor Capacidade Vital Forçada	4.55	3.01	66.1
FVC	l(btps)	Capacidade Vital Forçada	4.55	3.01	66.1
FEV1	l(btps)	Volume Exp Forçada em 1 seg	3.69	2.96	80.2
PEF	l/sec	Pico de Fluxo expiratório	8.89	7.38	82.9
FEV1/FVC% %		FEV1 em % da FVC	78.6	98.3	125.1
FEF25-75% l/sec		Fluxo expiratório médio forçado	4.05	4.72	116.5
MEF75% l/sec		Fluxo Exp Máx @ 25% FVC	7.75	7.34	94.7
MEF50% l/sec		Fluxo Exp Máx @ 50% FVC	4.83	4.95	102.4
MEF25% l/sec		Fluxo Exp Máx @ 75% FVC	2.01	2.90	144.3
FET100% sec		Tempo de Expiração forçada		1.6	
PEFr l/min		Pico de Fluxo expiratório (l/min)	533.5	442.5	82.9

Diagnóstico:
Anormalidade moderado
Impresso 02/09/2025

Protocolo:250902142128

Data:02/09/2025

Paciente:Marcos Aurelio de Oliveira

Nasc.:27/08/1977 RG :-

CPF:84136847149

Exame :RX COLUNA LOMBO SACRA AP / PERFIL

Resultado

CORPOS VERTEBRAIS VISUALIZADOS COM MORFOLOGIA E TEXTURA HABITUAIS.
APÓFISES ESPINHOSAS, TRANSVERSAS E PEDÍCULOS SEM ANORMALIDADES.
TRANSIÇÃO LOMBOSSACRA DE ASPECTO NORMAL.
ESPAÇOS DISCAIS DENTRO DOS LIMITES DA NORMALIDADE.
AUSÊNCIA DE ASSIMETRIAS EVIDENTES OU ESCOLIOSE DA COLUNA.
OSTEOFITOS MARGINAIS INCIPIENTES EM CORPOS VERTEBRAIS.
LINHA DE PESO PROJETADO ANTERIOR A BASE DO SACRO.
ALTERAÇÕES DEGENERATIVAS DAS INTERAPOFISÁRIAS EM L5-S1.



Dr. Leandro M. Colmanetti

Médico Radiologista CRM 5995 MT RQE 4585 MT

v1.0 Chave:<http://sistema.imaggi.com.br/validar.php?chave=215503078758184069977560247530>



Protocolo :2509021428129

Data:02/09/2025

Paciente:Marcos Aurelio de Oliveira

Nasc.:27/08/1977 RG :-

CPF:84136847149

Exame :RX TORAX PA

Resultado

OSSOS COM MORFOLOGIA E TEXTURA NORMAIS.
MEDIASTINO CENTRADO E SEM MASSAS VISÍVEIS NA SUA TOPOGRAFIA.
HILOS E TRAMA VASCULAR PULMONAR DE ASPECTO HABITUAL.
CAMPOS PLEUROPULMONARES COM TRANSPARÊNCIA SATISFATÓRIA.
CÚPULAS DIAFRAGMÁTICAS DE CONTORNOS NÍTIDOS E SEIOS COSTOFRÊNICOS LIVRES.
ÁREA CARDÍACA NOS LIMITES DA NORMALIDADE.



Dr. Leandro M. Colmanetti

Médico Radiologista CRM 5995 MT RQE 4585 MT

v1.0 Chave:<http://sistema.imaggi.com.br/validar.php?chave=476906060702316528380288554827>

