

Exame n.º :763917

CPF :010.167.391-41
CNPJ :42.434.966/0001-87
Nascimento :08/05/1985
Motivo :Demissional
Repouso :14h
Data do Exame : 02/09/2025

Paciente :Vanderlei Luis de Oliveira
Razão :D L RODRIGUES LTDA
Idade : 40 anos
Setor :GERAL
Função :MECÂNICO

RG :16350278/Sjspm

Audiometria

Orelha Direita



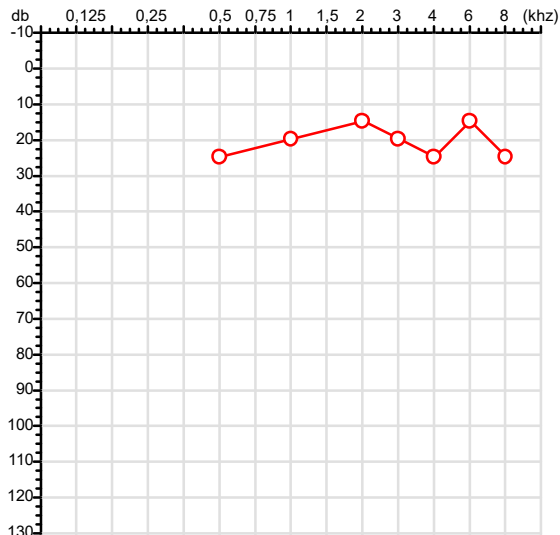

Aérea

Khaz	0,25	0,5	1	2	3	4	6	8
OD db	NDG	25	20	15	20	25	15	25

Ossea

Khaz	0,25	0,5	1	2	3	4	6
OD db	NDG	NDG	NDG	NDG	NDG	NDG	NDG

Médias Tritonais

Khaz	0,5	1	2	=	3	4	6	=
OD db	25	20	15	20	20	25	15	20

Laudo Clínico OD

Audição normal

Classificações: tipo de perda auditiva (Silman e Silvermam - 1997), grau de perda auditiva média 500khz, 1000khz e 2000khz (Lloyd e Kaplan - 1978) e configuração audiométrica (Silman e Silverman - 1997 - adaptada de Carhart, 1945 e Lloyd e Kaplan, 1978)

Orelha Esquerda



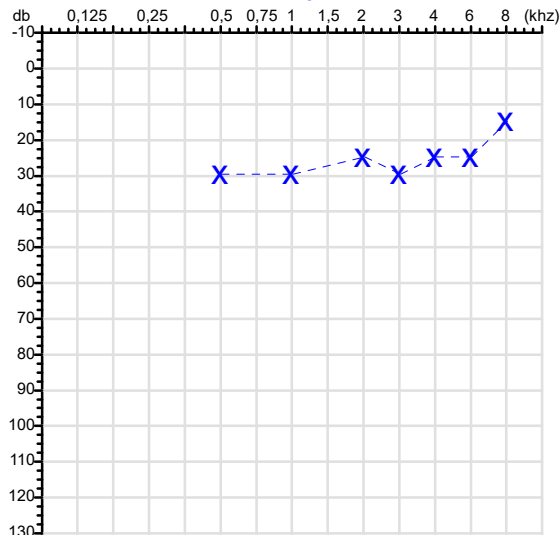

Khaz	0,25	0,5	1	2	3	4	6	8
OE db	NDG	30	30	25	30	25	25	15

Khaz	0,25	0,5	1	2	3	4	6
OE db	NDG	NDG	NDG	NDG	NDG	NDG	NDG

Khaz	0,5	1	2	=	3	4	6	=
OE db	30	30	25	28	30	25	25	27

Laudo Clínico OE

Perda auditiva de grau leve com configuração ascendente

Classificações: tipo de perda auditiva (Silman e Silvermam - 1997), grau de perda auditiva média 500khz, 1000khz e 2000khz (Lloyd e Kaplan - 1978) e configuração audiométrica (Silman e Silverman - 1997 - adaptada de Carhart, 1945 e Lloyd e Kaplan, 1978)

Dra. Carolina Vieira Ormonde
Médica
CRM-MT 13330

Assinatura eletrônica :519F1976C8DA00046CEF329F15C71E3D

Para validar a assinatura : <https://sistema.hismet.com.br/validacao.php>

Vanderlei Luis de Oliveira

** Assinado por biometria **

Modelo do Audiometro :AS-60 - AUDITEC

Última Aferição :12/08/2025



Nome: VANDERLEI LUIS DE OLIVEIRA

Médico: HISMET

Data: 02/09/2025

Exame: RX TORAX - 1 INCIDENCIA

Data Nasc.: 08/05/1985

CRM: 175069-MT

Protocolo: 977003

Senha: 676492

RAIO-X TÓRAX

Exame radiográfico evidenciou:

Arcabouço ósseo íntegro.

Campos pulmonares bem expandidos com transparência e vascularidade conservada.

Seios costo-frênicos livres.

Área cardíaca normal.

ID: Tórax radiologicamente normal.

rbe

Dr. Raul Bernardo Paniagua Eljach

CRM-MT 8230 RQE N° 4157

**Título de Especialista em Radiologia
e Diagnóstico por Imagem.**

Para sua maior comodidade, acesse seu exame pelo site www.ceico.com.br com o **Protocolo** e **Senha** disponíveis no cabeçalho do laudo.

Responsável Técnico: Dr. Raul Bernardo P. Eljach CRM 8230-MT
Inscrição Pessoa Jurídica CRM 437-MT

1/1



ATESTADO DE ACUIDADE VISUAL

CNPJ : 42434966000187 Fantasia : MECANICA DGL
Razão Social : D L RODRIGUES LTDA
Endereço : RUA SAO EGIDIO (RES C PEREIRA) N.º S/N Complemento : QUADRA32 LOTE 22
Cidade / UF : VÁRZEA GRANDE / MT CEP : 78158183

Funcionário

Nome : Vanderlei Luis de Oliveira Setor: GERAL
CPF : 01016739141 Cargo: MECÂNICO
RG : 16350278 / Sjspm Nascimento: 08/05/1985

Ficha de Acuidade Visual

Longe

Método de avaliação : Escala Optométrica de Snellen

SEM CORREÇÃO

OD: 20/10

OE: 20/10

COM CORREÇÃO

OD: /

OE: /

Perto

Método de avaliação : Tabela de Jaeger

CORREÇÃO : NÃO

RESULTADO OLHO DIREITO : J1

RESULTADO OLHO ESQUERDO : J1

Teste Cromático

Visão Cromatica: NORMAL

Usa lente/óculos: Não

Resultado: NORMAL

Várzea Grande 2 de setembro de 2025

Dra. Carolina Vieira Ormonde
Médica
CRM-MT 13330³

Dra. Carolina Vieira Ormonde
CRM-MT 13330
NIS

Autenticação Assinatura : 34A69438790D4A70AD7D860CC118DADE
Para validar a assinatura : <https://sistema.hismet.com.br/validacao.php>