HISMET - MEDICINA DO TRABALHO
AV. GENERAL MELLO, 227. POÇÃO. CUIABÁ MT
Tel. (65)3321-7051

ID: 764067
Primeiro Nome: ABRAHAN JOSE
Sobrenome: ARAUJO
Data: 03/09/2025

Data de nascimento: 27/08/2004
Sexo: Macho
Peso (kg): 53.0
Altura (cm): 165.0



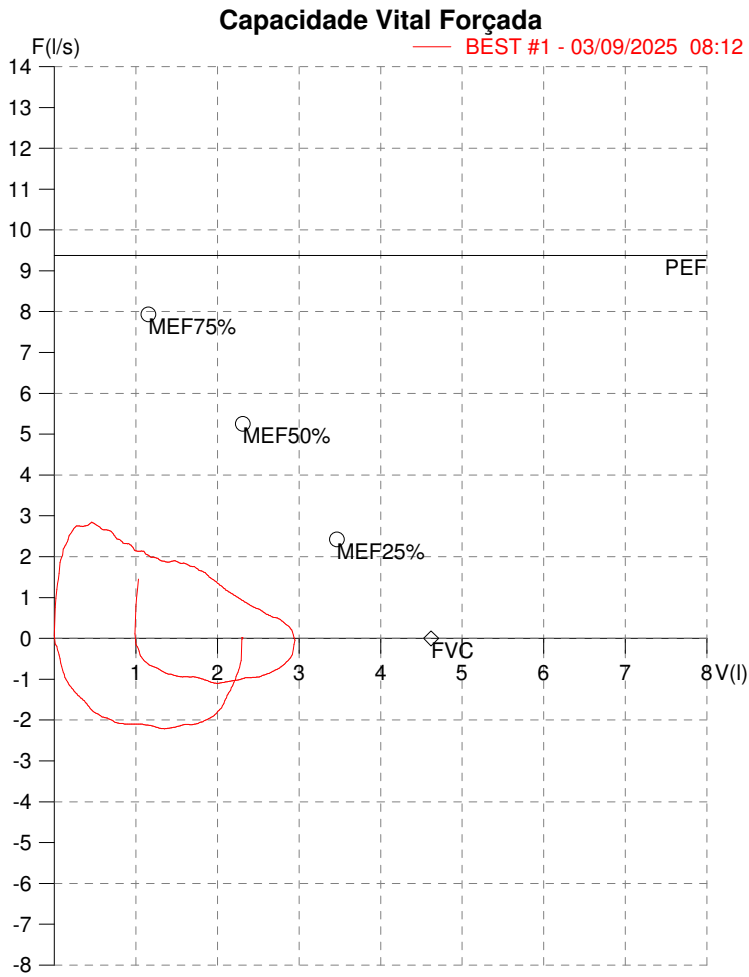

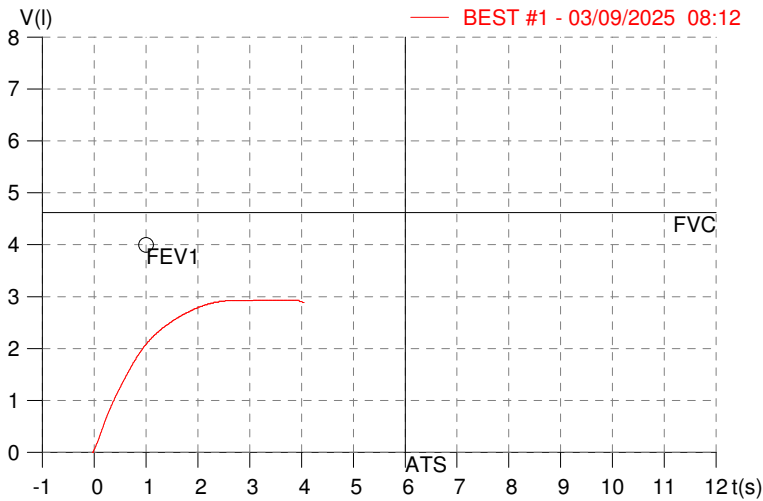

Parâmetro	UM	Descrição	Prev.	BEST#1	% Prev.
Best FVC	l(btps)	Melhor Capacidade Vital Forçada	4.62	2.95	63.9
FVC	l(btps)	Capacidade Vital Forçada	4.62	2.95	63.9
FEV1	l(btps)	Volume Exp Forçada em 1 seg	4.00	2.08	52.1
PEF	l/sec	Pico de Fluxo expiratório	9.38	2.84	30.3
PIF	l/sec	Pico de Fluxo Inspiratório		1.10	
FEV1/FVC%	%	FEV1 em % da FVC	83.4	70.5	84.6
FEF25-75%	l/sec	Fluxo expiratório médio forçado	5.00	1.74	34.9
MEF75%	l/sec	Fluxo Exp Máx @ 25% FVC	7.93	2.54	32.0
MEF50%	l/sec	Fluxo Exp Máx @ 50% FVC	5.25	1.90	36.1
MEF25%	l/sec	Fluxo Exp Máx @ 75% FVC	2.42	1.06	43.8
FET100%	sec	Tempo de Expiração forçada		3.1	
LungAge	years	Idade Pulmonar		82	
PEFr	l/min	Pico de Fluxo expiratório (l/min)	562.7	170.6	30.3

Diagnóstico:
Anormalidade moderado

Impresso 03/09/2025

Protocolo:25090309062447

Data:03/09/2025

Paciente:ABRAHAN JOSE GONZALEZ ARAUJO

Nasc.:27/08/2004 RG :-

CPF:11720074208

Exame :RX COLUNA LOMBO SACRA AP / PERFIL

Resultado

CORPOS VERTEBRAIS VISUALIZADOS COM MORFOLOGIA E TEXTURA HABITUAIS.
APÓFISES ESPINHOSAS, TRANSVERSAS E PEDÍCULOS SEM ANORMALIDADES.
TRANSIÇÃO LOMBOSSACRA DE ASPECTO NORMAL.
ESPAÇOS DISCAIS DENTRO DOS LIMITES DA NORMALIDADE.
AUSÊNCIA DE ASSIMETRIAS EVIDENTES OU ESCOLIOSE DA COLUNA.
LINHA DE PESO PROJETADO ANTERIOR A BASE DO SACRO.



Dr. Leandro M. Colmanetti

Médico Radiologista CRM 5995 MT RQE 4585 MT

v1.0 Chave:<http://sistema.imaggi.com.br/validar.php?chave=056552052111192921490100075762>

