HISMET - MEDICINA DO TRABALHO
AV. GENERAL MELLO, 227. POÇÃO. CUIABÁ MT
Tel. (65)3321-7051

ID: 764318
Primeiro Nome: CARLOS FELIPE
Sobrenome: SILVA
Data: 03/09/2025

Data de nascimento: 05/10/1998
Sexo: Macho
Peso (kg): 78.0
Altura (cm): 170.0



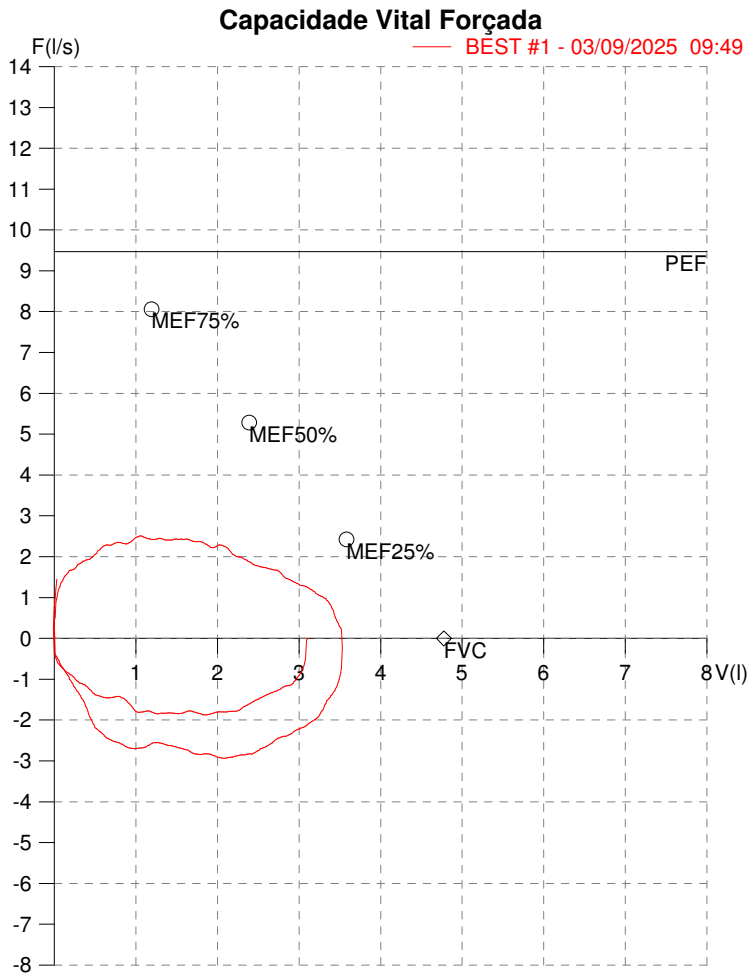

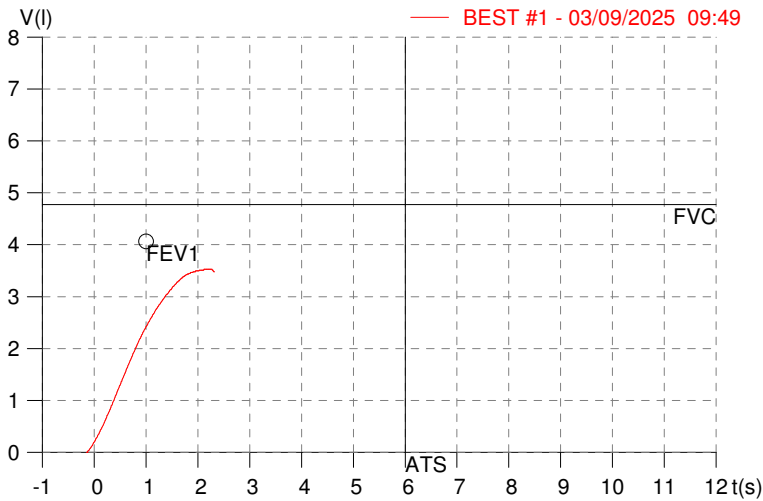

Parâmetro	UM	Descrição	Prev.	BEST#1	% Prev.
Best FVC	l(btps)	Melhor Capacidade Vital Forçada	4.78	3.54	74.2
FVC	l(btps)	Capacidade Vital Forçada	4.78	3.54	74.2
FEV1	l(btps)	Volume Exp Forçada em 1 seg	4.07	2.40	58.9
PEF	l/sec	Pico de Fluxo expiratório	9.47	2.51	26.5
PIF	l/sec	Pico de Fluxo Inspiratório		2.94	
FEV1/FVC%	%	FEV1 em % da FVC	82.5	67.6	81.9
FEF25-75%	l/sec	Fluxo expiratório médio forçado	4.88	2.20	45.1
MEF75%	l/sec	Fluxo Exp Máx @ 25% FVC	8.06	2.31	28.7
MEF50%	l/sec	Fluxo Exp Máx @ 50% FVC	5.29	2.37	44.8
MEF25%	l/sec	Fluxo Exp Máx @ 75% FVC	2.42	1.70	70.3
FET100%	sec	Tempo de Expiração forçada		2.1	
PEFr	l/min	Pico de Fluxo expiratório (l/min)	568.2	150.6	26.5

Diagnóstico:
Anormalidade MODERADO

Impresso 03/09/2025

Protocolo:250903155549

Data:03/09/2025

Paciente:CARLOS FELIPE DA SILVA

Nasc.:05/10/1998 RG :-

CPF:06100532131

Exame :RX COLUNA LOMBO SACRA AP / PERFIL

Resultado

CORPOS VERTEBRAIS VISUALIZADOS COM MORFOLOGIA E TEXTURA HABITUAIS.
APÓFISES ESPINHOSAS, TRANSVERSAS E PEDÍCULOS SEM ANORMALIDADES.
TRANSIÇÃO LOMBOSSACRA DE ASPECTO NORMAL.
ESPAÇOS DISCAIS DENTRO DOS LIMITES DA NORMALIDADE.
AUSÊNCIA DE ASSIMETRIAS EVIDENTES OU ESCOLIOSE DA COLUNA.
OSTEOFITOS MARGINAIS INCIPIENTES EM CORPOS VERTEBRAIS.
LINHA DE PESO PROJETADO ANTERIOR A BASE DO SACRO.



Dr. Leandro M. Colmanetti

Médico Radiologista CRM 5995 MT RQE 4585 MT

v1.0 Chave:<http://sistema.imaggi.com.br/validar.php?chave=723264379358736039620653712466>

