

Exame n.º :764711

CPF :383.973.311-15
CNPJ :09.514.263/0001-93
Nascimento :06/09/1962
Motivo :Periódico
Repouso :14h
Data do Exame : 05/09/2025

Paciente :Divino Pereira de Souza
Razão :SANETUBOS INDUSTRIA DE ARTEFATOS DE CIMENTO LTDA
Idade : 62 anos
Setor :PRODUCAO
Função :ARMADOR

RG :05246431/SSP/MT

Audiometria

Orelha Direita



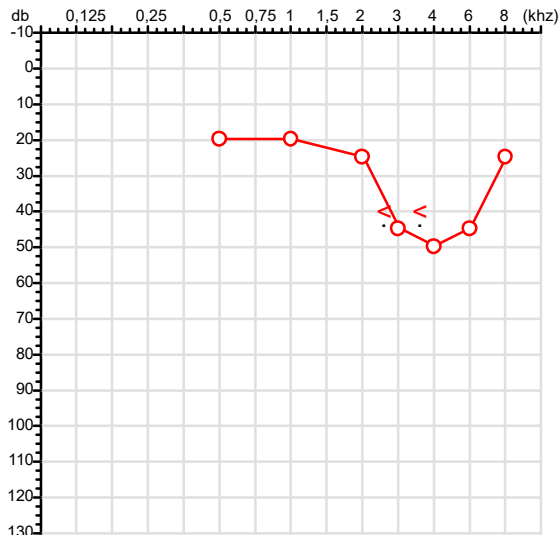

Aérea

KhZ	0,25	0,5	1	2	3	4	6	8
OD db	NDG	20	20	25	45	50	45	25

Ossea

KhZ	0,25	0,5	1	2	3	4	6
OD db	NDG	NDG	NDG	NDG	40	40	NDG

Médias Tritonais

KhZ	0,5	1	2	=	3	4	6	=
OD db	20	20	25	22	45	50	45	47

Laudo Clínico OD

Alteração auditiva neurossensorial com configuração em U

Classificações: tipo de perda auditiva (Silman e Silvermam - 1997), grau de perda auditiva média 500khz, 1000khz e 2000khz (Lloyd e Kaplan - 1978) e configuração audiométrica (Silman e Silverman - 1997 - adaptada de Carhart, 1945 e Lloyd e Kaplan, 1978)

Orelha Esquerda



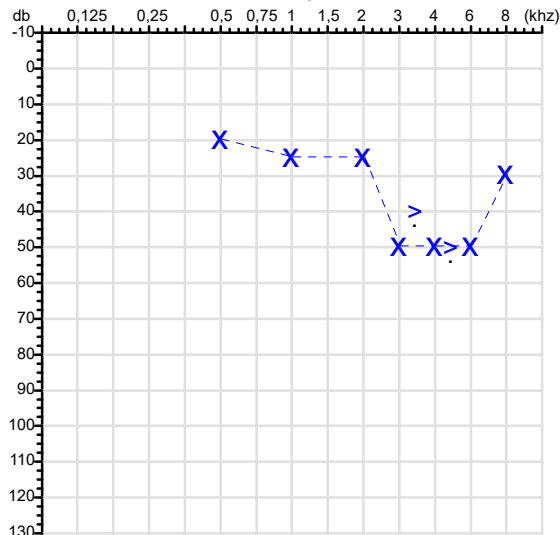

KhZ	0,25	0,5	1	2	3	4	6	8
OE db	NDG	20	25	25	50	50	50	30

KhZ	0,25	0,5	1	2	3	4	6
OE db	NDG	NDG	NDG	NDG	40	50	NDG

KhZ	0,5	1	2	=	3	4	6	=
OE db	20	25	25	23	50	50	50	50

Laudo Clínico OE

Alteração auditiva neurossensorial com configuração em U

Classificações: tipo de perda auditiva (Silman e Silvermam - 1997), grau de perda auditiva média 500khz, 1000khz e 2000khz (Lloyd e Kaplan - 1978) e configuração audiométrica (Silman e Silverman - 1997 - adaptada de Carhart, 1945 e Lloyd e Kaplan, 1978)

Emanuel Sempio
Fonoaudiólogo
Audiologia Clínica e Ocupacional
CRFa 5-5297-8

Emanuel Sempio
Fonoaudiólogo
CRFa 5 - 5297 - 8

Assinatura eletrônica :A87E6916B20493BFE8395F53DB7EC4B3

Para validar a assinatura : <https://sistema.hismet.com.br/validacao.php>

Divino Pereira de Souza

** Assinado por biometria **

Modelo do Audiometro :AVS500 - VIBRASOM

Última Aferição :12/08/2025

HISMET - MEDICINA DO TRABALHO
AV. GENERAL MELLO, 227. POÇÃO. CUIABÁ MT
Tel. (65)3321-7051

ID: 767411
Primeiro Nome: DIVINO PEREIRA
Sobrenome: SOUZA
Data: 05/09/2025

Data de nascimento: 06/09/1962
Sexo : Macho
Peso (kg): 72.0
Altura (cm): 172.0



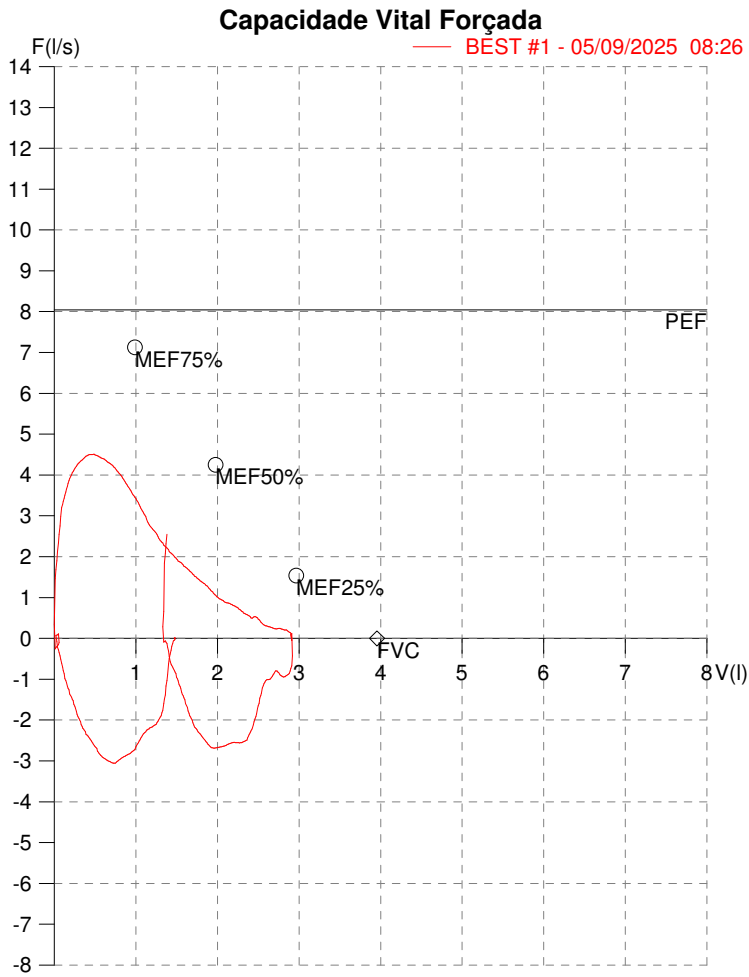

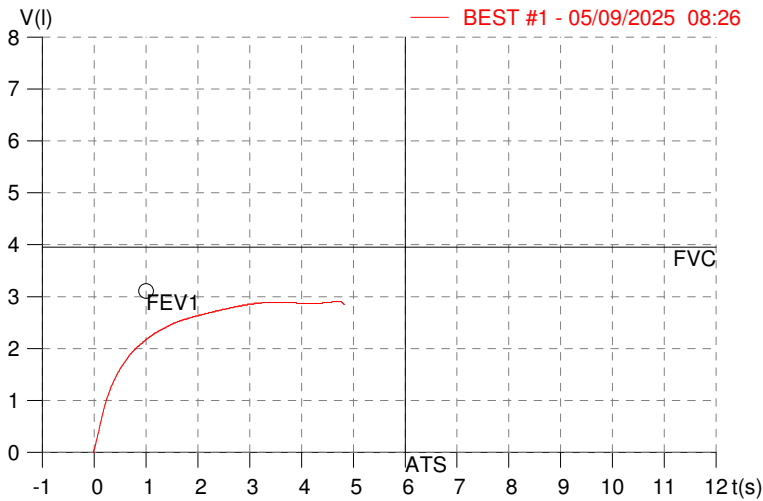

Parâmetro	UM	Descrição	Prev.	BEST#1	% Prev.
Best FVC	l(btps)	Melhor Capacidade Vital Forçada	3.96	2.93	74.2
FVC	l(btps)	Capacidade Vital Forçada	3.96	2.93	74.2
FEV1	l(btps)	Volume Exp Forçada em 1 seg	3.11	2.18	70.3
PEF	l/sec	Pico de Fluxo expiratório	8.04	4.50	56.0
PIF	l/sec	Pico de Fluxo Inspiratório		2.69	
FEV1/FVC%	%	FEV1 em % da FVC	76.1	74.4	97.9
FEF25-75%	l/sec	Fluxo expiratório médio forçado	3.37	1.73	51.4
MEF75%	l/sec	Fluxo Exp Máx @ 25% FVC	7.12	4.18	58.7
MEF50%	l/sec	Fluxo Exp Máx @ 50% FVC	4.25	2.06	48.4
MEF25%	l/sec	Fluxo Exp Máx @ 75% FVC	1.54	0.81	52.8
FET100%	sec	Tempo de Expiração forçada		4.6	
PEFr	l/min	Pico de Fluxo expiratório (l/min)	482.7	270.2	56.0

Diagnóstico:
Anormalidade MODERADO

Impresso 05/09/2025

Cod.: 548244	Paciente: Divino Pereira de Souza	Sexo: Masculino	Idade: 63 (A)
Atendido em: 05/09/2025	Profissional Solicitante: Dr.(a) Rafael Correa da Costa	Cadastro de Pessoas Físicas: CPF: 38397331115	Convênio: Hismet

HEMOGRAMA

Método: Automação XNL550 Material: PLASMA EDTA Coletado em: 05/09/2025 Liberado em: 05/09/2025 11:30

Eritrograma

Valores de Referência

Hemácias em milhões/ mm ³:	4,11	4,30 a 5,70/mm ³
Hemoglobina em g/dL.....:	13,6	13,5 a 17,5g/dL
Hematócrito em %.....:	40,8	39,0 a 50,0%
Vol. Glob. Média em fl.....:	99,3	80,0 a 95,0fl
Hem. Glob. Média em pg.....:	33,1	26,0 a 34,0pg
C.H. Glob. Média em g/dL.....:	33,3	31,0 a 36,0g/dL
RDW.....:	11,1	11,0 a 15,0%

Leucograma

Leucócitos.....:	5.710/mm³	3.500 a 10.000/mm ³
Neutrófilos.....:	46,2%	2.638/mm³ 50 a 70 2000 a 7000
Blastos.....:	0,0%	0/mm³ 0 0
Promielocitos.....:	0,0%	0/mm³ 0 0
Mielocitos.....:	0,0%	0/mm³ 0 0
Metamielocitos.....:	0,0%	0/mm³ 0 0
Bastões.....:	0,0%	0/mm³ 0 a 6 0 a 600
Segmentados.....:	46,2%	2.638/mm³ 50 a 70 2000 a 7000
Eosinófilos.....:	1,6%	91/mm³ 2 a 4 80 a 600
Basófilos.....:	0,9%	51/mm³ 0 a 2 0 a 200
Linfócitos típicos.....:	41,3%	2.358/mm³ 25 a 35 1000 a 3500
Linfócitos atípicos.....:	0,0%	0/mm³ 0 0
Monócitos.....:	10,0%	571/mm³ 2 a 10 400 a 1000

Plaquetas

Plaquetas.....:	238.000/mm³	150.000 a 450.000/mm ³
VPM.....:	10,9/fl	6,7 a 10,0fl
Plaquetócrito.....:	0,260%	0,10 a 0,50%
PDW.....:	13,1	15,0 a 17,9%



Assinado Digitalmente


Leticia Rodrigues Souza
Biomédica
CRBM 25498

A interpretação de qualquer teste com finalidade diagnóstica ou prognóstica depende de avaliação conjunta dos dados clínicos e da história médica do paciente.

Responsável Técnico: Bruno Bini Napoleão - CRBM 2121

Endereço: Av. General Vale,350, Bandeirantes.
Telefone:65-99295 3662
CNPJ: 08.555.542

Protocolo:25090509352747

Data:05/09/2025

Paciente:DIVINO PEREIRA DE SOUZA

Nasc.:06/09/1962 RG :05246431-SSP/MT

CPF:38397331115

Exame :RX COLUNA LOMBO SACRA AP / PERFIL

Resultado

CORPOS VERTEBRAIS VISUALIZADOS COM MORFOLOGIA E TEXTURA HABITUAIS.

APÓFISES ESPINHOSAS, TRANSVERSAS E PEDÍCULOS SEM ANORMALIDADES.

TRANSIÇÃO LOMBOSSACRA DE ASPECTO NORMAL.

ESPAÇOS DISCAIS DENTRO DOS LIMITES DA NORMALIDADE.

AUSÊNCIA DE ASSIMETRIAS EVIDENTES OU ESCOLIOSE DA COLUNA.

OSTEOFITOS MARGINAIS EM CORPOS VERTEBRAIS, COM ALGUMAS PONTES OSTEOFITÁRIAS ANTERIORES E LATERAIS, E CALCIFICAÇÃO NA TOPOGRAFIA DO LIGAMENTO LONGITUDINAL ANTERIOR DIFUSO.

ALTERAÇÕES DEGENERATIVAS DAS INTERAPOFISÁRIAS EM L4-L5 E L5-S1.



Dr. Leandro M. Colmanetti

Médico Radiologista CRM 5995 MT RQE 4585 MT

v1.0 Chave:<http://sistema.imaggi.com.br/validar.php?chave=387036535713826404730184858938>

