



## ATESTADO DE ACUIDADE VISUAL

CNPJ : 37462769000131 Fantasia : VIAJAR TRANSPORTES  
Razão Social : VIAJAR TRANSPORTES RODOVIARIOS LTDA  
Endereço : R LUIZ CARLOS BISPO DE CAMARGO N.º 76 Complemento : 2432 SALA 01 LOTE 19 QUADRAJ  
Cidade / UF : RONDONÓPOLIS / MT CEP : 78740610

### Funcionário

Nome : Adilson Botelho de Campos Silva Setor: OPERACIONAL  
CPF : 02786236118 Cargo: MOTORISTA ENTREGADOR TRUCK  
RG : / Nascimento: 01/05/1989

### Ficha de Acuidade Visual

#### Longe

Método de avaliação : Escala Optométrica de Snellen

##### SEM CORREÇÃO

OD: 20/15

OE: 20/10

##### COM CORREÇÃO

OD: /

OE: /

#### Perto

Método de avaliação : Tabela de Jaeger

CORREÇÃO : NÃO

RESULTADO OLHO DIREITO : J1

RESULTADO OLHO ESQUERDO : J1

### Teste Cromático

Visão Cromatica: NORMAL

Usa lente/óculos: Não

Resultado: NORMAL

Várzea Grande 5 de setembro de 2025

  
Gabriel H A de Vargas  
Médico  
CRM-MT 14169

Dr. Gabriel Henrique Angelo de Vargas  
CRM-MT 14169  
NIS 271.13887.39-8

Autenticação Assinatura :59670ABC8AFBBF186386F4E123A8A3D2  
Para validar a assinatura : <https://sistema.hismet.com.br/validacao.php>

# Exame n.º :764779

CPF :027.862.361-18  
CNPJ :37.462.769/0001-31  
Nascimento :01/05/1989  
Motivo :Periódico  
Repouso :14h  
Data do Exame : 05/09/2025

Paciente :ADILSON BOTELHO DE CAMPOS SILVA  
Razão :VIAJAR TRANSPORTES RODOVIARIOS LTDA  
Idade : 36 anos  
Setor :OPERACIONAL  
Função :MOTORISTA ENTREGADOR TRUCK

RG :/

## Orelha Direita



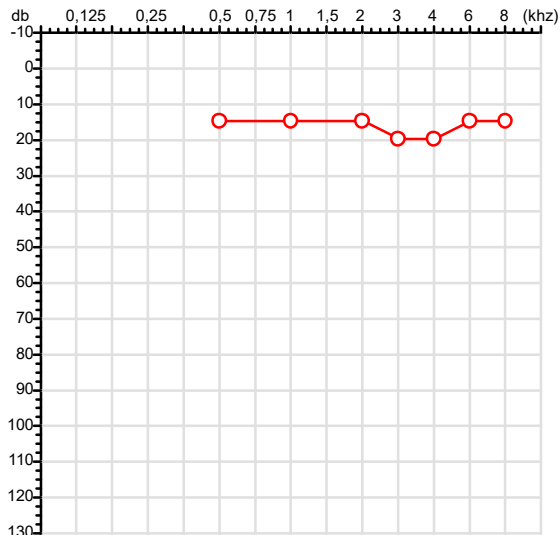

## Aérea

| Khz   | 0,25 | 0,5 | 1  | 2  | 3  | 4  | 6  | 8  |
|-------|------|-----|----|----|----|----|----|----|
| OD db | NDG  | 15  | 15 | 15 | 20 | 20 | 15 | 15 |

## Ossea

| Khz   | 0,25 | 0,5 | 1   | 2   | 3   | 4   | 6   |
|-------|------|-----|-----|-----|-----|-----|-----|
| OD db | NDG  | NDG | NDG | NDG | NDG | NDG | NDG |

## Médias Tritonais

| Khz   | 0,5 | 1  | 2  | =  | 3  | 4  | 6  | =  |
|-------|-----|----|----|----|----|----|----|----|
| OD db | 15  | 15 | 15 | 15 | 20 | 20 | 15 | 18 |

## Laudo Clínico OD

Audição normal

Classificações: tipo de perda auditiva (Silman e Silverman - 1997), grau de perda auditiva média 500khz, 1000khz e 2000khz (Lloyd e Kaplan - 1978) e configuração audiométrica (Silman e Silverman - 1997 - adaptada de Carhart, 1945 e Lloyd e Kaplan, 1978)

## Audiometria

## Orelha Esquerda



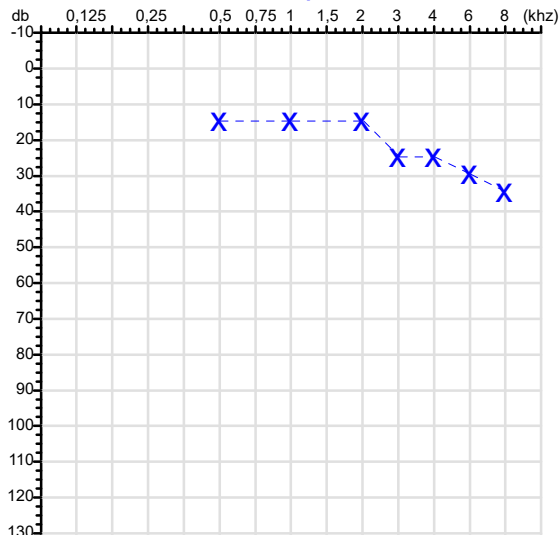

| Khz   | 0,25 | 0,5 | 1  | 2  | 3  | 4  | 6  | 8  |
|-------|------|-----|----|----|----|----|----|----|
| OE db | NDG  | 15  | 15 | 15 | 25 | 25 | 30 | 35 |

| Khz   | 0,25 | 0,5 | 1   | 2   | 3   | 4   | 6   |
|-------|------|-----|-----|-----|-----|-----|-----|
| OE db | NDG  | NDG | NDG | NDG | NDG | NDG | NDG |

| Khz   | 0,5 | 1  | 2  | =  | 3  | 4  | 6  | =  |
|-------|-----|----|----|----|----|----|----|----|
| OE db | 15  | 15 | 15 | 15 | 25 | 25 | 30 | 27 |

## Laudo Clínico OE

Alteração auditiva

Classificações: tipo de perda auditiva (Silman e Silverman - 1997), grau de perda auditiva média 500khz, 1000khz e 2000khz (Lloyd e Kaplan - 1978) e configuração audiométrica (Silman e Silverman - 1997 - adaptada de Carhart, 1945 e Lloyd e Kaplan, 1978)

Gabriel H A de Vargas  
Médico  
CRM-MT 14169

Dr. Gabriel Henrique Angelo de Vargas  
CRM-MT 14169  
NIS : 271.13887.39-8

Assinatura eletrônica :813C62CB089C67DEEB958D3426648273

Para validar a assinatura : <https://sistema.hismet.com.br/validacao.php>

Adilson Botelho de Campos Silva

\*\* Assinado por biometria \*\*

Modelo do Audiometro :AS-60 - AUDITEC

Última Aferição :12/08/2025

Protocolo : 25090514371937

Data : 05/09/2025

Paciente : ADILSON BOTELHO DE CAMPOS SILVA

Nasc. : 01/05/1989 RG : -

CPF : 02786236118

Exame : ELETROCARDIOGRAMA ECG

### Resultado

FC = 63BPM (VARIA DE DE 50 A 100BPM, DE ACORDO COM AS ÚLTIMAS DIRETRIZES DE ECG DA SBC).

P-R = 0,12S (NORMAL = 0,10 A 0,20S), P SINUSAL (ONDA P SINUSAL SE POSITIVA E, D1, D2, D3, AVF).

QRS = 0,08S (NORMAL = 0,07 A 0,11S) OBS: Q PATOLÓGICA SE AMPLITUDE FOR PELO MENOS 25% DA ONDA R.

QTC = 0,36S (NORMAL = 0,34 A 0,45S P/ HOMENS A 0,47S P/ MULHERES).

RITMO SINUSAL.

SÂQRS = +10° (NORMAL = 0 A 90°, ALGUNS AUTORES CONSIDERAM NORMAL = -30 A +110°).

### Impressão diagnóstica

DENTRO DOS PARÂMETROS NORMAIS.

DRA. JAMILA LEITE XAVIER  
Cardiologista CRM MT 6422 RQE 4016 MT

*Dr. Jamila L. Xavier*  
6032103769090816435762

v1.0 Chave: <http://sistema.imaggi.com.br/validar.php?chave=750511665032103769090816435762>

CRM-MT 6422

AV. GENERAL MELLO, 227 - POÇÃO - CEP 78015-300 - CUIABÁ - MT

FONE: (65) 3055-2051 - IMAGGI@IMAGGI.COM.BR



Protocolo:25090815211637

Data:08/09/2025

Paciente:ADILSON BOTELHO DE CAMPOS SILVA

Nasc.:01/05/1989 RG :-

CPF:02786236118

Exame :ELETROENCEFALOGRAMA CLINICO

### Resultado

A ATIVIDADE ELÉTRICA CEREBRAL DE REPOUSO MOSTROU-SE SIMÉTRICA ENTRE ÁREAS HOMÓLOGAS, ORGANIZADA, CONSTITUÍDA POR UM RITMO ALFA DOMINANTE, 09-10HZ DE MÉDIA AMPLITUDE, COM PREDOMÍNIO NAS REGIÕES POSTERIO.  
AUSÊNCIA DE ATIVIDADE EPILEPTIFORME.  
DURANTE TODO O DECORRER DO EXAME, MESMO COM A ATIVAÇÃO PELA HIPERPNÉIA, NÃO FORAM REGISTRADOS GRAFOELEMENTOS PATOLÓGICOS.  
ELETROENCEFALOGRAMA DIGITAL, REALIZADO DURANTE VIGÍLIA, EM CONDIÇÕES TÉCNICAS SATISFATÓRIAS.

Impressão diagnóstica

DENTRO DOS PARÂMETROS NORMAIS.

DR. CESAR ANDROLAGE  
Neurologista CRM 7432 MT RQE 4011 MT  
CRM-MT 7432

v1.0 Chave:<http://sistema.imaggi.com.br/validar.php?chave=628266877836063966143350180715>



|                            |                                                            |                                                  |                     |
|----------------------------|------------------------------------------------------------|--------------------------------------------------|---------------------|
| Cod.:<br>548287            | Paciente:<br><b>Adilson Botelho de Campos Silva</b>        | Sexo:<br>Masculino                               | Idade:<br>36 (A)    |
| Atendido em:<br>05/09/2025 | Profissional Solicitante:<br>Dr.(a) Rafael Correa da Costa | Cadastro de Pessoas Físicas:<br>CPF: 02786236118 | Convênio:<br>Hismet |

## GLICOSE EM JEJUM

87 mg/dL

Método: Enzimático Colorimétrico Material: Soro Coletado em: 05/09/2025 Liberado em: 05/09/2025 13:46

Valores de Referência:

70 a 99 mg/dL

### Histórico de Resultados

80 mg/dL

13/03/2023

91 mg/dL

11/09/2023

92 mg/dL

02/09/2024



Assinado Digitalmente



Leticia Rodrigues Souza  
Biomédica  
CRBM 25498

A interpretação de qualquer teste com finalidade diagnóstica ou prognóstica depende de avaliação conjunta dos dados clínicos e da história médica do paciente.

Responsável Técnico: Bruno Bini Napoleão - CRBM 2121

Endereço: Av. General Vale, 350, Bandeirantes.  
Telefone: 65-99295 3662  
CNPJ: 08.555.542

|                            |                                                            |                                                  |                     |
|----------------------------|------------------------------------------------------------|--------------------------------------------------|---------------------|
| Cod.:<br>548287            | Paciente:<br><b>Adilson Botelho de Campos Silva</b>        | Sexo:<br>Masculino                               | Idade:<br>36 (A)    |
| Atendido em:<br>05/09/2025 | Profissional Solicitante:<br>Dr.(a) Rafael Correa da Costa | Cadastro de Pessoas Físicas:<br>CPF: 02786236118 | Convênio:<br>Hismet |

## HEMOGRAMA

Método: Automação XNL550 Material: PLASMA EDTA Coletado em: 05/09/2025 Liberado em: 05/09/2025 13:57

### Eritrograma

Valores de Referência

|                                             |             |                             |
|---------------------------------------------|-------------|-----------------------------|
| Hemácias em milhões/ mm <sup>3</sup> .....: | <b>5,11</b> | 4,30 a 5,70/mm <sup>3</sup> |
| Hemoglobina em g/dL.....:                   | <b>15,2</b> | 13,5 a 17,5g/dL             |
| Hematócrito em %.....:                      | <b>42,8</b> | 39,0 a 50,0%                |
| Vol. Glob. Média em fl.....:                | <b>83,8</b> | 80,0 a 95,0fl               |
| Hem. Glob. Média em pg.....:                | <b>29,7</b> | 26,0 a 34,0pg               |
| C.H. Glob. Média em g/dL.....:              | <b>35,5</b> | 31,0 a 36,0g/dL             |
| RDW.....:                                   | <b>11,4</b> | 11,0 a 15,0%                |

### Leucograma

|                           |                             |                                                 |
|---------------------------|-----------------------------|-------------------------------------------------|
| Leucócitos.....:          | <b>6.710/mm<sup>3</sup></b> | 3.500 a 10.000/mm <sup>3</sup>                  |
| Neutrófilos.....:         | <b>69,3%</b>                | <b>4.650/mm<sup>3</sup></b> 50 a 70 2000 a 7000 |
| Blastos.....:             | <b>0,0%</b>                 | <b>0/mm<sup>3</sup></b> 0 0                     |
| Promielocitos.....:       | <b>0,0%</b>                 | <b>0/mm<sup>3</sup></b> 0 0                     |
| Mielocitos.....:          | <b>0,0%</b>                 | <b>0/mm<sup>3</sup></b> 0 0                     |
| Metamielocitos.....:      | <b>0,0%</b>                 | <b>0/mm<sup>3</sup></b> 0 0                     |
| Bastões.....:             | <b>0,0%</b>                 | <b>0/mm<sup>3</sup></b> 0 a 6 0 a 600           |
| Segmentados.....:         | <b>69,3%</b>                | <b>4.650/mm<sup>3</sup></b> 50 a 70 2000 a 7000 |
| Eosinófilos.....:         | <b>3,6%</b>                 | <b>242/mm<sup>3</sup></b> 2 a 4 80 a 600        |
| Basófilos.....:           | <b>0,6%</b>                 | <b>40/mm<sup>3</sup></b> 0 a 2 0 a 200          |
| Linfócitos típicos.....:  | <b>20,1%</b>                | <b>1.349/mm<sup>3</sup></b> 25 a 35 1000 a 3500 |
| Linfócitos atípicos.....: | <b>0,0%</b>                 | <b>0/mm<sup>3</sup></b> 0 0                     |
| Monócitos.....:           | <b>6,4%</b>                 | <b>429/mm<sup>3</sup></b> 2 a 10 400 a 1000     |

### Plaquetas

|                     |                               |                                   |
|---------------------|-------------------------------|-----------------------------------|
| Plaquetas.....:     | <b>183.000/mm<sup>3</sup></b> | 150.000 a 450.000/mm <sup>3</sup> |
| VPM.....:           | <b>12,3/fl</b>                | 6,7 a 10,0fl                      |
| Plaquetócrito.....: | <b>0,230%</b>                 | 0,10 a 0,50%                      |
| PDW.....:           | <b>18,0</b>                   | 15,0 a 17,9%                      |



Assinado Digitalmente

  
Leticia Rodrigues Souza  
Biomédica  
CRBM 25498

A interpretação de qualquer teste com finalidade diagnóstica ou prognóstica depende de avaliação conjunta dos dados clínicos e da história médica do paciente.

Responsável Técnico: Bruno Bini Napoleão - CRBM 2121

Endereço: Av. General Vale,350, Bandeirantes.  
Telefone:65-99295 3662  
CNPJ: 08.555.542



**Nome:** ADILSON BOTELHO DE CAMPOS SILVA  
**Médico:** HISMET  
**Data:** 05/09/2025  
**Exame:** RX COLUNA LOMBO-SACRA - 3 INCIDENCIAS

**Data Nasc.:** 01/05/1989  
**CRM:** 175069-MT  
**Protocolo:** 978497  
**Senha:** 427496

### RAIO-X COLUNA LOMBO-SACRA

#### Exame radiográfico evidenciou:

Textura óssea normal.

Incipientes alterações degenerativas.

Redução do espaço discal em L4-L5.

rbe

**Dr. Raul Bernardo Paniagua Eljach**  
CRM-MT 8230 RQE N° 4157  
Título de Especialista em Radiologia  
e Diagnóstico por Imagem.

Para sua maior comodidade, acesse seu exame pelo site [www.ceico.com.br](http://www.ceico.com.br) com o **Protocolo** e **Senha** disponíveis no cabeçalho do laudo.

Responsável Técnico: Dr. Raul Bernardo P. Eljach CRM 8230-MT  
Inscrição Pessoa Jurídica CRM 437-MT

1/1