

Exame n.º :764869

CPF :161.758.751-68
CNPJ :45.637.341/0001-00
Nascimento :25/06/1960
Motivo :Admissional
Repouso :14h
Data do Exame : 05/09/2025

Paciente :Benedito Carlos de Assuncao
Razão :TRANSBROKER TRANSPORTE E REPRESENTACAO COMERCIAL LTDA
Idade : 65 anos
Setor :ARMAZEM
Função :AUXILIAR DE ARMAZEM

RG :/

Orelha Direita



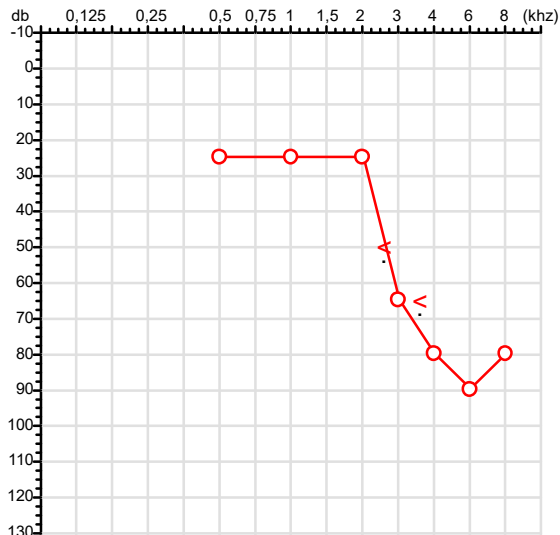

Aérea

KhZ	0,25	0,5	1	2	3	4	6	8
OD db	NDG	25	25	25	65	80	90	80

Óssea

KhZ	0,25	0,5	1	2	3	4	6
OD db	NDG	NDG	NDG	NDG	50	65	NDG

Médias Tritonais

KhZ	0,5	1	2	=	3	4	6	=
OD db	25	25	25	25	65	80	90	78

Laudo Clínico OD

Alteração auditiva mista

Classificações: tipo de perda auditiva (Silman e Silvermam - 1997), grau de perda auditiva média 500khz, 1000khz e 2000khz (Lloyd e Kaplan - 1978) e configuração audiométrica (Silman e Silverman - 1997 - adaptada de Carhart, 1945 e Lloyd e Kaplan, 1978)

Audiometria

Orelha Esquerda



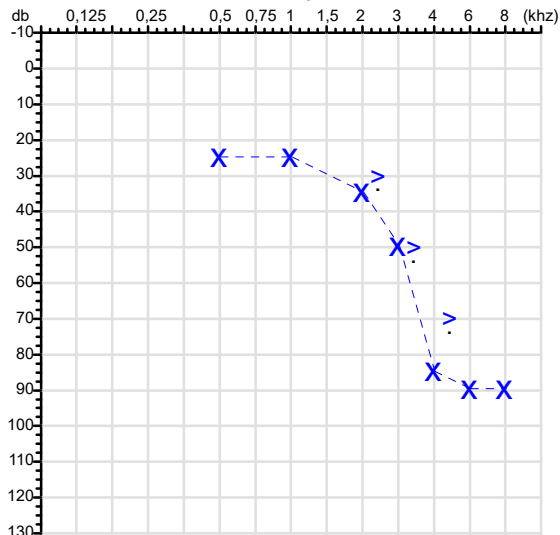

KhZ	0,25	0,5	1	2	3	4	6	8
OE db	NDG	25	25	35	50	85	90	90

KhZ	0,25	0,5	1	2	3	4	6
OE db	NDG	NDG	NDG	30	50	70	NDG

KhZ	0,5	1	2	=	3	4	6	=
OE db	25	25	35	28	50	85	90	75

Laudo Clínico OE

Perda auditiva mista de grau leve

Classificações: tipo de perda auditiva (Silman e Silvermam - 1997), grau de perda auditiva média 500khz, 1000khz e 2000khz (Lloyd e Kaplan - 1978) e configuração audiométrica (Silman e Silverman - 1997 - adaptada de Carhart, 1945 e Lloyd e Kaplan, 1978)

Gabriel H A de Vargas
Médico
CRM-MT 14169

Dr. Gabriel Henrique Angelo de Vargas
CRM-MT 14169
NIS : 271.13887.39-8

Assinatura eletrônica :8B9B84BAB6E4E5DDDD875C65D40E01C1

Para validar a assinatura : <https://sistema.hismet.com.br/validacao.php>

Benedito Carlos de Assuncao

**** Assinado por biometria ****

Modelo do Audiometro :AS-60 - AUDITEC

Última Aferição :12/08/2025



Nome: BENEDITO CARLOS DE ASSUNCAO

Data Nasc.: 25/06/1960

Médico: HISMET

CRM: 175069-MT

Data: 05/09/2025

Protocolo: 978649

Exame: RX COLUNA LOMBO-SACRA - 3 INCIDENCIAS

Senha: 29658

RAIO-X COLUNA LOMBO-SACRA

Exame radiográfico evidenciou:

Textura óssea normal.

Alterações degenerativas com osteófitos nas margens de corpos vertebrais.

Redução dos espaços discais.

rbe

Dr. Raul Bernardo Paniagua Eljach
CRM-MT 8230 RQE N° 4157
Título de Especialista em Radiologia
e Diagnóstico por Imagem.

Para sua maior comodidade, acesse seu exame pelo site www.ceico.com.br com o **Protocolo** e **Senha** disponíveis no cabeçalho do laudo.

Responsável Técnico: Dr. Raul Bernardo P. Eljach CRM 8230-MT
Inscrição Pessoa Jurídica CRM 437-MT

1/1