HISMET - MEDICINA DO TRABALHO
AV. GENERAL MELLO, 227. POÇÃO. CUIABÁ MT
Tel. (65)3321-7051

ID: 765135
Primeiro Nome: FERNANDO OLIVEIRA
Sobrenome: MARCONDES DA SILVA
Data: 08/09/2025

Data de nascimento: 05/11/2004
Sexo: Macho
Peso (kg): 71.0
Altura (cm): 185.0



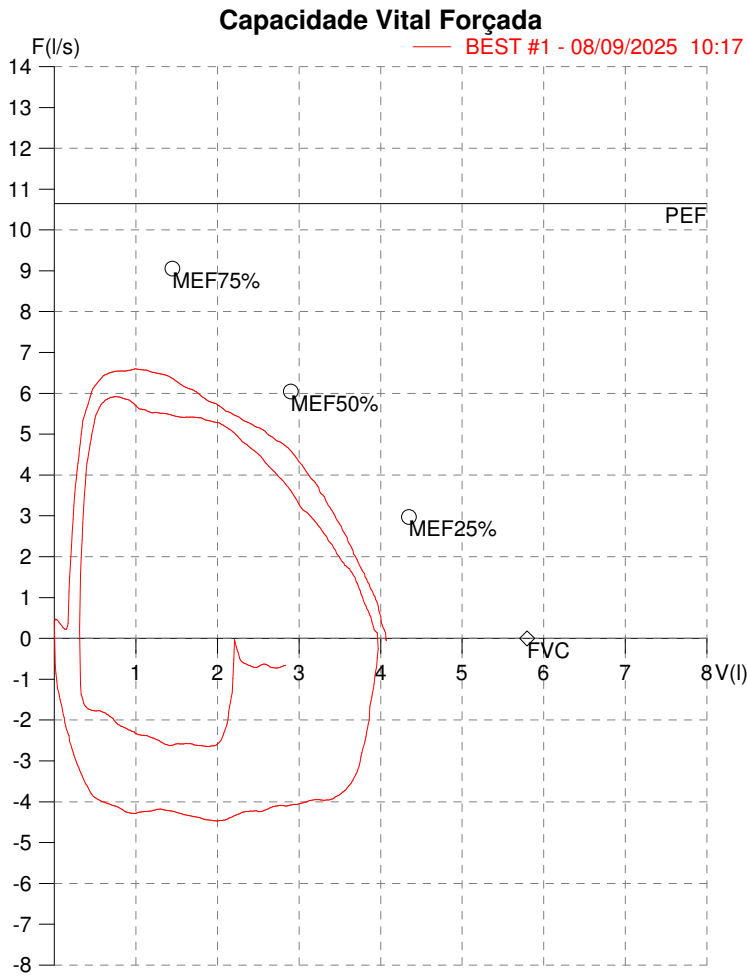

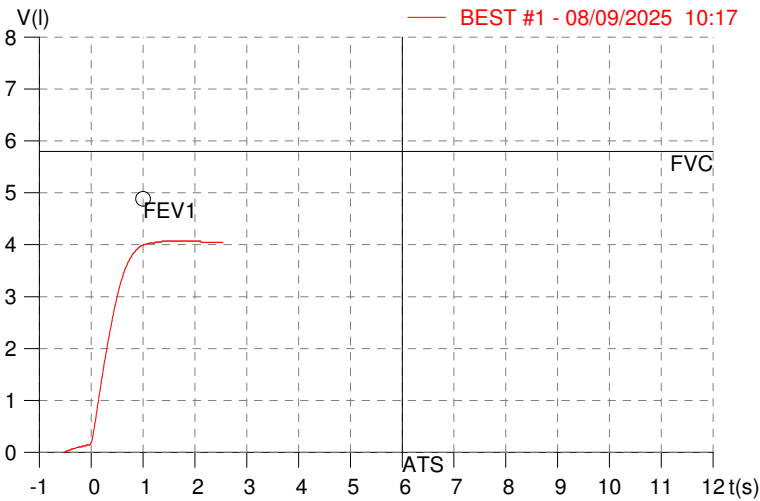

Parâmetro	UM	Descrição
Best FVC	l(btps)	Melhor Capacidade Vital Forçada
FVC	l(btps)	Capacidade Vital Forçada
FEV1	l(btps)	Volume Exp Forçada em 1 seg
PEF	l/sec	Pico de Fluxo expiratório
FEV1/FVC%	%	FEV1 em % da FVC
FEF25-75%	l/sec	Fluxo expiratório médio forçado
MEF75%	l/sec	Fluxo Exp Máx @ 25% FVC
MEF50%	l/sec	Fluxo Exp Máx @ 50% FVC
MEF25%	l/sec	Fluxo Exp Máx @ 75% FVC
FET100%	sec	Tempo de Expiração forçada
PEFr	l/min	Pico de Fluxo expiratório (l/min)

Prev.	BEST#1	% Prev.
5.80	4.09	70.5
5.80	4.09	70.5
4.88	4.01	82.0
10.65	6.60	62.0
83.6	98.0	117.3
5.43	5.54	102.0
9.05	6.58	72.7
6.04	5.65	93.6
2.97	4.11	138.4
	1.4	
638.9	396.0	62.0

Diagnóstico:
Anormalidade MODERADA

Impresso 08/09/2025

Protocolo:2509081119569

Data:08/09/2025

Paciente:FERNANDO OLIVEIRA MARCONDES DA SILVA

Nasc.:05/11/2004 RG :-

CPF:07475025101

Exame :RX COLUNA LOMBO SACRA AP / PERFIL

Resultado

CORPOS VERTEBRAIS VISUALIZADOS COM MORFOLOGIA E TEXTURA HABITUAIS.
APÓFISES ESPINHOSAS, TRANSVERSAS E PEDÍCULOS SEM ANORMALIDADES.
TRANSIÇÃO LOMBOSSACRA DE ASPECTO NORMAL.
ESPAÇOS DISCAIS DENTRO DOS LIMITES DA NORMALIDADE.
AUSÊNCIA DE ASSIMETRIAS EVIDENTES OU ESCOLIOSE DA COLUNA.
LINHA DE PESO PROJETADO ANTERIOR A BASE DO SACRO.



Dr. Leandro M. Colmanetti

Médico Radiologista CRM 5995 MT RQE 4585 MT

v1.0 Chave:<http://sistema.imaggi.com.br/validar.php?chave=897019645318541219913611473774>

