



ATESTADO DE ACUIDADE VISUAL

CNPJ : 39904147000141 Fantasia : CONSORCIO JOTA ELE / MBM
Razão Social : CONSORCIO JOTA ELE / MBM
Endereço : AV SAO SEBASTIAO N.º 3567 Complemento : QUARTEL COWORKING
Cidade / UF : CUIABÁ / MT CEP : 78045000

Funcionário

Nome : Cristiano da Silva Pereira Setor: OPERACIONAL - PINTURA
CPF : 96328843534 Cargo: PINTOR
RG : / Nascimento: 04/10/1977

Ficha de Acuidade Visual

Longe

Método de avaliação : Escala Optométrica de Snellen

SEM CORREÇÃO

OD: 20/10

OE: 20/10

COM CORREÇÃO

OD: /

OE: /

Perto

Método de avaliação : Tabela de Jaeger

CORREÇÃO : NÃO

RESULTADO OLHO DIREITO : J1

RESULTADO OLHO ESQUERDO : J1

Teste Cromático

Visão Cromatica: NORMAL

Usa lente/óculos: Não

Resultado: NORMAL

Cuiabá 10 de setembro de 2025

Dr. João Batista de Almeida
Médico
CRM-MT 15709

Dr. João Batista de Almeida Junior

CRM-MT 15709

Autenticação Assintatura :56623D1D3167D1F80560119203C45E58
Para validar a assinatura : <https://sistema.hismet.com.br/validacao.php>

Exame n.º :765752

CPF :963.288.435-34
CNPJ :39.904.147/0001-41
Nascimento :04/10/1977
Motivo :Demissional
Repouso :14h
Data do Exame : 10/09/2025

Paciente :Cristiano da Silva Pereira
Razão :CONSORCIO JOTA ELE / MBM
Idade : 47 anos
Setor :OPERACIONAL - PINTURA
Função :PINTOR

RG :/

Audiometria

Orelha Direita



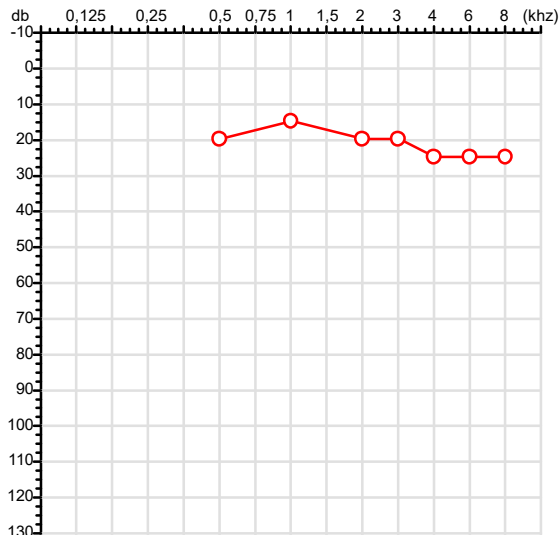

Aérea

Khz	0,25	0,5	1	2	3	4	6	8
OD db	NDG	20	15	20	20	25	25	25

Ossea

Khz	0,25	0,5	1	2	3	4	6
OD db	NDG	NDG	NDG	NDG	NDG	NDG	NDG

Médias Tritonais

Khz	0,5	1	2	=	3	4	6	=
OD db	20	15	20	18	20	25	25	23

Laudo Clínico OD

Audição normal

Classificações: tipo de perda auditiva (Silman e Silvermam - 1997), grau de perda auditiva média 500khz, 1000khz e 2000khz (Lloyd e Kaplan - 1978) e configuração audiométrica (Silman e Silverman - 1997 - adaptada de Carhart, 1945 e Lloyd e Kaplan, 1978)

Orelha Esquerda



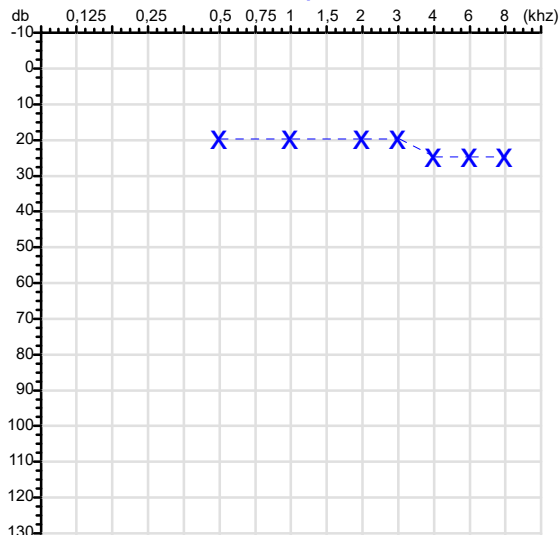

Khz	0,25	0,5	1	2	3	4	6	8
OE db	NDG	20	20	20	20	25	25	25

Khz	0,25	0,5	1	2	3	4	6
OE db	NDG	NDG	NDG	NDG	NDG	NDG	NDG

Khz	0,5	1	2	=	3	4	6	=
OE db	20	20	20	20	20	25	25	23

Laudo Clínico OE

Audição normal

Classificações: tipo de perda auditiva (Silman e Silvermam - 1997), grau de perda auditiva média 500khz, 1000khz e 2000khz (Lloyd e Kaplan - 1978) e configuração audiométrica (Silman e Silverman - 1997 - adaptada de Carhart, 1945 e Lloyd e Kaplan, 1978)

Emanuel Sempio
Fonoaudiólogo
Audiologia Clínica e Ocupacional
CRFa 5-5297-8

Emanuel Sempio
Fonoaudiólogo
CRFa 5 - 5297 - 8

Assinatura eletrônica :736B1465DF71D8399AEBDD043CDD4F5C

Para validar a assinatura : <https://sistema.hismet.com.br/validacao.php>

Cristiano da Silva Pereira

** Assinado por biometria **

Modelo do Audiometro :AVS500 - VIBRASOM

Última Aferição :12/08/2025

HISMET - MEDICINA DO TRABALHO
AV. GENERAL MELLO, 227. POÇÃO. CUIABÁ MT
Tel. (65)3321-7051

ID: 765752
Primeiro Nome: CRISTIANO DA SILVA
Sobrenome: PEREIRA
Data: 10/09/2025

Data de nascimento: 04/10/0197
Sexo : Macho
Peso (kg): 93.0
Altura (cm): 175.0



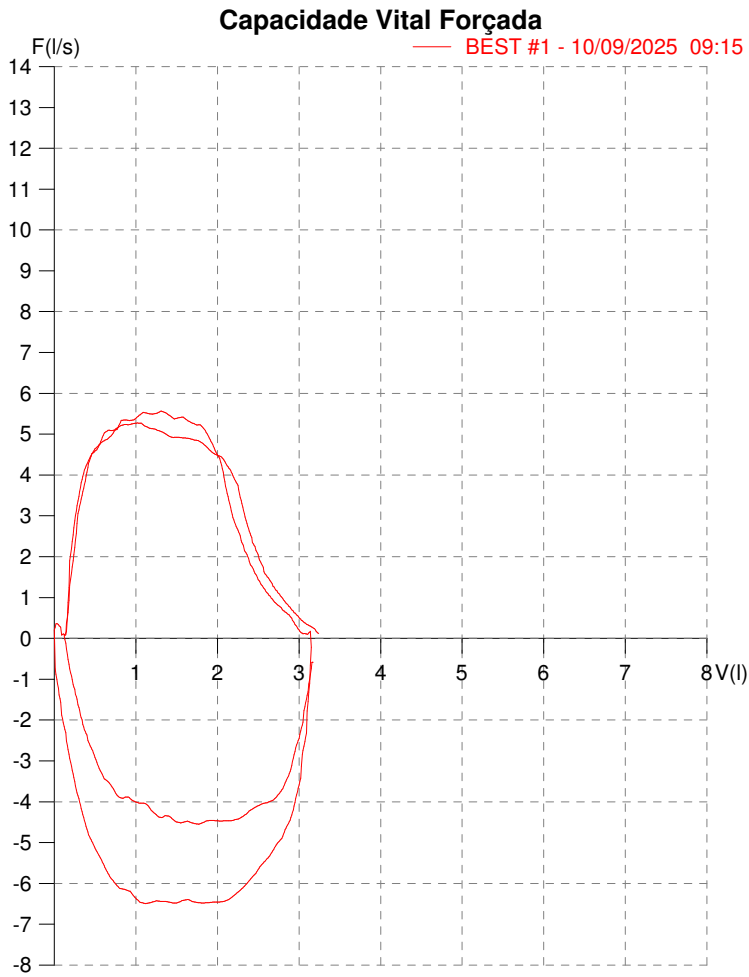

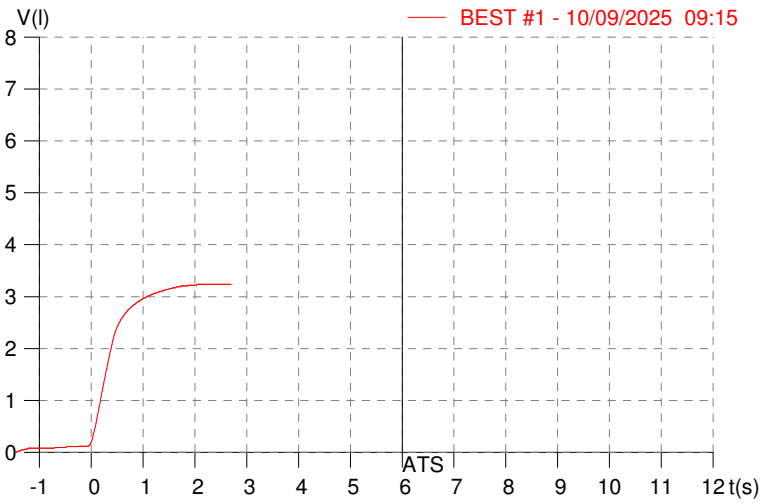

Parâmetro	UM	Descrição	Prev.	BEST#1	% Prev.
Best FVC	l(btps)	Melhor Capacidade Vital Forçada	-41.76	3.26	-7.8
FVC	l(btps)	Capacidade Vital Forçada	-41.76	3.26	-7.8
FEV1	l(btps)	Volume Exp Forçada em 1 seg	-47.95	2.96	-6.2
PEF	l/sec	Pico de Fluxo expiratório	-67.67	5.27	-7.8
FEV1/FVC%	%	FEV1 em % da FVC	-241.7	90.9	-37.6
FEF25-75%	l/sec	Fluxo expiratório médio forçado	-72.47	4.42	-6.1
MEF75%	l/sec	Fluxo Exp Máx @ 25% FVC	-43.90	5.20	-11.9
MEF50%	l/sec	Fluxo Exp Máx @ 50% FVC	-50.35	4.91	-9.7
MEF25%	l/sec	Fluxo Exp Máx @ 75% FVC	-44.27	2.35	-5.3
FET100%	sec	Tempo de Expiração forçada		2.0	
PEFr	l/min	Pico de Fluxo expiratório (l/min)	-4060.0	316.3	-7.8

Diagnóstico:
Espirometria normal
Impresso 10/09/2025

Protocolo:25091010303347

Data:10/09/2025

Paciente:CRISTIANO DA SILVA PEREIRA

Nasc.:04/10/1977 RG :-

CPF:96328843534

Exame :RX COLUNA LOMBO SACRA AP / PERFIL

Resultado

CORPOS VERTEBRAIS VISUALIZADOS COM MORFOLOGIA E TEXTURA HABITUAIS.
APÓFISES ESPINHOSAS, TRANSVERSAS E PEDÍCULOS SEM ANORMALIDADES.
TRANSIÇÃO LOMBOSSACRA DE ASPECTO NORMAL.
ESPAÇOS DISCAIS DENTRO DOS LIMITES DA NORMALIDADE.
AUSÊNCIA DE ASSIMETRIAS EVIDENTES OU ESCOLIOSE DA COLUNA.
OSTEOFITOS MARGINAIS INCIPIENTES EM CORPOS VERTEBRAIS.
LINHA DE PESO PROJETADO ANTERIOR A BASE DO SACRO.
ALTERAÇÕES DEGENERATIVAS DAS INTERAPOFISÁRIAS EM L5-S1.



Dr. Leandro M. Colmanetti

Médico Radiologista CRM 5995 MT RQE 4585 MT

v1.0 Chave:<http://sistema.imaggi.com.br/validar.php?chave=964784188498192926353817473518>

