HISMET - MEDICINA DO TRABALHO
AV. GENERAL MELLO, 227. POÇÃO. CUIABÁ MT
Tel. (65)3321-7051

ID: 766281
Primeiro Nome: JHONATAN GABRIEL
Sobrenome: BORGES
Data: 11/09/2025

Data de nascimento: 02/08/2007
Sexo : Macho
Peso (kg): 75.0
Altura (cm): 174.0



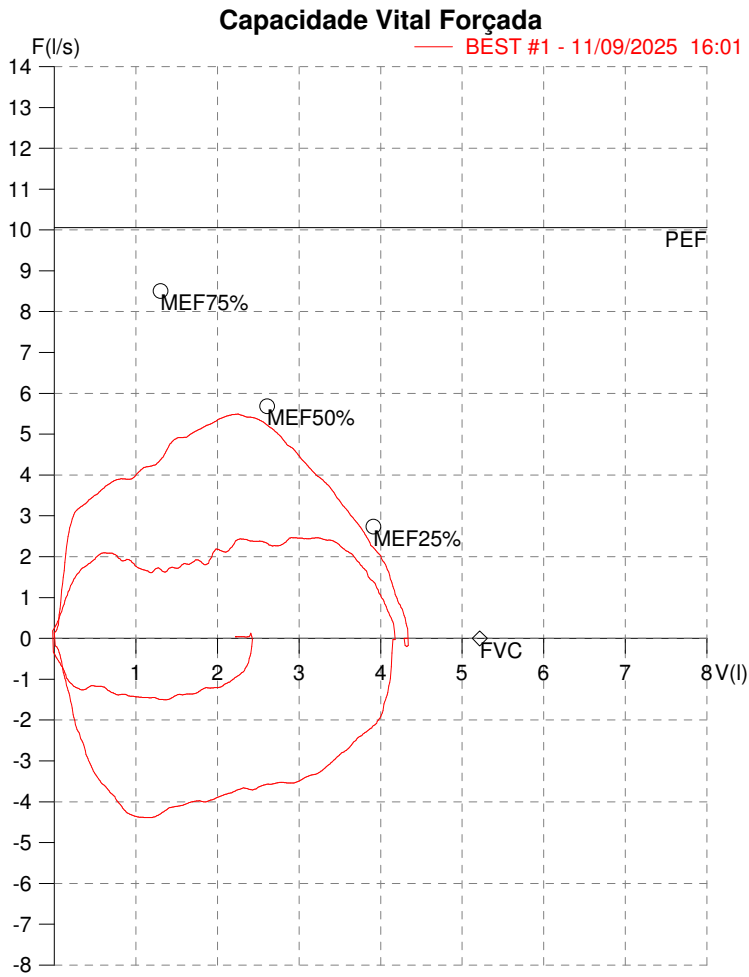

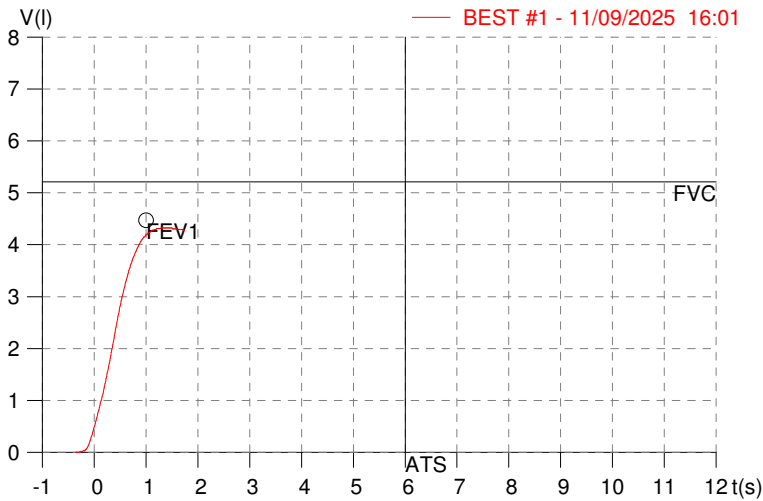

Parâmetro	UM	Descrição
Best FVC	l(btps)	Melhor Capacidade Vital Forçada
FVC	l(btps)	Capacidade Vital Forçada
FEV1	l(btps)	Volume Exp Forçada em 1 seg
PEF	l/sec	Pico de Fluxo expiratório
FEV1/FVC%	%	FEV1 em % da FVC
FEF25-75%	l/sec	Fluxo expiratório médio forçado
MEF75%	l/sec	Fluxo Exp Máx @ 25% FVC
MEF50%	l/sec	Fluxo Exp Máx @ 50% FVC
MEF25%	l/sec	Fluxo Exp Máx @ 75% FVC
FET100%	sec	Tempo de Expiração forçada
PEFr	l/min	Pico de Fluxo expiratório (l/min)

Prev.	BEST#1	% Prev.
5.21	4.34	83.3
5.21	4.34	83.3
4.47	4.18	93.6
10.06	5.49	54.6
84.0	96.3	114.7
5.30	4.88	92.0
8.51	4.18	49.2
5.69	5.48	96.4
2.73	3.94	144.3
	1.3	
603.6	329.5	54.6

Diagnóstico:
Espirometria normal
Impresso 11/09/2025

Protocolo:250911165630 Data:11/09/2025
Paciente:JHONATAN GABRIEL DE FRANCA BORGES
Nasc.:02/08/2007 RG:- CPF:08229086117
Exame:RX COLUNA LOMBO SACRA AP / PERFIL

Resultado

CORPOS VERTEBRAIS VISUALIZADOS COM MORFOLOGIA E TEXTURA HABITUAIS.
APÓFISES ESPINHOSAS, TRANSVERSAS E PEDÍCULOS SEM ANORMALIDADES.
TRANSIÇÃO LOMBOSSACRA DE ASPECTO NORMAL.
ESPAÇOS DISCAIS DENTRO DOS LIMITES DA NORMALIDADE.
AUSÊNCIA DE ASSIMETRIAS EVIDENTES OU ESCOLIOSE DA COLUNA.
LINHA DE PESO PROJETADO ANTERIOR A BASE DO SACRO.



Dr. Leandro M. Colmanetti
Médico Radiologista CRM 5995 MT RQE 4585 MT

v1.0 Chave:<http://sistema.imaggi.com.br/validar.php?chave=413128410889476480811947112733>

