



## ATESTADO DE ACUIDADE VISUAL

CNPJ : 15008516000150 Fantasia : CBX BLOCOS  
Razão Social : CBX INDUSTRIA E COMERCIO DE ARTEFATOS DE CONCRETO LTDA  
Endereço : RUA VINICIUS DE MORAES (LOT N N.º SN Complemento : LOTEAMENTO INDUSTRIAL  
Cidade / UF : VÁRZEA GRANDE / MT CEP : 78158874

### Funcionário

Nome : Eric Ataíde Barbosa Setor: MOTORISTA  
CPF : 05082562169 Cargo: MOTORISTA DE CAMINHAO MUNK  
RG : / Nascimento: 26/03/1997

### Ficha de Acuidade Visual

#### Longe

Método de avaliação : Escala Optométrica de Snellen

##### SEM CORREÇÃO

OD: 20/10

OE: 20/10

##### COM CORREÇÃO

OD: /

OE: /

#### Perto

Método de avaliação : Tabela de Jaeger

CORREÇÃO : NÃO

RESULTADO OLHO DIREITO : J1

RESULTADO OLHO ESQUERDO : J1

### Teste Cromático

Visão Cromática: NORMAL

Usa lente/óculos: Não

Resultado: NORMAL

Várzea Grande 12 de setembro de 2025

  
Gabriel H A de Vargas  
Médico  
CRM-MT 14169

Dr. Gabriel Henrique Angelo de Vargas  
CRM-MT 14169  
NIS 271.13887.39-8

Autenticação Assinatura : 31418BA2942731B612B8F4BBD3A5C1DF  
Para validar a assinatura : <https://sistema.hismet.com.br/validacao.php>

# Exame n.º :766330

CPF :050.825.621-69  
CNPJ :15.008.516/0001-50  
Nascimento :26/03/1997  
Motivo :Admissional  
Repouso :14h  
Data do Exame : 12/09/2025

Paciente :Eric Ataide Barbosa  
Razão :CBX INDUSTRIA E COMERCIO DE ARTEFATOS DE CONCRETO LTDA  
Idade : 28 anos  
Setor :MOTORISTA  
Função :MOTORISTA DE CAMINHAO MUNK

RG :/

## Orelha Direita



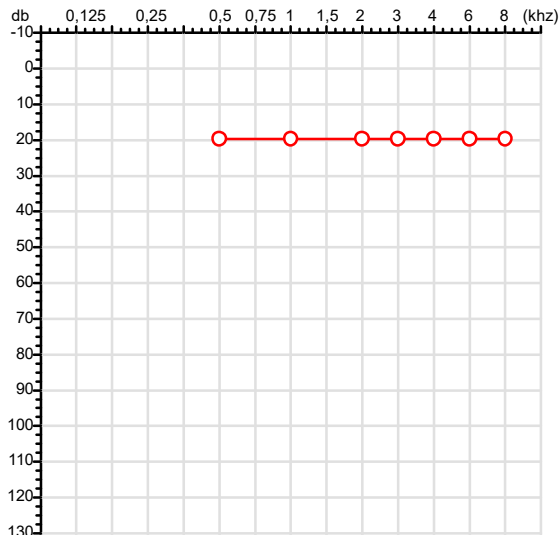

### Aérea

| Khz   | 0,25 | 0,5 | 1  | 2  | 3  | 4  | 6  | 8  |
|-------|------|-----|----|----|----|----|----|----|
| OD db | NDG  | 20  | 20 | 20 | 20 | 20 | 20 | 20 |

### Óssea

| Khz   | 0,25 | 0,5 | 1   | 2   | 3   | 4   | 6   |
|-------|------|-----|-----|-----|-----|-----|-----|
| OD db | NDG  | NDG | NDG | NDG | NDG | NDG | NDG |

### Médias Tritonais

| Khz   | 0,5 | 1  | 2  | =  | 3  | 4  | 6  | =  |
|-------|-----|----|----|----|----|----|----|----|
| OD db | 20  | 20 | 20 | 20 | 20 | 20 | 20 | 20 |

### Laudo Clínico OD

Audição normal

Classificações: tipo de perda auditiva (Silman e Silverman - 1997), grau de perda auditiva média 500khz, 1000khz e 2000khz (Lloyd e Kaplan - 1978) e configuração audiométrica (Silman e Silverman - 1997 - adaptada de Carhart, 1945 e Lloyd e Kaplan, 1978)

## Audiometria

## Orelha Esquerda



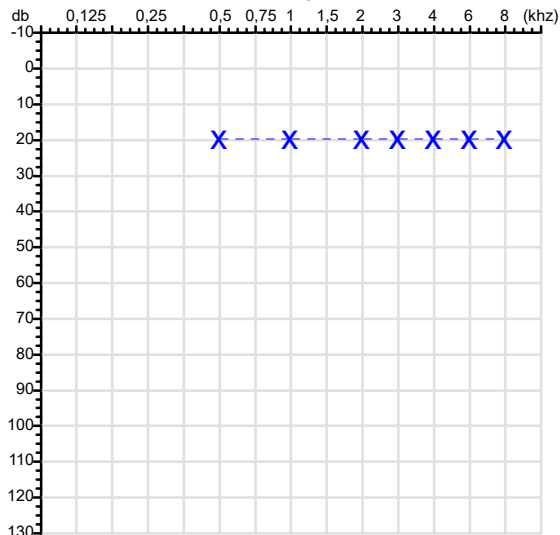

| Khz   | 0,25 | 0,5 | 1  | 2  | 3  | 4  | 6  | 8  |
|-------|------|-----|----|----|----|----|----|----|
| OE db | NDG  | 20  | 20 | 20 | 20 | 20 | 20 | 20 |

| Khz   | 0,25 | 0,5 | 1   | 2   | 3   | 4   | 6   |
|-------|------|-----|-----|-----|-----|-----|-----|
| OE db | NDG  | NDG | NDG | NDG | NDG | NDG | NDG |

| Khz   | 0,5 | 1  | 2  | =  | 3  | 4  | 6  | =  |
|-------|-----|----|----|----|----|----|----|----|
| OE db | 20  | 20 | 20 | 20 | 20 | 20 | 20 | 20 |

### Laudo Clínico OE

Audição normal

Classificações: tipo de perda auditiva (Silman e Silverman - 1997), grau de perda auditiva média 500khz, 1000khz e 2000khz (Lloyd e Kaplan - 1978) e configuração audiométrica (Silman e Silverman - 1997 - adaptada de Carhart, 1945 e Lloyd e Kaplan, 1978)

Gabriel H A de Vargas  
Médico  
CRM-MT 14169

Dr. Gabriel Henrique Angelo de Vargas  
CRM-MT 14169  
NIS : 271.13887.39-8

Assinatura eletrônica :D99DEC271BCD8FA1EC106AF3546C224C

Para validar a assinatura : <https://sistema.hismet.com.br/validacao.php>

Eric Ataide Barbosa

\*\* Assinado por biometria \*\*

Modelo do Audiometro :AS-60 - AUDITEC

Última Aferição :12/08/2025

Protocolo:25091214505537

Data:12/09/2025

Paciente:ERIC ATAIDE BARBOSA

Nasc.:26/03/1997 RG :-

CPF:05082562169

Exame :ELETROCARDIOGRAMA ECG

### Resultado

FC = 72BPM (VARIA DE DE 50 A 100BPM, DE ACORDO COM AS ÚLTIMAS DIRETRIZES DE ECG DA SBC).

P-R = 0,12S (NORMAL = 0,10 A 0,20S), P SINUSAL (ONDA P SINUSAL SE POSITIVA E, D1, D2, D3, AVF).

QRS = 0,09S (NORMAL = 0,07 A 0,11S) OBS: Q PATOLÓGICA SE AMPLITUDE FOR PELO MENOS 25% DA ONDA R.

QTC = 0,39S (NORMAL = 0,34 A 0,45S P/ HOMENS A 0,47S P/ MULHERES).

RITMO SINUSAL.

SÂQRS =  $-30^{\circ}$  (NORMAL = 0 A  $90^{\circ}$ , ALGUNS AUTORES CONSIDERAM NORMAL =  $-30$  A  $+110^{\circ}$ ).

### Impressão diagnóstica

RITMO SINUSAL

DISTÚRPIO DE CONDUÇÃO PELO RAMO DIREITO

DRA. JAMILA LEITE XAVIER  
Cardiologista CRM MT 6422 RQE 4016 MT

*Dr. Jamila L. Xavier*  
6528919634272481208508

v1.0 Chave:<http://sistema.imaggi.com.br/validar.php?chave=713189365328919634272481208508>

CRM-MT 6422

AV. GENERAL MELLO, 227 - POÇÃO - CEP 78015-300 - CUIABÁ - MT

FONE: (65) 3055-2051 - IMAGGI@IMAGGI.COM.BR



Protocolo : 25091214534837

Data : 12/09/2025

Paciente : ERIC ATAIDE BARBOSA

Nasc. : 26/03/1997 RG : -

CPF : 05082562169

Exame : ELETROENCEFALOGRAMA CLINICO

### Resultado

A ATIVIDADE ELÉTRICA CEREBRAL DE REPOUSO MOSTROU-SE SIMÉTRICA ENTRE ÁREAS HOMÓLOGAS, ORGANIZADA, CONSTITUÍDA POR UM RITMO ALFA DOMINANTE, 09-10HZ DE MÉDIA AMPLITUDE, COM PREDOMÍNIO NAS REGIÕES POSTERIO. AUSÊNCIA DE ATIVIDADE EPILEPTIFORME. DURANTE TODO O DECORRER DO EXAME, MESMO COM A ATIVAÇÃO PELA HIPERPNÉIA, NÃO FORAM REGISTRADOS GRAFOELEMENTOS PATOLÓGICOS. ELETROENCEFALOGRAMA DIGITAL, REALIZADO DURANTE VIGÍLIA, EM CONDIÇÕES TÉCNICAS SATISFATÓRIAS.

### Impressão diagnóstica

DENTRO DOS PARÂMETROS NORMAIS.

DR. CESAR ANDROLAGE  
Neurologista CRM 7432 MT RQE 4011 MT  
CRM-MT 7432

v1.0 Chave: <http://sistema.imaggi.com.br/validar.php?chave=868273118414813729953764582640>



|                            |                                                            |                                                  |                     |
|----------------------------|------------------------------------------------------------|--------------------------------------------------|---------------------|
| Cod.:<br>549363            | Paciente:<br><b>Eric Ataíde Barbosa</b>                    | Sexo:<br>Masculino                               | Idade:<br>28 (A)    |
| Atendido em:<br>12/09/2025 | Profissional Solicitante:<br>Dr.(a) Rafael Correa da Costa | Cadastro de Pessoas Físicas:<br>CPF: 05082562169 | Convênio:<br>Hismet |

## GLICOSE EM JEJUM

**317 mg/dL**

Método: Enzimático Colorimétrico Material: Soro Coletado em: 12/09/2025 Liberado em: 12/09/2025 17:23

**Exame repetido e confirmado na mesma amostra, fica à critério médico uma coleta para confirmação.**

Valores de Referência:

70 a 99 mg/dL

Histórico de Resultados

**78 mg/dL**

06/09/2024



Assinado Digitalmente



**Leticia Rodrigues Souza**  
Biomédica  
CRBM 25498

A interpretação de qualquer teste com finalidade diagnóstica ou prognóstica depende de avaliação conjunta dos dados clínicos e da história médica do paciente.

Responsável Técnico: Bruno Bini Napoleão - CRBM 2121

Endereço: Av. General Vale, 350, Bandeirantes.  
Telefone: 65-99295 3662  
CNPJ: 08.555.542

|                            |                                                            |                                                  |                     |
|----------------------------|------------------------------------------------------------|--------------------------------------------------|---------------------|
| Cod.:<br>549363            | Paciente:<br><b>Eric Ataide Barbosa</b>                    | Sexo:<br>Masculino                               | Idade:<br>28 (A)    |
| Atendido em:<br>12/09/2025 | Profissional Solicitante:<br>Dr.(a) Rafael Correa da Costa | Cadastro de Pessoas Físicas:<br>CPF: 05082562169 | Convênio:<br>Hismet |

## HEMOGRAMA

Método: Automação XNL550 Material: PLASMA EDTA Coletado em: 12/09/2025 Liberado em: 12/09/2025 15:43

### Eritrograma

Valores de Referência

|                                             |             |                             |
|---------------------------------------------|-------------|-----------------------------|
| Hemácias em milhões/ mm <sup>3</sup> .....: | <b>5,04</b> | 4,30 a 5,70/mm <sup>3</sup> |
| Hemoglobina em g/dL.....:                   | <b>14,8</b> | 13,5 a 17,5g/dL             |
| Hematócrito em %.....:                      | <b>43,5</b> | 39,0 a 50,0%                |
| Vol. Glob. Média em fl.....:                | <b>86,3</b> | 80,0 a 95,0fl               |
| Hem. Glob. Média em pg.....:                | <b>29,4</b> | 26,0 a 34,0pg               |
| C.H. Glob. Média em g/dL.....:              | <b>34,0</b> | 31,0 a 36,0g/dL             |
| RDW.....:                                   | <b>11,8</b> | 11,0 a 15,0%                |

### Leucograma

|                           |                             |                                                 |
|---------------------------|-----------------------------|-------------------------------------------------|
| Leucócitos.....:          | <b>4.380/mm<sup>3</sup></b> | 3.500 a 10.000/mm <sup>3</sup>                  |
| Neutrófilos.....:         | <b>46,1%</b>                | <b>2.019/mm<sup>3</sup></b> 50 a 70 2000 a 7000 |
| Blastos.....:             | <b>0,0%</b>                 | <b>0/mm<sup>3</sup></b> 0 0                     |
| Promielocitos.....:       | <b>0,0%</b>                 | <b>0/mm<sup>3</sup></b> 0 0                     |
| Mielocitos.....:          | <b>0,0%</b>                 | <b>0/mm<sup>3</sup></b> 0 0                     |
| Metamielocitos.....:      | <b>0,0%</b>                 | <b>0/mm<sup>3</sup></b> 0 0                     |
| Bastões.....:             | <b>0,0%</b>                 | <b>0/mm<sup>3</sup></b> 0 a 6 0 a 600           |
| Segmentados.....:         | <b>46,1%</b>                | <b>2.019/mm<sup>3</sup></b> 50 a 70 2000 a 7000 |
| Eosinófilos.....:         | <b>2,1%</b>                 | <b>92/mm<sup>3</sup></b> 2 a 4 80 a 600         |
| Basófilos.....:           | <b>0,7%</b>                 | <b>31/mm<sup>3</sup></b> 0 a 2 0 a 200          |
| Linfócitos típicos.....:  | <b>39,7%</b>                | <b>1.739/mm<sup>3</sup></b> 25 a 35 1000 a 3500 |
| Linfócitos atípicos.....: | <b>0,0%</b>                 | <b>0/mm<sup>3</sup></b> 0 0                     |
| Monócitos.....:           | <b>11,4%</b>                | <b>499/mm<sup>3</sup></b> 2 a 10 400 a 1000     |

### Plaquetas

|                     |                               |                                   |
|---------------------|-------------------------------|-----------------------------------|
| Plaquetas.....:     | <b>182.000/mm<sup>3</sup></b> | 150.000 a 450.000/mm <sup>3</sup> |
| VPM.....:           | <b>11,4/fl</b>                | 6,7 a 10,0fL                      |
| Plaquetócrito.....: | <b>0,210%</b>                 | 0,10 a 0,50%                      |
| PDW.....:           | <b>13,5</b>                   | 15,0 a 17,9%                      |



Assinado Digitalmente



Dra. Julia Cristina da Silva  
Biomédica  
CRBM - 24963

A interpretação de qualquer teste com finalidade diagnóstica ou prognóstica depende de avaliação conjunta dos dados clínicos e da história médica do paciente.

Responsável Técnico: Bruno Bini Napoleão - CRBM 2121

Endereço: Av. General Vale,350, Bandeirantes.  
Telefone:65-99295 3662



**Nome:** ERIC ATAIDE BARBOSA

**Médico:** HISMET

**Data:** 12/09/2025

**Exame:** RX COLUNA LOMBO-SACRA - 3 INCIDENCIAS

**Data Nasc.:** 26/03/1997

**CRM:** 175069-MT

**Protocolo:** 981159

**Senha:** 638973

## RAIO-X COLUNA LOMBO-SACRA

### Exame radiográfico evidenciou:

Textura óssea normal.

Corpos vertebrais íntegros e alinhados.

Espaços discais conservados.

**ID: Dentro de padrões de normalidades.**

rbe

**Dr. Raul Bernardo Paniagua Eljach**  
CRM-MT 8230 RQE N° 4157  
Título de Especialista em Radiologia  
e Diagnóstico por Imagem.

Para sua maior comodidade, acesse seu exame pelo site [www.ceico.com.br](http://www.ceico.com.br) com o **Protocolo** e **Senha** disponíveis no cabeçalho do laudo.

Responsável Técnico: Dr. Raul Bernardo P. Eljach CRM 8230-MT  
Inscrição Pessoa Jurídica CRM 437-MT

1/1