



ATESTADO DE ACUIDADE VISUAL

CNPJ : 39904147000141 Fantasia : CONSORCIO JOTA ELE / MBM
Razão Social : CONSORCIO JOTA ELE / MBM
Endereço : AV SAO SEBASTIAO N.º 3567 Complemento : QUARTEL COWORKING
Cidade / UF : CUIABÁ / MT CEP : 78045000

Funcionário

Nome : Jose Ribeiro Setor: OPERACIONAL - PINTURA
CPF : 93547420172 Cargo: PINTOR
RG : / Nascimento: 19/05/1973

Ficha de Acuidade Visual

Longe

Método de avaliação : Escala Optométrica de Snellen

SEM CORREÇÃO

OD: 20/50

OE: 20/50

COM CORREÇÃO

OD: 20/10

OE: 20/10

Perto

Método de avaliação : Tabela de Jaeger

CORREÇÃO : SIM

RESULTADO OLHO DIREITO : J1

RESULTADO OLHO ESQUERDO : J1

Teste Cromático

Visão Cromatica: NORMAL

Usa lente/óculos: Sim

Cuiabá 12 de setembro de 2025

Resultado: NORMAL

Drª Gabriela Nonato Dias
Médica
CRM-MT 16075

Drª. Gabriela Nonato Dias
CRM-MT 16075
NIS 271.18441.67-3

Autenticação Assinatura :D93D1BC5763085DCE44EB335A4092E74
Para validar a assinatura : <https://sistema.hismet.com.br/validacao.php>

Exame n.º :766409

CPF :935.474.201-72
CNPJ :39.904.147/0001-41
Nascimento :19/05/1973
Motivo :Demissional
Repouso :14h
Data do Exame : 12/09/2025

Paciente :Jose Ribeiro
Razão :CONSORCIO JOTA ELE / MBM
Idade : 52 anos
Setor :OPERACIONAL - PINTURA
Função :PINTOR

RG :/

Audiometria

Orelha Direita



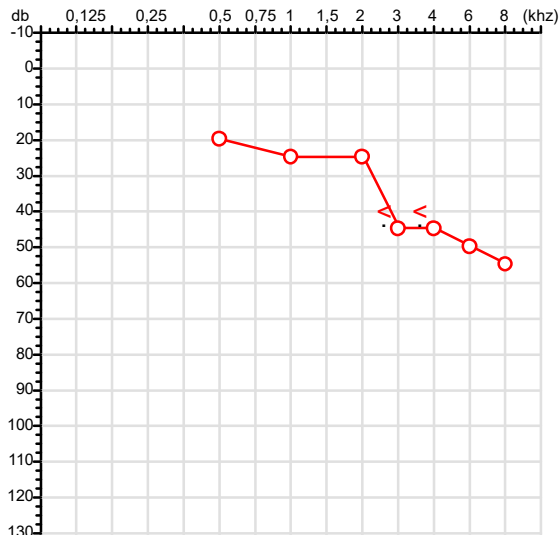

Aérea

KhZ	0,25	0,5	1	2	3	4	6	8
OD db	NDG	20	25	25	45	45	50	55

Óssea

KhZ	0,25	0,5	1	2	3	4	6
OD db	NDG	NDG	NDG	NDG	40	40	NDG

Médias Tritonais

KhZ	0,5	1	2	=	3	4	6	=
OD db	20	25	25	23	45	45	50	47

Laudo Clínico OD

Alteração auditiva neurosensorial com configuração descendente acentuada

Classificações: tipo de perda auditiva (Silman e Silvermam - 1997), grau de perda auditiva média 500khz, 1000khz e 2000khz (Lloyd e Kaplan - 1978) e configuração audiométrica (Silman e Silverman - 1997 - adaptada de Carhart, 1945 e Lloyd e Kaplan, 1978)

Orelha Esquerda



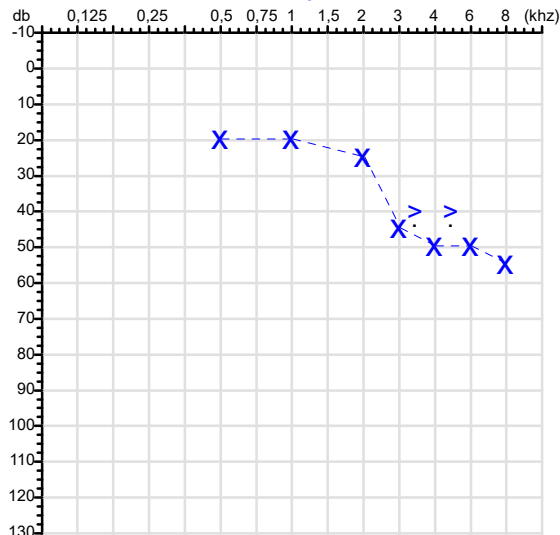

KhZ	0,25	0,5	1	2	3	4	6	8
OE db	NDG	20	20	25	45	50	50	55

KhZ	0,25	0,5	1	2	3	4	6
OE db	NDG	NDG	NDG	NDG	40	40	NDG

KhZ	0,5	1	2	=	3	4	6	=
OE db	20	20	25	22	45	50	50	48

Laudo Clínico OE

Alteração auditiva neurosensorial com configuração descendente acentuada

Classificações: tipo de perda auditiva (Silman e Silvermam - 1997), grau de perda auditiva média 500khz, 1000khz e 2000khz (Lloyd e Kaplan - 1978) e configuração audiométrica (Silman e Silverman - 1997 - adaptada de Carhart, 1945 e Lloyd e Kaplan, 1978)

Emanuel Sempio
Fonoaudiólogo
Audiologia Clínica e Ocupacional
CRFa 5-5297-8

Emanuel Sempio
Fonoaudiólogo
CRFa 5 - 5297 - 8

Assinatura eletrônica :68916C078600A78294C2B79A8BD26938

Para validar a assinatura : <https://sistema.hismet.com.br/validacao.php>

Jose Ribeiro

** Assinado por biometria **

Modelo do Audiometro :AVS500 - VIBRASOM

Última Aferição :12/08/2025

HISMET - MEDICINA DO TRABALHO
AV. GENERAL MELLO, 227. POÇÃO. CUIABÁ MT
Tel. (65)3321-7051

ID: 766409
Primeiro Nome: Jose Ribeiro
Sobrenome:
Data: 12/09/2025

Data de nascimento: 19/05/1973
Sexo : Macho
Peso (kg): 68.0
Altura (cm): 165.0



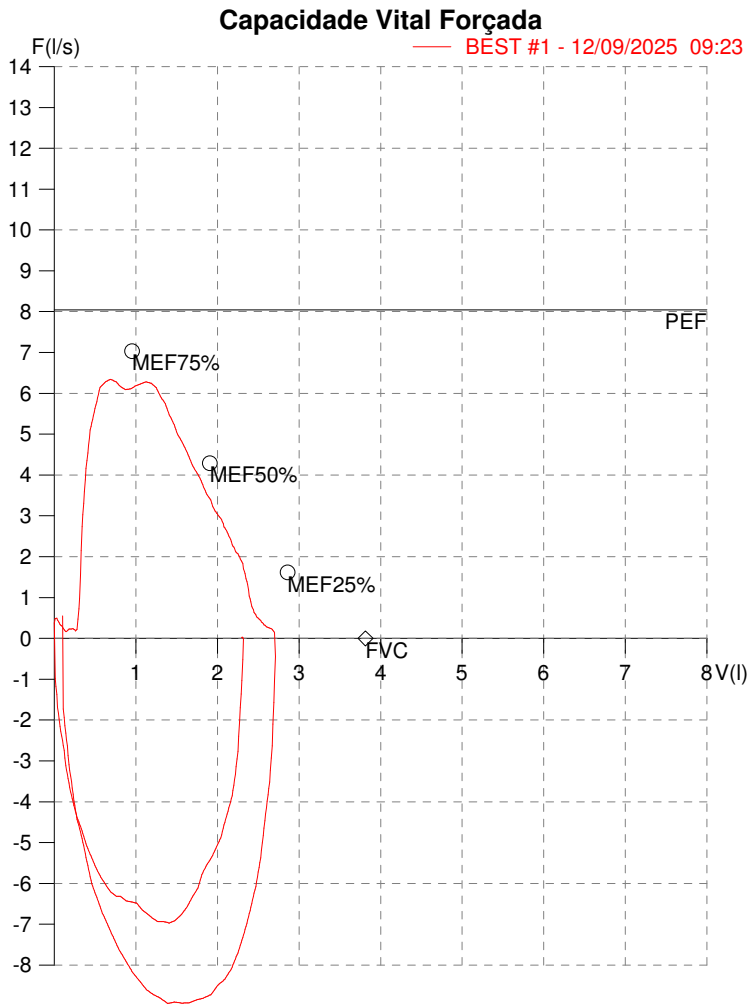

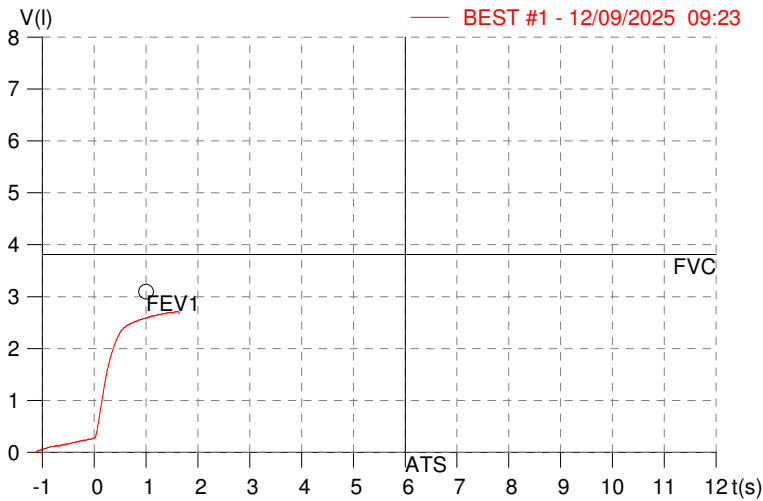

Parâmetro	UM	Descrição	Prev.	BEST#1	% Prev.
Best FVC	l(btps)	Melhor Capacidade Vital Forçada	3.81	2.72	71.4
FVC	l(btps)	Capacidade Vital Forçada	3.81	2.72	71.4
FEV1	l(btps)	Volume Exp Forçada em 1 seg	3.10	2.59	83.7
PEF	l/sec	Pico de Fluxo expiratório	8.05	6.35	78.9
PIF	l/sec	Pico de Fluxo Inspiratório		8.94	
FEV1/FVC% %		FEV1 em % da FVC	77.8	95.3	122.4
FEF25-75% l/sec		Fluxo expiratório médio forçado	3.67	4.86	132.7
MEF75% l/sec		Fluxo Exp Máx @ 25% FVC	7.03	6.35	90.3
MEF50% l/sec		Fluxo Exp Máx @ 50% FVC	4.29	5.75	133.9
MEF25% l/sec		Fluxo Exp Máx @ 75% FVC	1.61	2.94	182.1
FET100% sec		Tempo de Expiração forçada		1.6	
PEFr l/min		Pico de Fluxo expiratório (l/min)	482.7	380.8	78.9

Diagnóstico:
Anormalidade MODERADO

Impresso 12/09/2025

Protocolo : 2509121124099

Data : 12/09/2025

Paciente : JOSE RIBEIRO

Nasc. : 19/05/1973 RG : -

CPF : 93547420172

Exame : RX COLUNA LOMBO SACRA AP / PERFIL

Resultado

CORPOS VERTEBRAIS VISUALIZADOS COM MORFOLOGIA E TEXTURA HABITUAIS.
APÓFISES ESPINHOSAS, TRANSVERSAS E PEDÍCULOS SEM ANORMALIDADES.
TRANSIÇÃO LOMBOSSACRA DE ASPECTO NORMAL.
ESPAÇOS DISCAIS DENTRO DOS LIMITES DA NORMALIDADE.
AUSÊNCIA DE ASSIMETRIAS EVIDENTES OU ESCOLIOSE DA COLUNA.
OSTEOFITOS MARGINAIS INCIPIENTES EM L5.
ALTERAÇÕES DEGENERATIVAS DAS INTERAPOFISÁRIAS EM L5-S1.
LINHA DE PESO PROJETADO ANTERIOR A BASE DO SACRO.



Dr. Leandro M. Colmanetti

Médico Radiologista CRM 5995 MT RQE 4585 MT

v1.0 Chave: <http://sistema.imaggi.com.br/validar.php?chave=734754853762641684830305184200>

