



ATESTADO DE ACUIDADE VISUAL

CNPJ : 39904147000141 Fantasia : CONSORCIO JOTA ELE / MBM
Razão Social : CONSORCIO JOTA ELE / MBM
Endereço : AV SAO SEBASTIAO N.º 3567 Complemento : QUARTEL COWORKING
Cidade / UF : CUIABÁ / MT CEP : 78045000

Funcionário

Nome : Leonardo Souza de Arruda Setor: OPERACIONAL - PINTURA
CPF : 01707339392 Cargo: PINTOR
RG : / Nascimento: 09/08/1986

Ficha de Acuidade Visual

Longe

Método de avaliação : Escala Optométrica de Snellen

SEM CORREÇÃO

OD: 20/100

OE: 20/100

COM CORREÇÃO

OD: 20/13

OE: 20/13

Perto

Método de avaliação : Tabela de Jaeger

CORREÇÃO : SIM

RESULTADO OLHO DIREITO : J1

RESULTADO OLHO ESQUERDO : J1

Teste Cromático

Visão Cromatica: NORMAL

Usa lente/óculos: Sim

Cuiabá 12 de setembro de 2025

Resultado: NORMAL

Drª Gabriela Nonato Dias
Médica
CRM-MT 16075

Drª. Gabriela Nonato Dias
CRM-MT 16075
NIS 271.18441.67-3

Autenticação Assinatura :AF27484BF1E7611D9576753C7D3D65F1
Para validar a assinatura : <https://sistema.hismet.com.br/validacao.php>

Exame n.º :766413

CPF :017.073.393-92
CNPJ :39.904.147/0001-41
Nascimento :09/08/1986
Motivo :Demissional
Repouso :14h
Data do Exame : 12/09/2025

Paciente :LEONARDO SOUZA DE ARRUDA
Razão :CONSORCIO JOTA ELE / MBM
Idade : 39 anos
Setor :OPERACIONAL - PINTURA
Função :PINTOR

RG :/

Orelha Direita



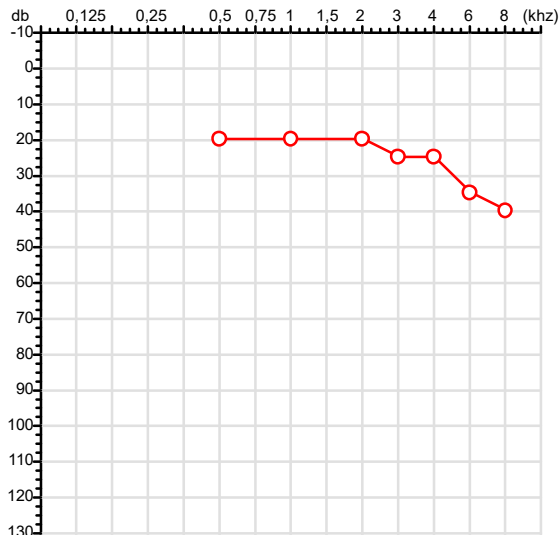

Aérea

KhZ	0,25	0,5	1	2	3	4	6	8
OD db	NDG	20	20	20	25	25	35	40

Ossea

KhZ	0,25	0,5	1	2	3	4	6
OD db	NDG	NDG	NDG	NDG	NDG	NDG	NDG

Médias Tritonais

KhZ	0,5	1	2	=	3	4	6	=
OD db	20	20	20	20	25	25	35	28

Laudo Clínico OD

Alteração auditiva com configuração descendente leve

Classificações: tipo de perda auditiva (Silman e Silverman - 1997), grau de perda auditiva média 500khz, 1000khz e 2000khz (Lloyd e Kaplan - 1978) e configuração audiométrica (Silman e Silverman - 1997 - adaptada de Carhart, 1945 e Lloyd e Kaplan, 1978)

Audiometria

Orelha Esquerda



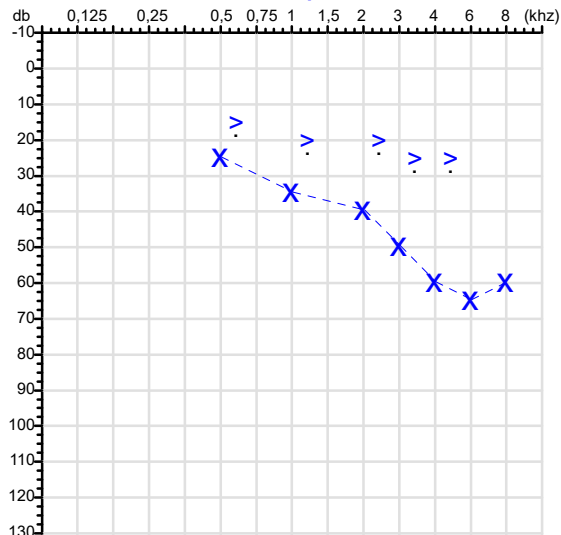

KhZ	0,25	0,5	1	2	3	4	6	8
OE db	NDG	25	35	40	50	60	65	60

KhZ	0,25	0,5	1	2	3	4	6
OE db	NDG	15	20	20	25	25	NDG

KhZ	0,5	1	2	=	3	4	6	=
OE db	25	35	40	33	50	60	65	58

Laudo Clínico OE

Perda auditiva mista de grau leve com configuração descendente leve

Classificações: tipo de perda auditiva (Silman e Silverman - 1997), grau de perda auditiva média 500khz, 1000khz e 2000khz (Lloyd e Kaplan - 1978) e configuração audiométrica (Silman e Silverman - 1997 - adaptada de Carhart, 1945 e Lloyd e Kaplan, 1978)

Emanuel Sempio
Fonoaudiólogo
Audiologia Clínica e Ocupacional
CRFa 5-5297-8

Emanuel Sempio
Fonoaudiólogo
CRFa 5 - 5297 - 8

Assinatura eletrônica :4EA816189322E9D9AAC822ADEDCED54C

Para validar a assinatura : <https://sistema.hismet.com.br/validacao.php>

Leonardo Souza de Arruda

** Assinado por biometria **

Modelo do Audiometro :AVS500 - VIBRASOM

Última Aferição :12/08/2025

HISMET - MEDICINA DO TRABALHO
AV. GENERAL MELLO, 227. POÇÃO. CUIABÁ MT
Tel. (65)3321-7051

ID: 766413
Primeiro Nome: Leonardo Souza
Sobrenome:
Data: 12/09/2025

Data de nascimento: 09/08/1986
Sexo : Macho
Peso (kg): 64.0
Altura (cm): 170.0



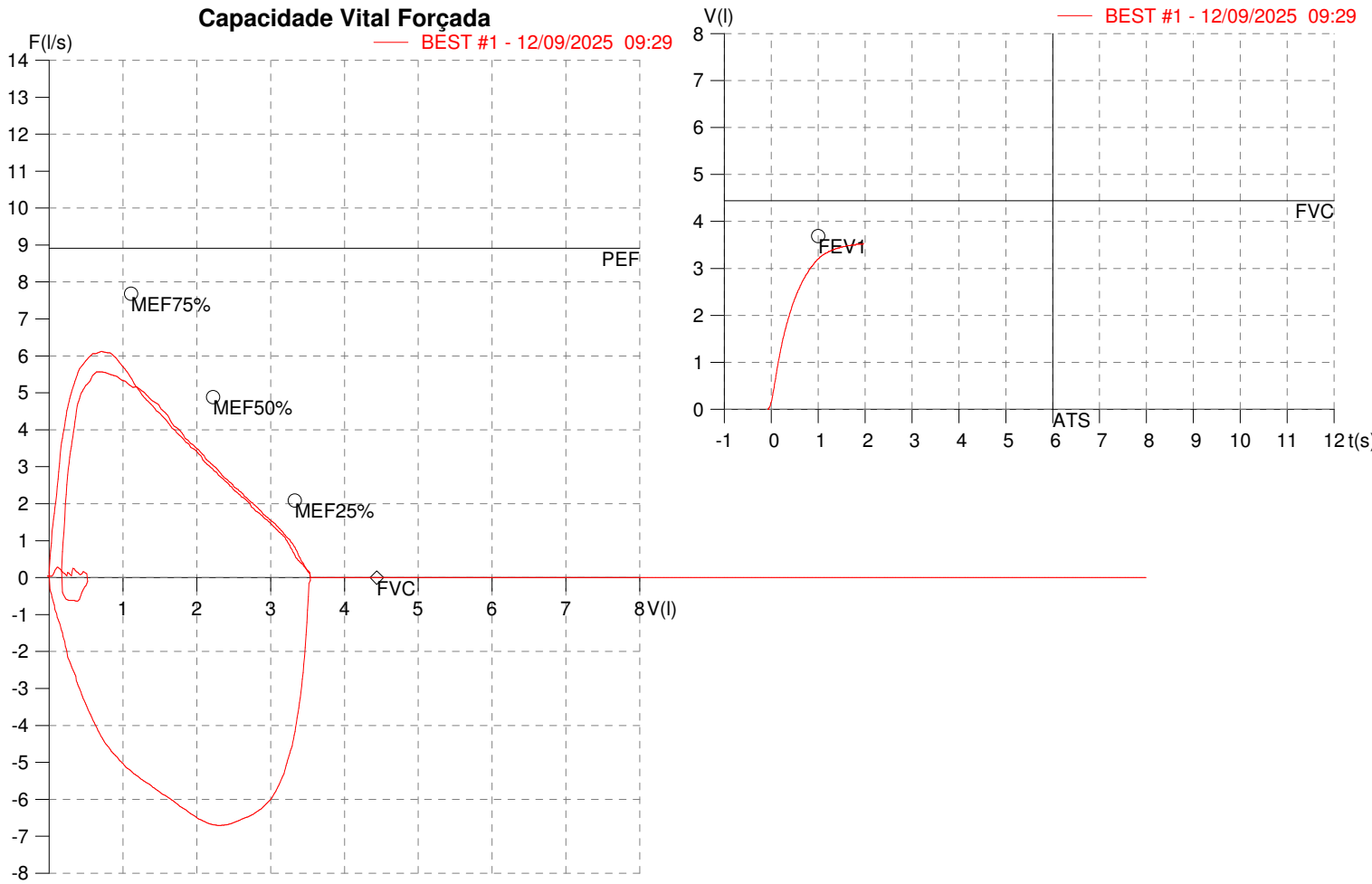

Parâmetro	UM	Descrição	Prev.	BEST#1	% Prev.
Best FVC	l(btps)	Melhor Capacidade Vital Forçada	4.44	3.55	80.0
FVC	l(btps)	Capacidade Vital Forçada	4.44	3.55	80.0
FEV1	l(btps)	Volume Exp Forçada em 1 seg	3.69	3.21	86.9
PEF	l/sec	Pico de Fluxo expiratório	8.91	6.12	68.7
FEV1/FVC%	%	FEV1 em % da FVC	80.2	90.2	112.5
FEF25-75%	l/sec	Fluxo expiratório médio forçado	4.32	3.53	81.6
MEF75%	l/sec	Fluxo Exp Máx @ 25% FVC	7.68	5.96	77.6
MEF50%	l/sec	Fluxo Exp Máx @ 50% FVC	4.88	3.83	78.4
MEF25%	l/sec	Fluxo Exp Máx @ 75% FVC	2.08	2.13	102.4
FET100%	sec	Tempo de Expiração forçada		2.0	
PEFr	l/min	Pico de Fluxo expiratório (l/min)	534.7	367.3	68.7

Diagnóstico:
Espirometria normal
Impresso 12/09/2025

Protocolo:25091211375247

Data:12/09/2025

Paciente:LEONARDO SOUZA DE ARRUDA

Nasc.:09/08/1986 RG :-

CPF:01707339392

Exame :RX COLUNA LOMBO SACRA AP / PERFIL

Resultado

CORPOS VERTEBRAIS VISUALIZADOS COM MORFOLOGIA E TEXTURA HABITUAIS.
APÓFISES ESPINHOSAS, TRANSVERSAS E PEDÍCULOS SEM ANORMALIDADES.
TRANSIÇÃO LOMBOSSACRA DE ASPECTO NORMAL.
ESPAÇOS DISCAIS DENTRO DOS LIMITES DA NORMALIDADE.
AUSÊNCIA DE ASSIMETRIAS EVIDENTES OU ESCOLIOSE DA COLUNA.
OSTEOFITOS MARGINAIS INCIPIENTES EM CORPOS VERTEBRAIS.
LINHA DE PESO PROJETADO ANTERIOR A BASE DO SACRO.



Dr. Leandro M. Colmanetti

Médico Radiologista CRM 5995 MT RQE 4585 MT

v1.0 Chave:<http://sistema.imaggi.com.br/validar.php?chave=627404494985137559430897702084>

