



ATESTADO DE ACUIDADE VISUAL

CNPJ : 39904147000141 Fantasia : CONSORCIO JOTA ELE / MBM
Razão Social : CONSORCIO JOTA ELE / MBM
Endereço : AV SAO SEBASTIAO N.º 3567 Complemento : QUARTEL COWORKING
Cidade / UF : CUIABÁ / MT CEP : 78045000

Funcionário

Nome : Francynaira da Costa Maciel Setor: OPERACIONAL - ORDEM E LIMPEZA
CPF : 05666403257 Cargo: AUXILIAR DE SERVICOS GERAIS
RG : / Nascimento: 04/12/2003

Ficha de Acuidade Visual

Longe

Método de avaliação : Escala Optométrica de Snellen

SEM CORREÇÃO

OD: 20/10

OE: 20/10

COM CORREÇÃO

OD: /

OE: /

Perto

Método de avaliação : Tabela de Jaeger

CORREÇÃO : NÃO

RESULTADO OLHO DIREITO : J1

RESULTADO OLHO ESQUERDO : J1

Teste Cromático

Visão Cromatica: NORMAL

Usa lente/óculos: Não

Resultado: NORMAL

Cuiabá 16 de setembro de 2025

Dr. João Batista de Almeida
Médico
CRM-MT 15709

Dr. João Batista de Almeida Junior

CRM-MT 15709

Autenticação Assinatura :6FCBD335AB08A1CE1CF922A52EAC1C6E
Para validar a assinatura : <https://sistema.hismet.com.br/validacao.php>

Exame n.º :767044

CPF :056.664.032-57
CNPJ :39.904.147/0001-41
Nascimento :04/12/2003
Motivo :Demissional
Repouso :14h
Data do Exame : 16/09/2025

Paciente :Francynaira da Costa Maciel
Razão :CONSORCIO JOTA ELE / MBM
Idade : 21 anos
Setor :OPERACIONAL - ORDEM E LIMPEZA
Função :AUXILIAR DE SERVICOS GERAIS

RG :/

Audiometria

Orelha Direita



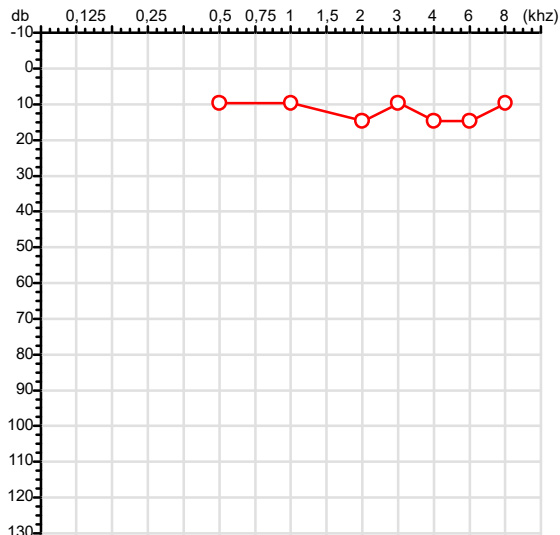

Aérea

Khz	0,25	0,5	1	2	3	4	6	8
OD db	NDG	10	10	15	10	15	15	10

Ossea

Khz	0,25	0,5	1	2	3	4	6
OD db	NDG	NDG	NDG	NDG	NDG	NDG	NDG

Médias Tritonais

Khz	0,5	1	2	=	3	4	6	=
OD db	10	10	15	12	10	15	15	13

Laudo Clínico OD

Audição normal

Classificações: tipo de perda auditiva (Silman e Silvermam - 1997), grau de perda auditiva média 500khz, 1000khz e 2000khz (Lloyd e Kaplan - 1978) e configuração audiométrica (Silman e Silverman - 1997 - adaptada de Carhart, 1945 e Lloyd e Kaplan, 1978)

Emanuel Sempio
Fonoaudiólogo
Audiologia Clínica e Ocupacional
CRFa 5-5297-8

Emanuel Sempio
Fonoaudiólogo
CRFa 5 - 5297 - 8

Assinatura eletrônica :0814E5DF4672E1995B27B82A7F61D263

Para validar a assinatura : <https://sistema.hismet.com.br/validacao.php>

Francynaira da Costa Maciel

** Assinado por biometria **

Modelo do Audiometro :AVS500 - VIBRASOM

Última Aferição :12/08/2025

Orelha Esquerda



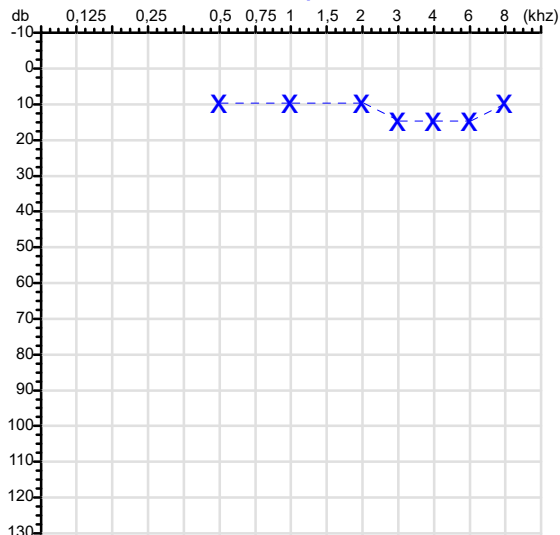

Khz	0,25	0,5	1	2	3	4	6	8
OE db	NDG	10	10	10	15	15	15	10

Khz	0,25	0,5	1	2	3	4	6
OE db	NDG	NDG	NDG	NDG	NDG	NDG	NDG

Khz	0,5	1	2	=	3	4	6	=
OE db	10	10	10	10	15	15	15	15

Laudo Clínico OE

Audição normal

Classificações: tipo de perda auditiva (Silman e Silvermam - 1997), grau de perda auditiva média 500khz, 1000khz e 2000khz (Lloyd e Kaplan - 1978) e configuração audiométrica (Silman e Silverman - 1997 - adaptada de Carhart, 1945 e Lloyd e Kaplan, 1978)

HISMET - MEDICINA DO TRABALHO
AV. GENERAL MELLO, 227. POÇÃO. CUIABÁ MT
Tel. (65)3321-7051

ID: 767044
Primeiro Nome: FRANCYNAIRA DA COSTA
Sobrenome: MACIEL
Data: 16/09/2025

Data de nascimento: 04/12/2003
Sexo : Fêmea
Peso (kg): 57.0
Altura (cm): 160.0



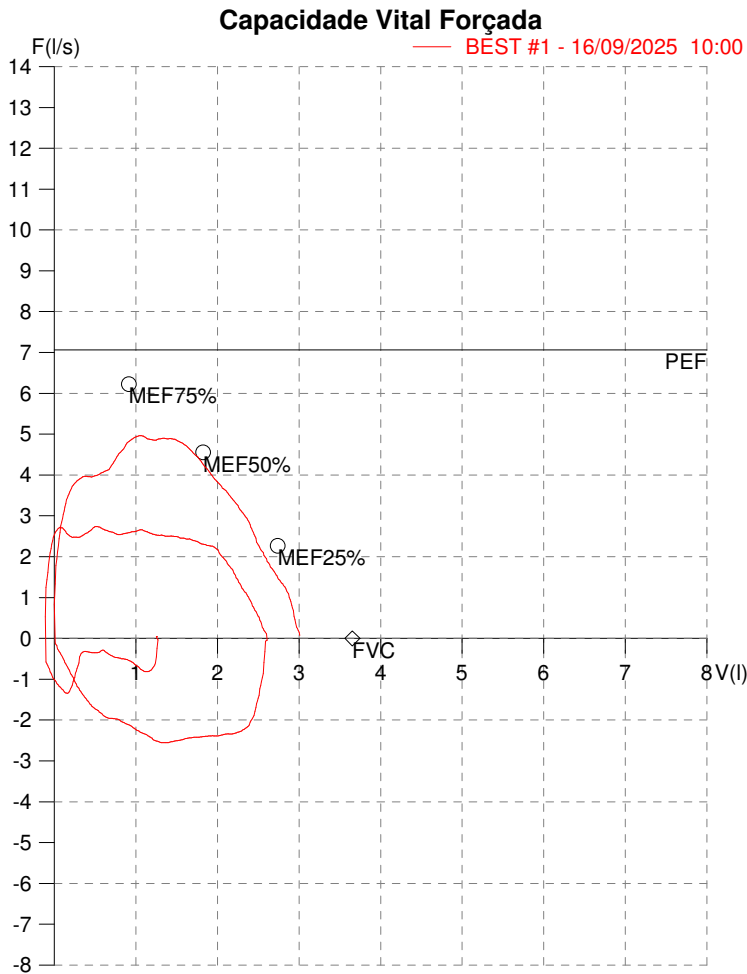

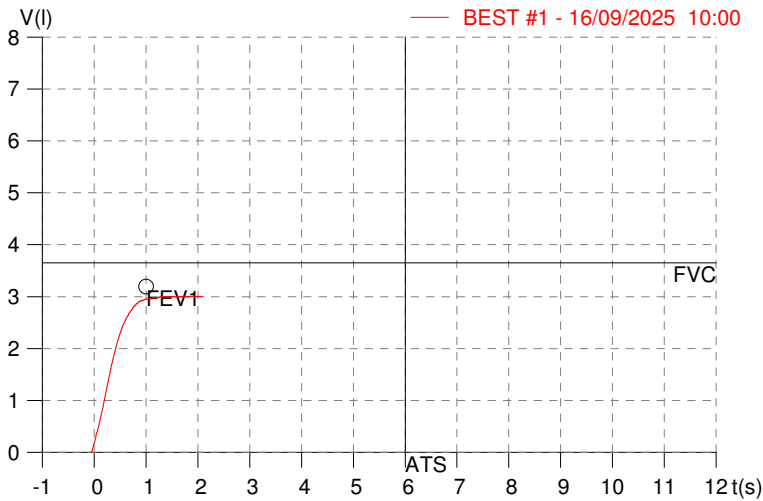

Parâmetro	UM	Descrição	Prev.	BEST#1	% Prev.
Best FVC	l(btps)	Melhor Capacidade Vital Forçada	3.65	3.03	83.0
FVC	l(btps)	Capacidade Vital Forçada	3.65	3.03	83.0
FEV1	l(btps)	Volume Exp Forçada em 1 seg	3.20	2.98	93.2
PEF	l/sec	Pico de Fluxo expiratório	7.06	4.96	70.3
FEV1/FVC%	%	FEV1 em % da FVC	85.1	98.2	115.4
FEF25-75%	l/sec	Fluxo expiratório médio forçado	4.21	4.39	104.4
MEF75%	l/sec	Fluxo Exp Máx @ 25% FVC	6.23	4.39	70.4
MEF50%	l/sec	Fluxo Exp Máx @ 50% FVC	4.56	4.83	106.0
MEF25%	l/sec	Fluxo Exp Máx @ 75% FVC	2.27	3.17	139.9
FET100%	sec	Tempo de Expiração forçada		1.9	
PEFr	l/min	Pico de Fluxo expiratório (l/min)	423.6	297.7	70.3

Diagnóstico:
Espirometria normal
Impresso 16/09/2025

Protocolo : 2509161116219

Data : 16/09/2025

Paciente : FRANCYNARA DA COSTA MACIEL

Nasc. : 04/12/2003 RG : -

CPF : 05666403257

Exame : RX COLUNA LOMBO SACRA AP / PERFIL

Resultado

CORPOS VERTEBRAIS VISUALIZADOS COM MORFOLOGIA E TEXTURA HABITUAIS.
APÓFISES ESPINHOSAS, TRANSVERSAS E PEDÍCULOS SEM ANORMALIDADES.
TRANSIÇÃO LOMBOSSACRA DE ASPECTO NORMAL.
ESPAÇOS DISCAIS DENTRO DOS LIMITES DA NORMALIDADE.
AUSÊNCIA DE ASSIMETRIAS EVIDENTES OU ESCOLIOSE DA COLUNA.
OSTEOFITOS MARGINAIS INCIPIENTES EM CORPOS VERTEBRAIS.
LINHA DE PESO PROJETADO ANTERIOR A BASE DO SACRO.



Dr. Leandro M. Colmanetti

Médico Radiologista CRM 5995 MT RQE 4585 MT

v1.0 Chave: <http://sistema.imaggi.com.br/validar.php?chave=626329062717567043955936728196>

