HISMET - MEDICINA DO TRABALHO
AV. GENERAL MELLO, 227. POÇÃO. CUIABÁ MT
Tel. (65)3321-7051

ID: 767730
Primeiro Nome: RODINAEL SOUZA
Sobrenome: FERREIRA
Data: 18/09/2025

Data de nascimento: 11/03/2001
Sexo: Macho
Peso (kg): 65.0
Altura (cm): 180.0



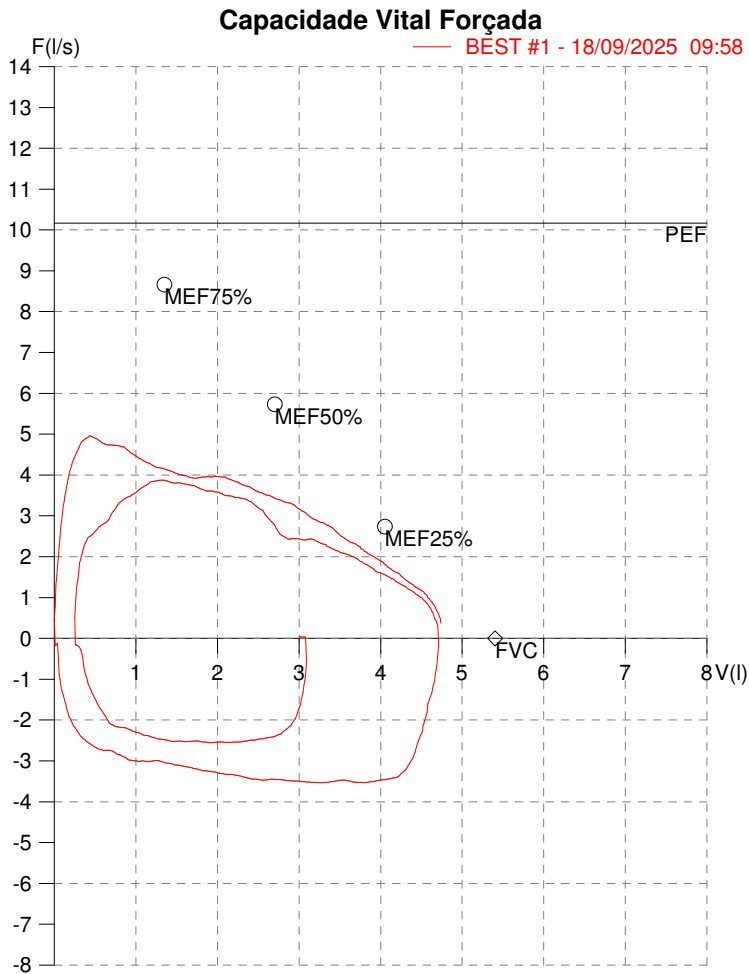

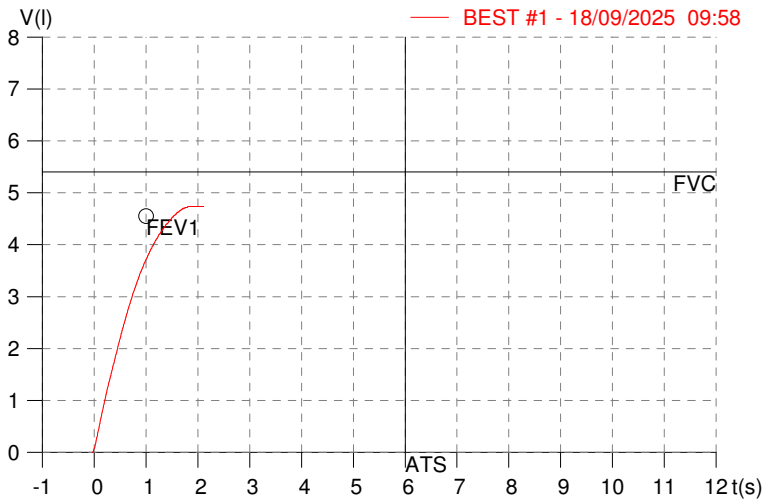

Parâmetro	UM	Descrição	Prev.	BEST#1	% Prev.
Best FVC	l(btps)	Melhor Capacidade Vital Forçada	5.40	4.77	88.2
FVC	l(btps)	Capacidade Vital Forçada	5.40	4.77	88.2
FEV1	l(btps)	Volume Exp Forçada em 1 seg	4.55	3.70	81.2
PEF	l/sec	Pico de Fluxo expiratório	10.17	4.96	48.8
FEV1/FVC%	%	FEV1 em % da FVC	82.9	77.6	93.6
FEF25-75%	l/sec	Fluxo expiratório médio forçado	5.16	3.48	67.3
MEF75%	l/sec	Fluxo Exp Máx @ 25% FVC	8.66	4.29	49.5
MEF50%	l/sec	Fluxo Exp Máx @ 50% FVC	5.73	3.71	64.8
MEF25%	l/sec	Fluxo Exp Máx @ 75% FVC	2.73	2.44	89.4
FET100%	sec	Tempo de Expiração forçada		1.8	
PEFr	l/min	Pico de Fluxo expiratório (l/min)	610.2	297.6	48.8

Diagnóstico:
Espirometria normal
Impresso 18/09/2025

Protocolo :2509181143269

Data :18/09/2025

Paciente:RODINAEL SOUZA FERREIRA

Nasc.:11/03/2001 RG :.-.

CPF:07615085110

Exame :RX TORAX PA

Resultado

OSSOS COM MORFOLOGIA E TEXTURA NORMAIS.
MEDIASTINO CENTRADO E SEM MASSAS VISÍVEIS NA SUA TOPOGRAFIA.
HILOS E TRAMA VASCULAR PULMONAR DE ASPECTO HABITUAL.
CAMPOS PLEUROPULMONARES COM TRANSPARÊNCIA SATISFATÓRIA.
CÚPULAS DIAFRAGMÁTICAS DE CONTORNOS NÍTIDOS E SEIOS COSTOFRÊNICOS LIVRES.
ÁREA CARDÍACA NOS LIMITES DA NORMALIDADE.



Dr. Leandro M. Colmanetti

Médico Radiologista CRM 5995 MT RQE 4585 MT

v1.0 Chave:<http://sistema.imaggi.com.br/validar.php?chave=859198346509209367645900132882>

