

Exame n.º :767921

CPF :005.636.731-76
CNPJ :01.430.943/0001-17
Nascimento :14/02/1982
Motivo :Admissional
Repouso :14h
Data do Exame : 19/09/2025

Paciente :Jaimison Aparecido de Franca Souza
Razão :INFRA LINK SERVICOS DE INFRA-ESTRUTURA EMPRESARIAL LTDA
Idade : 43 anos
Setor :MANUTENCAO
Função :OFICIAL DE MANUTENCAO I

RG :13808567/SSP MT

Orelha Direita



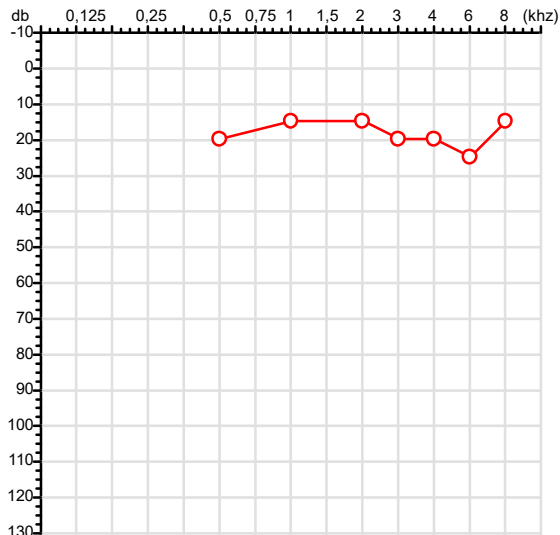

Aérea

Khz	0,25	0,5	1	2	3	4	6	8
OD db	NDG	20	15	15	20	20	25	15

Ossea

Khz	0,25	0,5	1	2	3	4	6
OD db	NDG	NDG	NDG	NDG	NDG	NDG	NDG

Médias Tritonais

Khz	0,5	1	2	=	3	4	6	=
OD db	20	15	15	17	20	20	25	22

Laudo Clínico OD

Audição normal

Classificações: tipo de perda auditiva (Silman e Silvermam - 1997), grau de perda auditiva média 500khz, 1000khz e 2000khz (Lloyd e Kaplan - 1978) e configuração audiométrica (Silman e Silverman - 1997 - adaptada de Carhart, 1945 e Lloyd e Kaplan, 1978)

Audiometria

Orelha Esquerda



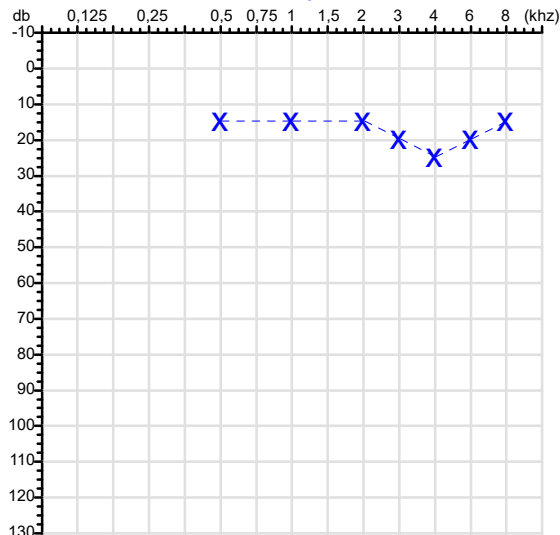

Khz	0,25	0,5	1	2	3	4	6	8
OE db	NDG	15	15	15	20	25	20	15

Khz	0,25	0,5	1	2	3	4	6
OE db	NDG	NDG	NDG	NDG	NDG	NDG	NDG

Khz	0,5	1	2	=	3	4	6	=
OE db	15	15	15	15	20	25	20	22

Laudo Clínico OE

Audição normal

Classificações: tipo de perda auditiva (Silman e Silvermam - 1997), grau de perda auditiva média 500khz, 1000khz e 2000khz (Lloyd e Kaplan - 1978) e configuração audiométrica (Silman e Silverman - 1997 - adaptada de Carhart, 1945 e Lloyd e Kaplan, 1978)

Emanuel Sempio
Fonoaudiólogo
Audiologia Clínica e Ocupacional
CRFa 5-5297-8

Emanuel Sempio
Fonoaudiólogo
CRFa 5 - 5297 - 8

Assinatura eletrônica :4A13E32F2D18FACF0DA0F280E29042CC

Para validar a assinatura : <https://sistema.hismet.com.br/validacao.php>

Jaimison Aparecido de Franca Souza

** Assinado por biometria **

Modelo do Audiometro :AVS500 - VIBRASOM

Última Aferição :12/08/2025



ATESTADO DE ACUIDADE VISUAL

CNPJ : 01704331000175 Fantasia : INFRALINK SERVICOS DE INFRA-ESTRUTURA EMPRESARIAL LTDA
Razão Social : INFRALINK SERVICOS DE INFRA-ESTRUTURA EMPRESARIAL LTDA
Endereço : AV. RIO BRANCO N.º 116 Complemento : 10º ANDAR
Cidade / UF : RIO DE JANEIRO / RJ CEP : 20040001

Funcionário

Nome : Jaimison Aparecido de Franca Souza Setor: MANUTENCAO
CPF : 00563673176 Cargo: OFICIAL DE MANUTENCAO I
RG : 13808567 / SSP MT Nascimento: 14/02/1982

Ficha de Acuidade Visual

Longe

Método de avaliação : Escala Optométrica de Snellen

SEM CORREÇÃO

OD: 20/10

OE: 20/10

COM CORREÇÃO

OD: /

OE: /

Perto

Método de avaliação : Tabela de Jaeger

CORREÇÃO : NÃO

RESULTADO OLHO DIREITO : J1

RESULTADO OLHO ESQUERDO : J1

Teste Cromático

Visão Cromatica: NORMAL

Usa lente/óculos: Não

Resultado: NORMAL

Cuiabá 19 de setembro de 2025

Dr. João Batista de Almeida
Médico
CRM-MT 15709

Dr. João Batista de Almeida Junior

CRM-MT 15709

Autenticação Assintatura :C271CC321B1165BAB04184B52948B726
Para validar a assinatura : <https://sistema.hismet.com.br/validacao.php>

Protocolo : 250919094456 Data : 19/09/2025
Paciente : JAIMISON APARECIDO DE FRANCA SOUZA
Nasc. : 14/02/1982 RG : 13808567-SSP MT CPF : 00563673176
Exame : ELETROCARDIOGRAMA ECG

Resultado

FC = 86BPM (VARIA DE 50 A 100BPM, DE ACORDO COM AS ÚLTIMAS DIRETRIZES DE ECG DA SBC).
P-R = 0,12S (NORMAL = 0,10 A 0,20S), P SINUSAL (ONDA P SINUSAL SE POSITIVA E, D1, D2, D3, AVF).
QRS = 0,08S (NORMAL = 0,07 A 0,11S) OBS: Q PATOLÓGICA SE AMPLITUDE FOR PELO MENOS 25% DA ONDA R.
QTC = 0,43S (NORMAL = 0,34 A 0,45S P/ HOMENS A 0,47S P/ MULHERES).
RITMO SINUSAL.
SÂQRS = +10° (NORMAL = 0 A 90°, ALGUNS AUTORES CONSIDERAM NORMAL = -30 A +110°).

Impressão diagnóstica

RITMO SINUSAL

DRA. JAMILA LEITE XAVIER
Cardiologista CRM MT 6422 RQE 4016 MT

Dr. Jamila L. Xavier
CRM-MT 6422

v1.0 Chave: <http://sistema.imaggi.com.br/validar.php?chave=595106930795814298889540528244>



Protocolo : 25091909454448

Data : 19/09/2025

Paciente : JAIMISON APARECIDO DE FRANCA SOUZA

Nasc. : 14/02/1982 RG : 13808567-SSP MT

CPF : 00563673176

Exame : ELETROENCEFALOGRAMA CLINICO

Resultado

A ATIVIDADE ELÉTRICA CEREBRAL DE REPOUSO MOSTROU-SE SIMÉTRICA ENTRE ÁREAS HOMÓLOGAS, ORGANIZADA, CONSTITUÍDA POR UM RITMO ALFA DOMINANTE, 09-10HZ DE MÉDIA AMPLITUDE, COM PREDOMÍNIO NAS REGIÕES POSTERIO.
AUSÊNCIA DE ATIVIDADE EPILEPTIFORME.
DURANTE TODO O DECORRER DO EXAME, MESMO COM A ATIVAÇÃO PELA HIPERPNÉIA, NÃO FORAM REGISTRADOS GRAFOELEMENTOS PATOLÓGICOS.
ELETROENCEFALOGRAMA DIGITAL, REALIZADO DURANTE VIGÍLIA, EM CONDIÇÕES TÉCNICAS SATISFATÓRIAS.

Impressão diagnóstica

DENTRO DOS PARÂMETROS NORMAIS.

DR. CESAR ANDROLAGE
Neurologista CRM 7432 MT RQE 4011 MT
CRM-MT 7432

v1.0 Chave: <http://sistema.imaggi.com.br/validar.php?chave=152358099415333938800093663320>



Cod.: 550485	Paciente: Jaimison Aparecido de Franca Souza	Sexo: Masculino	Idade: 43 (A)
Atendido em: 19/09/2025	Profissional Solicitante: Dr.(a) Rafael Correa da Costa	Cadastro de Pessoas Físicas: CPF: 00563673176	Convênio: Hismet

GLICOSE EM JEJUM

99 mg/dL

Método: Enzimático Colorimétrico Material: Soro Coletado em: 19/09/2025 Liberado em: 19/09/2025 12:28

Valores de Referência:

70 a 99 mg/dL



Assinado Digitalmente



Suzane Naiara dos Santos Duarte
Biomédica
CRBM - 25964

A interpretação de qualquer teste com finalidade diagnóstica ou prognóstica depende de avaliação conjunta dos dados clínicos e da história médica do paciente.

Responsável Técnico: Bruno Bini Napoleão - CRBM 2121

Endereço: Av. General Vale, 350, Bandeirantes.
Telefone: 65-99295 3662
CNPJ: 08.555.112

Cod.: 550485	Paciente: Jaimison Aparecido de Franca Souza	Sexo: Masculino	Idade: 43 (A)
Atendido em: 19/09/2025	Profissional Solicitante: Dr.(a) Rafael Correa da Costa	Cadastro de Pessoas Físicas: CPF: 00563673176	Convênio: Hismet

HEMOGRAMA

Método: Automação XNL550 Material: PLASMA EDTA Coletado em: 19/09/2025 Liberado em: 19/09/2025 13:37

Eritrograma

Valores de Referência

Hemácias em milhões/ mm ³:	5,47	4,30 a 5,70/mm ³
Hemoglobina em g/dL.....:	14,0	13,5 a 17,5g/dL
Hematócrito em %.....:	40,8	39,0 a 50,0%
Vol. Glob. Média em fl.....:	74,6	80,0 a 95,0fl
Hem. Glob. Média em pg.....:	25,6	26,0 a 34,0pg
C.H. Glob. Média em g/dL.....:	34,3	31,0 a 36,0g/dL
RDW.....:	13,6	11,0 a 15,0%

Leucograma

Leucócitos.....:	10.090/mm³	3.500 a 10.000/mm ³
Neutrófilos.....:	69,6%	7.023/mm³ 50 a 70 2000 a 7000
Blastos.....:	0,0%	0/mm³ 0 0
Promielocitos.....:	0,0%	0/mm³ 0 0
Mielocitos.....:	0,0%	0/mm³ 0 0
Metamielocitos.....:	0,0%	0/mm³ 0 0
Bastões.....:	0,0%	0/mm³ 0 a 6 0 a 600
Segmentados.....:	69,6%	7.023/mm³ 50 a 70 2000 a 7000
Eosinófilos.....:	0,2%	20/mm³ 2 a 4 80 a 600
Basófilos.....:	0,6%	61/mm³ 0 a 2 0 a 200
Linfócitos típicos.....:	23,3%	2.351/mm³ 25 a 35 1000 a 3500
Linfócitos atípicos.....:	0,0%	0/mm³ 0 0
Monócitos.....:	6,3%	636/mm³ 2 a 10 400 a 1000

Plaquetas

Plaquetas.....:	233.000/mm³	150.000 a 450.000/mm ³
VPM.....:	10,9/fl	6,7 a 10,0fL
Plaquetócrito.....:	0,250%	0,10 a 0,50%
PDW.....:	12,9	15,0 a 17,9%



Assinado Digitalmente



Dra. Julia Cristina da Silva
Biomédica
CRBM - 24963

A interpretação de qualquer teste com finalidade diagnóstica ou prognóstica depende de avaliação conjunta dos dados clínicos e da história médica do paciente.

Responsável Técnico: Bruno Bini Napoleão - CRBM 2121

Endereço: Av. General Vale,350, Bandeirantes.
Telefone:65-99295 3662

HISMET - MEDICINA DO TRABALHO
AV. GENERAL MELLO, 227. POÇÃO. CUIABÁ MT
Tel. (65)3321-7051

ID: 767921
Primeiro Nome: JAIMISON APARECIDO
Sobrenome: SOUZA
Data: 19/09/2025

Data de nascimento: 14/02/1982
Sexo : Macho
Peso (kg): 85.0
Altura (cm): 169.0



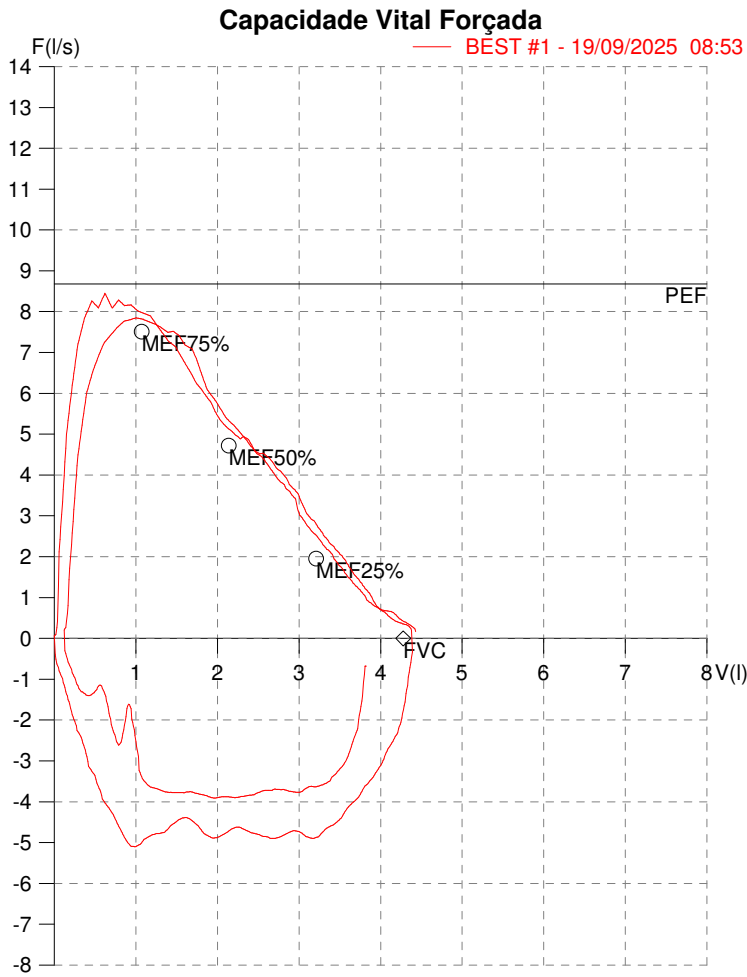

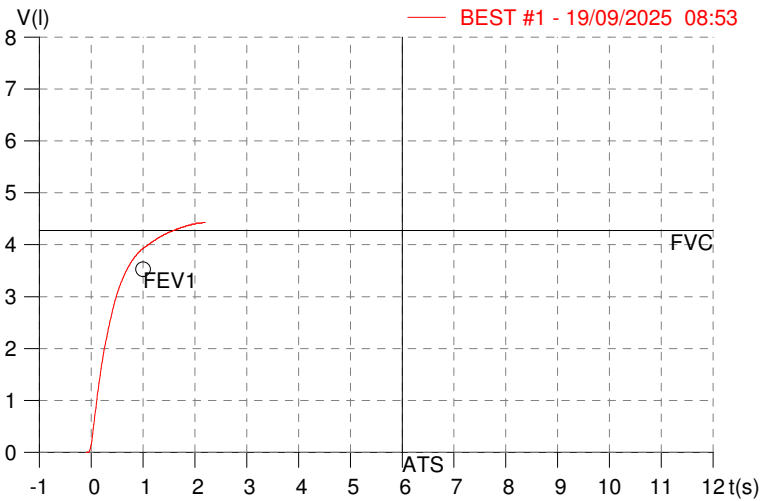

Parâmetro	UM	Descrição
Best FVC	l(btps)	Melhor Capacidade Vital Forçada
FVC	l(btps)	Capacidade Vital Forçada
FEV1	l(btps)	Volume Exp Forçada em 1 seg
PEF	l/sec	Pico de Fluxo expiratório
FEV1/FVC%	%	FEV1 em % da FVC
FEF25-75%	l/sec	Fluxo expiratório médio forçado
MEF75%	l/sec	Fluxo Exp Máx @ 25% FVC
MEF50%	l/sec	Fluxo Exp Máx @ 50% FVC
MEF25%	l/sec	Fluxo Exp Máx @ 75% FVC
FET100%	sec	Tempo de Expiração forçada
PEFr	l/min	Pico de Fluxo expiratório (l/min)

Prev.	BEST#1	% Prev.
4.28	4.45	104.1
4.28	4.45	104.1
3.53	3.93	111.3
8.68	8.45	97.4
79.5	88.3	111.1
4.13	4.66	112.8
7.51	7.95	105.9
4.72	4.98	105.5
1.95	2.46	126.0
	2.2	
520.7	507.0	97.4

Diagnóstico:
Espirometria normal
Impresso 19/09/2025

	 IMAGGI CLINICA DE RADIOLOGIA POR IMAGEM Avenida General Melo, Nº227 Dom Aquino - Cuiabá - MT (65) 3055-5926	AEEM 		

FOLHA DE LEITURA RADIOLÓGICA — CLASSIFICAÇÃO INTERNACIONAL DE RADIOGRAFIAS DE PNEUMOCONIOSE - OIT				
Nome: JAIMISON APARECIDO DE FRANCA SOUZA RG: 13808567-SSP MT Sexo: MASCULINO				
Data Nasc.: 14/02/1982 CPF: 00563673176 Controle: NÃO INFORMADO Data: 19/09/2025				
Empresa: IMAGGI CLINICA DE RADIOLOGIA E DIAG POR Indicação: - Função:				
Raio-X digital: ☒ Sim ☐ Não		Leitura em negatoscópio: ☐ Sim ☒ Não		
1A - Qualidade técnica: ☒ 1 ☐ 2 ☐ 3 ☐ 4 Comentário: null		1B - Radiografia normal: ☒ Sim (finalizar a leitura) ☐ Não (passe para a seção 2)		
2A - Alguma anormalidade de parênquima consistente de com pneumoconiose? ☐ Sim (complete 2B e 2C) ☐ Não (passe para a seção 3)				
2B - Pequenas opacidades		2C - Grandes opacidades		
A) Formas e tamanhos b) Zonas c) Profusão		0 [] A [] B [] C []		
Primárias Secundárias D E 0/- [] 0/0 [] 0/1 []				
p [] s [] p [] s [] [] [] 1/0 [] 1/1 [] 1/2 []				
q [] t [] q [] t [] [] [] 2/1 [] 2/2 [] 2/3 []				
r [] u [] r [] u [] [] [] 3/2 [] 3/3 [] 3/+ []				
3A - Alguma anormalidade pleural consistente com pneumoconiose? ☐ Sim (complete 3B, 3C e 3D) ☐ Não (passe para a seção 4)				
3B - Placas ☐ Sim ☐ Não				
Local Calcificação Extensão da parede (combinado perfil e frontal) Largura (opcional) (mínimo de 3mm para				
Parede em perfil	0 [] D [] E []	0 [] D [] E []	0 [] D [] 1 [] 2 [] 3 []	D [] A [] B [] C []
Frontal	0 [] D [] E []	0 [] D [] E []	0 [] E [] 1 [] 2 [] 3 []	E [] A [] B [] C []
Diafragma	0 [] D [] E []	0 [] D [] E []	Até 1/4 da parede lateral = 1	Até 1/4 da parede lateral = 1
Outros locais	0 [] D [] E []	0 [] D [] E []	1/4 à 1/2 da parede lateral = 2	1/4 à 1/2 da parede lateral = 2
			> 1/2 da parede lateral = 3	> 1/2 da parede lateral = 3
3C - Obliteração do seio 0 [] D [] E []				
3D - Espessamento pleural ☐ Sim ☐ Não				
Local Calcificação Extensão da parede (combinado perfil e frontal) Largura (opcional) (mínimo de 3mm para				
Parede em perfil	0 [] D [] E []	0 [] D [] E []	0 [] D [] 1 [] 2 [] 3 []	D [] A [] B [] C []
Frontal	0 [] D [] E []	0 [] D [] E []	0 [] E [] 1 [] 2 [] 3 []	E [] A [] B [] C []
			Até 1/4 da parede lateral = 1	3 à 5 mm = a
			1/4 à 1/2 da parede lateral = 2	5 à 10 mm = b
			> 1/2 da parede lateral = 3	> 10 mm = c
4A - Outras anormalidades? ☐ Sim (complete 4B) ☐ Não (finalizar leitura)				
4B - Símbolos: (*) od: Necessário um comentário.				
aa at ax bu ca cg cn co cp cv di ef em es fr hi ho id ih kl me pa pb pi px ra rp tb od				
Descrição do item 4B: aa = Aorta aterosclerótica at = Espessamento pleural apical significativo ax = Coalescência de pequenas opacidades bu = Bolhas ca = Câncer cg = Nódulos não pneumoconióticos calcificados cn = Calcificação de pequenas opacidades pneumoconióticas co = Anormalidade de forma e tamanho do coração cp = Cor pulmonale cv = Cavidade di = Distorção significativa de estrutura intratorácica ef = Derrame pleural em = Enfisema es = Calcificações em casca de ovo fr = Fratura(s) de costela(s) recente(s) ou consolidada(s) hi = Aumento de gânglios hilares e/ou mediastinais ho = Faveolamento id = Borda diafragmática mal definida ih = Borda cardíaca mal definida kl = Linhas septais (kerley) me = Mesotelioma od = Outras doenças pa = Atelectasia laminar pb — Banda(s) parenquimatosa(s) pi = Espessamento pleural de cisura(s) interlobar(es) px = Pneumotórax ra = Atelectasia redonda rp — Pneumoconiose reumatóide tb = Tuberculose				
4C - Comentários:				

Belo Horizonte, sexta-feira, 19 de setembro
de 2025
10:48:57


Dr. Henrique Trigo
95422