



ATESTADO DE ACUIDADE VISUAL

CNPJ : 12027138000163 Fantasia : CENTROACO MATRIZ
Razão Social : CENTROACO INDUSTRIA E COMERCIO DE ACO LTDA
Endereço : R N QUADRA17 N.º 1100 Complemento : AO LADO TRAEI
Cidade / UF : CUIABÁ / MT CEP : 78098000

Funcionário

Nome : Samuel Rocha Macedo Setor: CONSTRUCAO CIVIL - PLASMA E LASER
CPF : 06607169171 Cargo: LIDER DA LASER
RG : / Nascimento: 18/01/1996

Ficha de Acuidade Visual

Longe

Método de avaliação : Escala Optométrica de Snellen

SEM CORREÇÃO

OD: 20/10

OE: 20/10

COM CORREÇÃO

OD: /

OE: /

Perto

Método de avaliação : Tabela de Jaeger

CORREÇÃO : NÃO

RESULTADO OLHO DIREITO : J1

RESULTADO OLHO ESQUERDO : J1

Teste Cromático

Visão Cromatica: NORMAL

Usa lente/óculos: Não

Resultado: NORMAL

Cuiabá 19 de setembro de 2025

Dr. João Batista de Almeida
Médico
CRM-MT 15709

Dr. João Batista de Almeida Junior

CRM-MT 15709

Autenticação Assinatura :28720442209FAFB660914332DB135B38
Para validar a assinatura : <https://sistema.hismet.com.br/validacao.php>

Exame n.º :768014

CPF :066.071.691-71
CNPJ :12.027.138/0001-63
Nascimento :18/01/1996
Motivo :Retorno ao Trabalho
Repouso :14h
Data do Exame : 19/09/2025

Paciente :Samuel Rocha Macedo
Razão :CENTROACO INDUSTRIA E COMERCIO DE ACO LTDA
Idade : 29 anos
Setor :CONSTRUCAO CIVIL - PLASMA E LASER
Função :LIDER DA LASER

RG :/

Audiometria

Orelha Direita



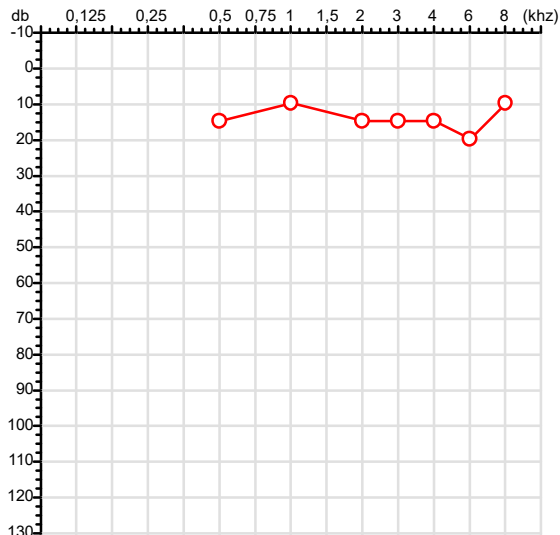

Orelha Esquerda



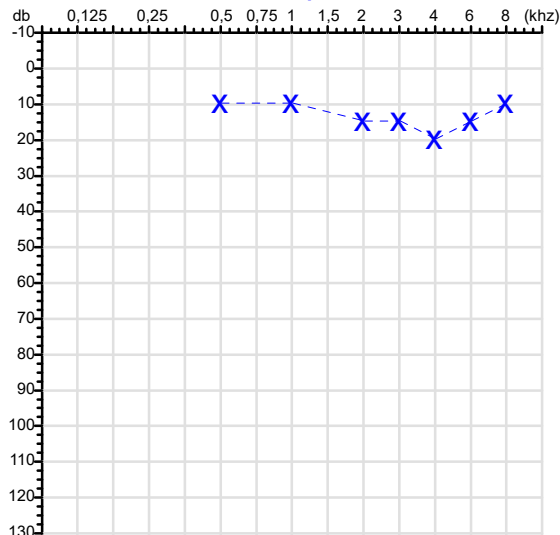

Aérea

Khaz	0,25	0,5	1	2	3	4	6	8
OD db	NDG	15	10	15	15	15	20	10

Óssea

Khaz	0,25	0,5	1	2	3	4	6
OD db	NDG	NDG	NDG	NDG	NDG	NDG	NDG

Médias Tritonais

Khaz	0,5	1	2	=	3	4	6	=
OD db	15	10	15	13	15	15	20	17

Laudo Clínico OD

Audição normal

Classificações: tipo de perda auditiva (Silman e Silvermam - 1997), grau de perda auditiva média 500khz, 1000khz e 2000khz (Lloyd e Kaplan - 1978) e configuração audiométrica (Silman e Silverman - 1997 - adaptada de Carhart, 1945 e Lloyd e Kaplan, 1978)

Khaz	0,25	0,5	1	2	3	4	6	8
OE db	NDG	10	10	15	15	20	15	10

Khaz	0,25	0,5	1	2	3	4	6
OE db	NDG	NDG	NDG	NDG	NDG	NDG	NDG

Khaz	0,5	1	2	=	3	4	6	=
OE db	10	10	15	12	15	20	15	17

Laudo Clínico OE

Audição normal

Classificações: tipo de perda auditiva (Silman e Silvermam - 1997), grau de perda auditiva média 500khz, 1000khz e 2000khz (Lloyd e Kaplan - 1978) e configuração audiométrica (Silman e Silverman - 1997 - adaptada de Carhart, 1945 e Lloyd e Kaplan, 1978)

Emanuel Sempio
Fonoaudiólogo
Audiologia Clínica e Ocupacional
CRFa 5-5297-8

Emanuel Sempio
Fonoaudiólogo
CRFa 5 - 5297 - 8

Assinatura eletrônica :BE78511BDCB94E62122EB83FE100C8A1

Para validar a assinatura : <https://sistema.hismet.com.br/validacao.php>

Samuel Rocha Macedo

** Assinado por biometria **

Modelo do Audiometro :AVS500 - VIBRASOM

Última Aferição :12/08/2025

HISMET - MEDICINA DO TRABALHO
AV. GENERAL MELLO, 227. POÇÃO. CUIABÁ MT
Tel. (65)3321-7051

ID: 768014
Primeiro Nome: SAMUEL ROCHA MACEDO
Sobrenome:
Data: 19/09/2025

Data de nascimento: 18/01/1996
Sexo : Macho
Peso (kg): 65.0
Altura (cm): 170.0



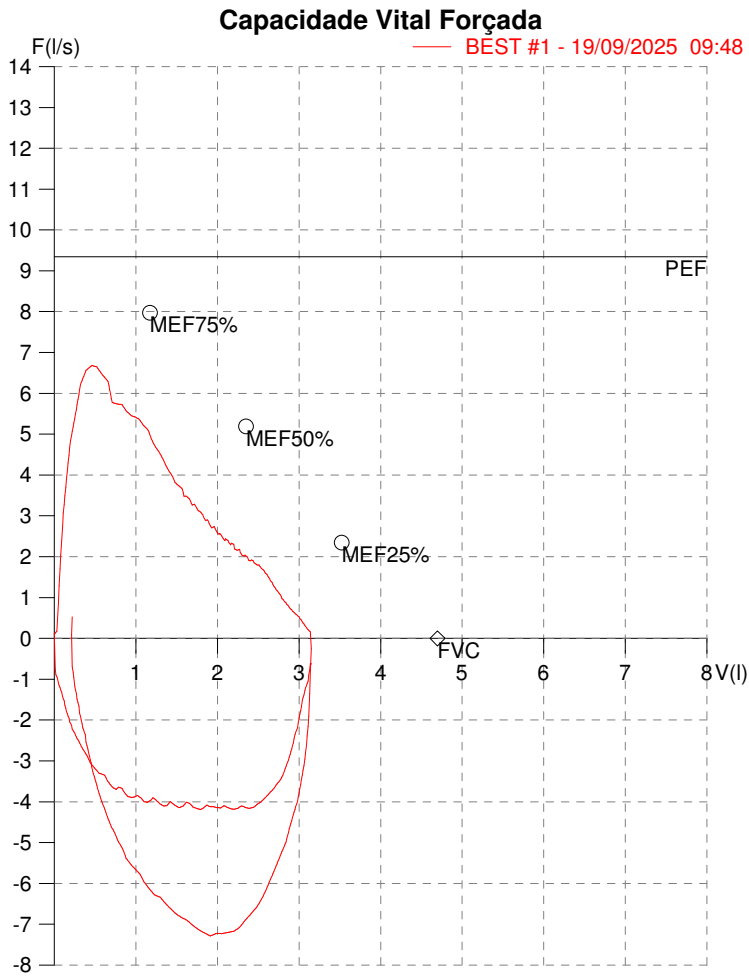

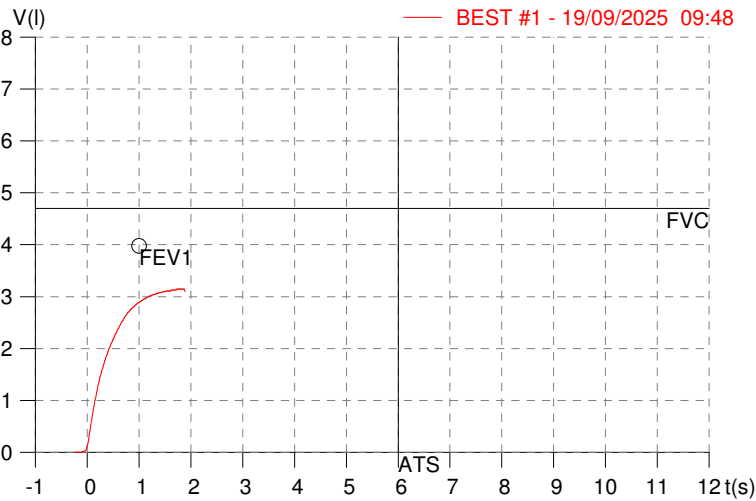

Parâmetro	UM	Descrição	Prev.	BEST#1	% Prev.
Best FVC	l(btps)	Melhor Capacidade Vital Forçada	4.70	3.16	67.3
FVC	l(btps)	Capacidade Vital Forçada	4.70	3.16	67.3
FEV1	l(btps)	Volume Exp Forçada em 1 seg	3.98	2.89	72.6
PEF	l/sec	Pico de Fluxo expiratório	9.34	6.68	71.5
PIF	l/sec	Pico de Fluxo Inspiratório		7.28	
FEV1/FVC%	%	FEV1 em % da FVC	82.0	91.4	111.5
FEF25-75%	l/sec	Fluxo expiratório médio forçado	4.75	3.34	70.3
MEF75%	l/sec	Fluxo Exp Máx @ 25% FVC	7.97	5.74	72.0
MEF50%	l/sec	Fluxo Exp Máx @ 50% FVC	5.19	3.66	70.4
MEF25%	l/sec	Fluxo Exp Máx @ 75% FVC	2.34	1.98	84.7
FET100%	sec	Tempo de Expiração forçada		1.7	
PEFr	l/min	Pico de Fluxo expiratório (l/min)	560.5	400.9	71.5

Diagnóstico:
Anormalidade moderado

Impresso 19/09/2025

Protocolo : 2509191106369

Data : 19/09/2025

Paciente : SAMUEL ROCHA MACEDO

Nasc. : 18/01/1996 RG : -

CPF : 06607169171

Exame : RX COLUNA LOMBO SACRA AP / PERFIL

Resultado

CORPOS VERTEBRAIS VISUALIZADOS COM MORFOLOGIA E TEXTURA HABITUAIS.
APÓFISES ESPINHOSAS, TRANSVERSAS E PEDÍCULOS SEM ANORMALIDADES.
TRANSIÇÃO LOMBOSSACRA DE ASPECTO NORMAL.
ESPAÇOS DISCAIS DENTRO DOS LIMITES DA NORMALIDADE.
AUSÊNCIA DE ASSIMETRIAS EVIDENTES OU ESCOLIOSE DA COLUNA.



Dr. Leandro M. Colmanetti

Médico Radiologista CRM 5995 MT RQE 4585 MT

v1.0 Chave: <http://sistema.imaggi.com.br/validar.php?chave=191992554355832981717037119225>



Protocolo : 2509191110429

Data : 19/09/2025

Paciente : SAMUEL ROCHA MACEDO

Nasc. : 18/01/1996 RG : -

CPF : 06607169171

Exame : RX TORAX PA

Resultado

OSSOS COM MORFOLOGIA E TEXTURA NORMAIS.
MEDIASTINO CENTRADO E SEM MASSAS VISÍVEIS NA SUA TOPOGRAFIA.
HILOS E TRAMA VASCULAR PULMONAR DE ASPECTO HABITUAL.
CAMPOS PLEUROPULMONARES COM TRANSPARÊNCIA SATISFATÓRIA.
CÚPULAS DIAFRAGMÁTICAS DE CONTORNOS NÍTIDOS E SEIOS COSTOFRÊNICOS LIVRES.
ÁREA CARDÍACA NOS LIMITES DA NORMALIDADE.



Dr. Leandro M. Colmanetti

Médico Radiologista CRM 5995 MT RQE 4585 MT

v1.0 Chave: <http://sistema.imaggi.com.br/validar.php?chave=668761974812499524315903459833>

