



ATESTADO DE ACUIDADE VISUAL

CNPJ : 15264721000186

Fantasia : BR PAVING

Razão Social : BR PAVING CONSTRUÇOES E SERVICOS EIRELI

Endereço : RODOVIA MT 402

N.º S/N

Complemento : KM 1,20 ESTRADA DE ACESSO AO

Cidade / UF : CUIABÁ / MT

CEP : 78108000

Funcionário

Nome : Antonio Sergio Ducati

Setor: OPERADOR MAQUINAS

CPF : 46057811968

Cargo: OPERADOR MOTONIVELADORA

RG : /

Nascimento: 17/12/1960

Ficha de Acuidade Visual

Longe

Método de avaliação : Escala Optométrica de Snellen

SEM CORREÇÃO

COM CORREÇÃO

OD: 20/10

OD: /

OE: 20/15

OE: /

Perto

Método de avaliação : Tabela de Jaeger

CORREÇÃO : NÃO

RESULTADO OLHO DIREITO : J1

RESULTADO OLHO ESQUERDO : J1

Teste Cromático

Visão Cromatica: NORMAL

Usa lente/óculos: Não

Resultado: NORMAL

Cuiabá 19 de setembro de 2025

Dr. João Batista de Almeida
Médico
CRM-MT 15709

Dr. João Batista de Almeida Junior

CRM-MT 15709

Autenticação Assinatura :00B4DDF131AE152CD3FBAE11E170E63E
Para validar a assinatura : <https://sistema.hismet.com.br/validacao.php>

Exame n.º :768028

CPF :460.578.119-68
CNPJ :15.264.721/0001-86
Nascimento :17/12/1960
Motivo :Demissional
Repouso :14h
Data do Exame : 19/09/2025

Paciente :ANTONIO SERGIO DUCATI
Razão :BR PAVING CONSTRUÇÕES E SERVIÇOS EIRELI
Idade : 64 anos
Setor :OPERADOR MAQUINAS
Função :OPERADOR MOTONIVELADORA

RG :/

Audiometria

Orelha Direita



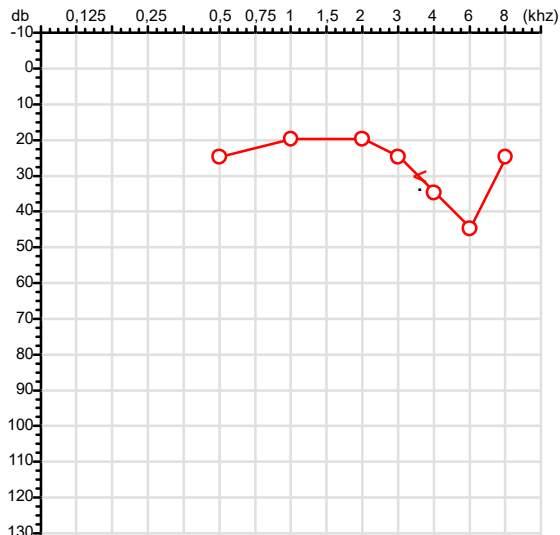

Aérea

KhZ	0,25	0,5	1	2	3	4	6	8
OD db	NDG	25	20	20	25	35	45	25

Ossea

KhZ	0,25	0,5	1	2	3	4	6
OD db	NDG	NDG	NDG	NDG	NDG	30	NDG

Médias Tritonais

KhZ	0,5	1	2	=	3	4	6	=
OD db	25	20	20	22	25	35	45	35

Laudo Clínico OD

Alteração auditiva neurossensorial com configuração em entalhe

Classificações: tipo de perda auditiva (Silman e Silverman - 1997), grau de perda auditiva média 500khz, 1000khz e 2000khz (Lloyd e Kaplan - 1978) e configuração audiométrica (Silman e Silverman - 1997 - adaptada de Carhart, 1945 e Lloyd e Kaplan, 1978)

Orelha Esquerda



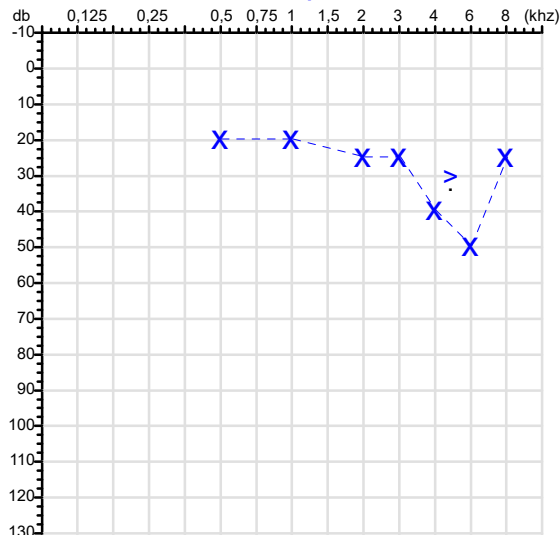

KhZ	0,25	0,5	1	2	3	4	6	8
OE db	NDG	20	20	25	25	40	50	25

KhZ	0,25	0,5	1	2	3	4	6
OE db	NDG	NDG	NDG	NDG	NDG	30	NDG

KhZ	0,5	1	2	=	3	4	6	=
OE db	20	20	25	22	25	40	50	38

Laudo Clínico OE

Alteração auditiva neurossensorial com configuração em entalhe

Classificações: tipo de perda auditiva (Silman e Silverman - 1997), grau de perda auditiva média 500khz, 1000khz e 2000khz (Lloyd e Kaplan - 1978) e configuração audiométrica (Silman e Silverman - 1997 - adaptada de Carhart, 1945 e Lloyd e Kaplan, 1978)

Emanuel Sempio
Fonoaudiólogo
Audiologia Clínica e Ocupacional
CRFa 5-5297-8

Emanuel Sempio
Fonoaudiólogo
CRFa 5 - 5297 - 8

Assinatura eletrônica :62816CE18364A29D4288CA105125E8A7

Para validar a assinatura : <https://sistema.hismet.com.br/validacao.php>

Antonio Sergio Ducati

** Assinado por biometria **

Modelo do Audiometro :AVS500 - VIBRASOM

Última Aferição :12/08/2025

HISMET - MEDICINA DO TRABALHO
AV. GENERAL MELLO, 227. POÇÃO. CUIABÁ MT
Tel. (65)3321-7051

ID: 768028
Primeiro Nome: ANTONIO SERGIO DUCAT
Sobrenome:
Data: 19/09/2025

Data de nascimento: 17/12/1960
Sexo : Macho
Peso (kg): 78.0
Altura (cm): 175.0



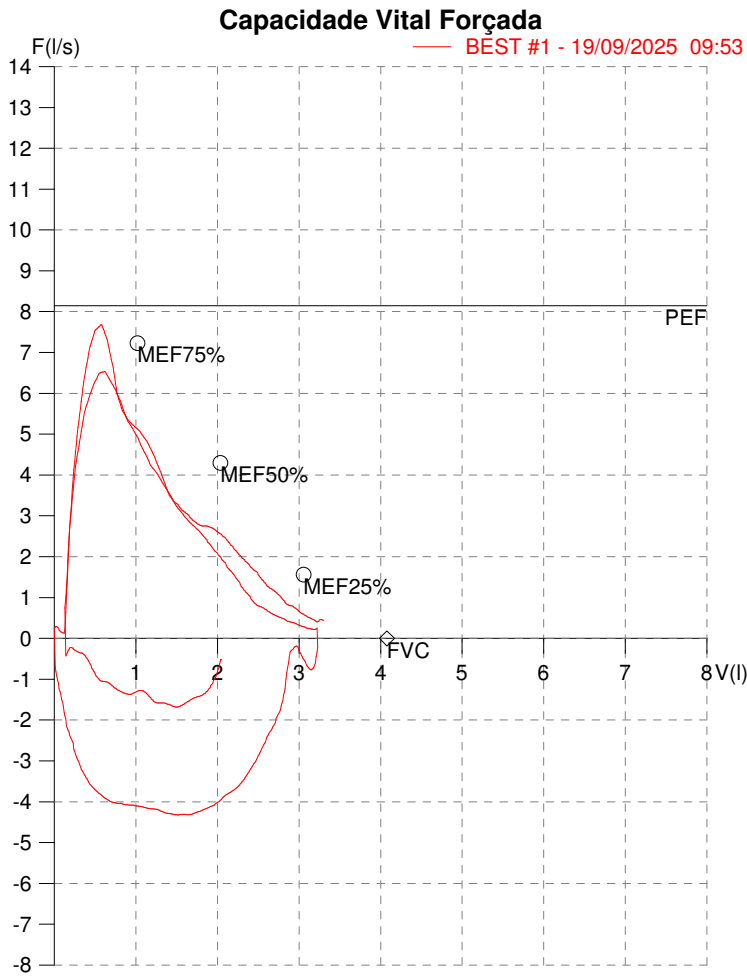

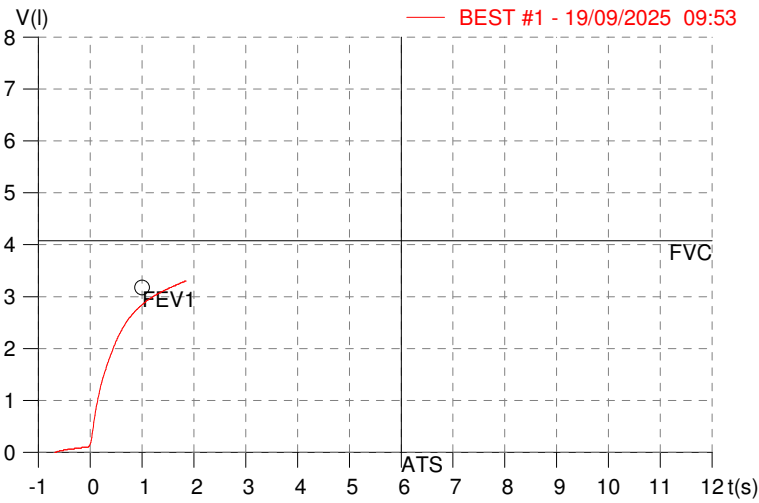

Parâmetro	UM	Descrição	Prev.	BEST#1	% Prev.
Best FVC	l(btps)	Melhor Capacidade Vital Forçada	4.08	3.32	81.3
FVC	l(btps)	Capacidade Vital Forçada	4.08	3.32	81.3
FEV1	l(btps)	Volume Exp Forçada em 1 seg	3.18	2.85	89.5
PEF	l/sec	Pico de Fluxo expiratório	8.14	7.69	94.4
FEV1/FVC% %		FEV1 em % da FVC	75.7	85.8	113.4
FEF25-75%	l/sec	Fluxo expiratório médio forçado	3.34	2.92	87.3
MEF75%	l/sec	Fluxo Exp Máx @ 25% FVC	7.23	5.59	77.4
MEF50%	l/sec	Fluxo Exp Máx @ 50% FVC	4.30	3.03	70.4
MEF25%	l/sec	Fluxo Exp Máx @ 75% FVC	1.56	1.61	103.2
FET100%	sec	Tempo de Expiração forçada		1.8	
PEFr	l/min	Pico de Fluxo expiratório (l/min)	488.6	461.4	94.4

Diagnóstico:
Espirometria normal
Impresso 19/09/2025

Protocolo : 2509191117469

Data : 19/09/2025

Paciente : ANTONIO SERGIO DUCATI

Nasc. : 17/12/1960 RG : -

CPF : 46057811968

Exame : RX COLUNA LOMBO SACRA AP / PERFIL

Resultado

CORPOS VERTEBRAIS VISUALIZADOS COM MORFOLOGIA E TEXTURA HABITUAIS.
APÓFISES ESPINHOSAS, TRANSVERSAS E PEDÍCULOS SEM ANORMALIDADES.
TRANSIÇÃO LOMBOSSACRA DE ASPECTO NORMAL.
ESPAÇOS DISCAIS DENTRO DOS LIMITES DA NORMALIDADE.
AUSÊNCIA DE ASSIMETRIAS EVIDENTES OU ESCOLIOSE DA COLUNA.
OSTEOFITOS MARGINAIS INCIPIENTES EM CORPOS VERTEBRAIS.
LINHA DE PESO PROJETADO ANTERIOR A BASE DO SACRO.
ALTERAÇÕES DEGENERATIVAS DAS INTERAPOFISÁRIAS EM L4-L5 E L5-S1.



Dr. Leandro M. Colmanetti

Médico Radiologista CRM 5995 MT RQE 4585 MT

v1.0 Chave: <http://sistema.imaggi.com.br/validar.php?chave=555379369039639210706161978311>

