



ATESTADO DE ACUIDADE VISUAL

CNPJ : 21215242000172 Fantasia : CONSTRUART CONSTRUÇOES
Razão Social : ELIZEU GOMES PEREIRA
Endereço : AVENIDA ARCHIMEDES PEREIRA N.º 1735 Complemento :
Cidade / UF : CUIABÁ / MT CEP : 78061350

Funcionário

Nome : Antonio Ferreira Dos Santos Neto Setor: OPERACIONAL
CPF : 06523751384 Cargo: PEDREIRO
RG : / Nascimento: 08/09/1993

Ficha de Acuidade Visual

Longe

Método de avaliação : Escala Optométrica de Snellen

SEM CORREÇÃO

OD: 20/10

OE: 20/10

COM CORREÇÃO

OD: /

OE: /

Perto

Método de avaliação : Tabela de Jaeger

CORREÇÃO : NÃO

RESULTADO OLHO DIREITO : J1

RESULTADO OLHO ESQUERDO : J1

Teste Cromático

Visão Cromatica: NORMAL

Usa lente/óculos: Não

Resultado: NORMAL

Cuiabá 22 de setembro de 2025

Dr. João Batista de Almeida
Médico
CRM-MT 15709

Dr. João Batista de Almeida Junior

CRM-MT 15709

Autenticação Assinatura :2DD7F3ECFE3A8D0DE5646BB1B6CC8480
Para validar a assinatura : <https://sistema.hismet.com.br/validacao.php>

Exame n.º :768284

CPF :065.237.513-84
CNPJ :21.215.242/0001-72
Nascimento :08/09/1993
Motivo :Admissional
Repouso :14h
Data do Exame : 22/09/2025

Paciente :Antonio Ferreira Dos Santos Neto
Razão :ELIZEU GOMES PEREIRA
Idade : 32 anos
Setor :OPERACIONAL
Função :PEDREIRO

RG :/

Audiometria

Orelha Direita



Aérea

KhZ	0,25	0,5	1	2	3	4	6	8
OD db	NDG	15	10	15	15	20	20	15

Ossea

KhZ	0,25	0,5	1	2	3	4	6
OD db	NDG	NDG	NDG	NDG	NDG	NDG	NDG

Médias Tritonais

KhZ	0,5	1	2	=	3	4	6	=
OD db	15	10	15	13	15	20	20	18

Laudo Clínico OD

Audição normal

Classificações: tipo de perda auditiva (Silman e Silvermam - 1997), grau de perda auditiva média 500khz, 1000khz e 2000khz (Lloyd e Kaplan - 1978) e configuração audiométrica (Silman e Silverman - 1997 - adaptada de Carhart, 1945 e Lloyd e Kaplan, 1978)

Orelha Esquerda



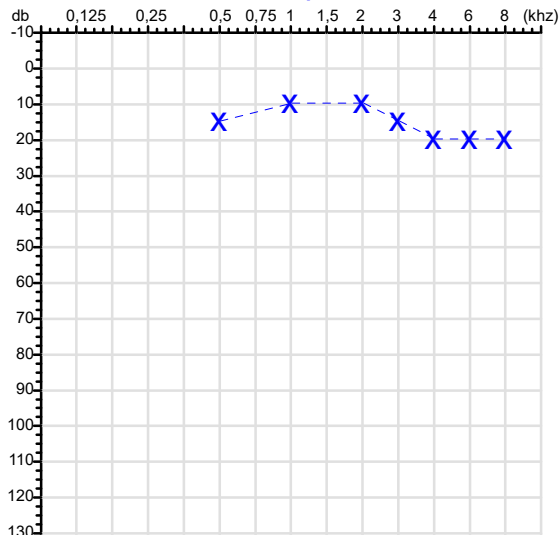

KhZ	0,25	0,5	1	2	3	4	6	8
OE db	NDG	15	10	10	15	20	20	20

KhZ	0,25	0,5	1	2	3	4	6
OE db	NDG	NDG	NDG	NDG	NDG	NDG	NDG

KhZ	0,5	1	2	=	3	4	6	=
OE db	15	10	10	12	15	20	20	18

Laudo Clínico OE

Audição normal

Classificações: tipo de perda auditiva (Silman e Silvermam - 1997), grau de perda auditiva média 500khz, 1000khz e 2000khz (Lloyd e Kaplan - 1978) e configuração audiométrica (Silman e Silverman - 1997 - adaptada de Carhart, 1945 e Lloyd e Kaplan, 1978)

Emanuel Sempio
Fonoaudiólogo
Audiologia Clínica e Ocupacional
CRFa 5-5297-8

Emanuel Sempio
Fonoaudiólogo
CRFa 5 - 5297 - 8

Assinatura eletrônica :6700D566C4E4218D5632A89E61B73CFA

Para validar a assinatura : <https://sistema.hismet.com.br/validacao.php>

Antonio Ferreira Dos Santos Neto

** Assinado por biometria **

Modelo do Audiometro :AVS500 - VIBRASOM

Última Aferição :12/08/2025

HISMET - MEDICINA DO TRABALHO
AV. GENERAL MELLO, 227. POÇÃO. CUIABÁ MT
Tel. (65)3321-7051

ID: 768284
Primeiro Nome: ANTONIO FERREIRA
Sobrenome:
Data: 22/09/2025

Data de nascimento: 08/09/1993
Sexo : Macho
Peso (kg): 65.0
Altura (cm): 175.0



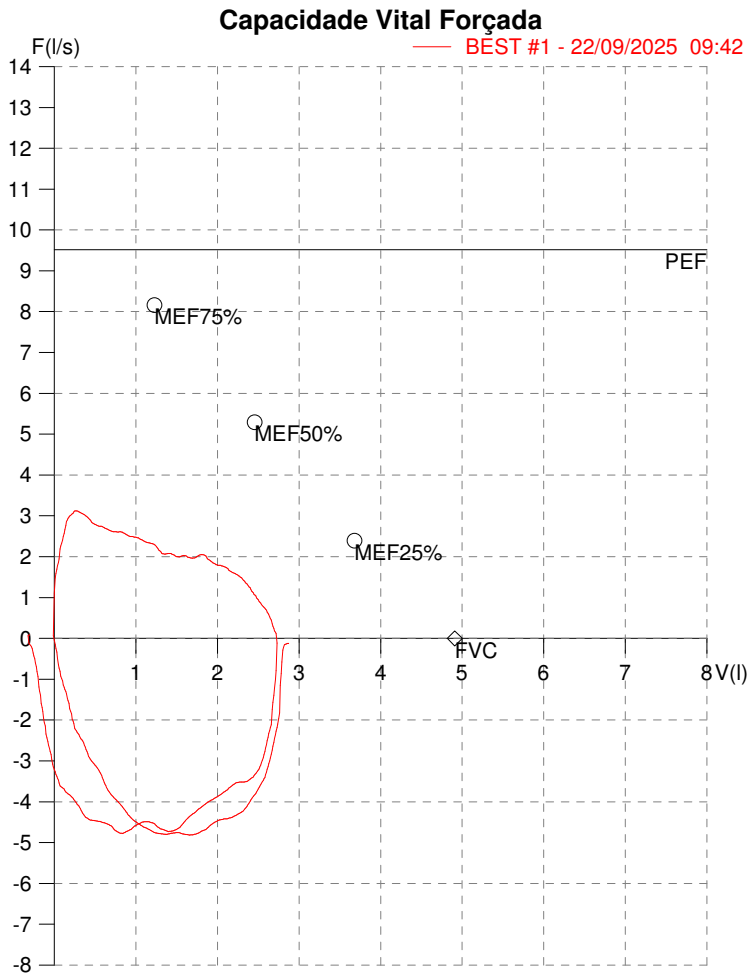

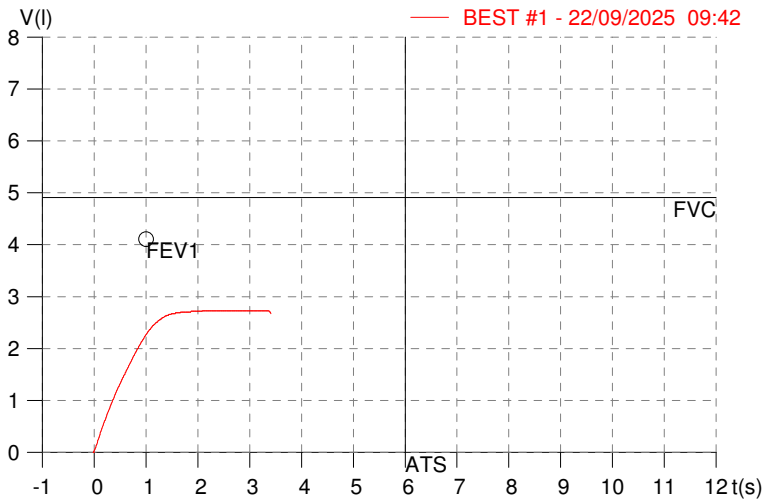

Parâmetro	UM	Descrição	Prev.	BEST#1	% Prev.
Best FVC	l(btps)	Melhor Capacidade Vital Forçada	4.91	2.76	56.2
FVC	l(btps)	Capacidade Vital Forçada	4.91	2.76	56.2
FEV1	l(btps)	Volume Exp Forçada em 1 seg	4.11	2.28	55.4
PEF	l/sec	Pico de Fluxo expiratório	9.52	3.12	32.8
PIF	l/sec	Pico de Fluxo Inspiratório		4.78	
FEV1/FVC%	%	FEV1 em % da FVC	81.4	82.5	101.2
FEF25-75%	l/sec	Fluxo expiratório médio forçado	4.72	2.17	46.0
MEF75%	l/sec	Fluxo Exp Máx @ 25% FVC	8.16	2.65	32.5
MEF50%	l/sec	Fluxo Exp Máx @ 50% FVC	5.29	2.06	39.0
MEF25%	l/sec	Fluxo Exp Máx @ 75% FVC	2.40	1.79	74.6
FET100%	sec	Tempo de Expiração forçada		2.1	
LungAge	years	Idade Pulmonar		87	
PEFr	l/min	Pico de Fluxo expiratório (l/min)	571.1	187.2	32.8

Diagnóstico:
Anormalidade moderado

Impresso 22/09/2025

Protocolo : 2509221056029

Data : 22/09/2025

Paciente : ANTONIO FERREIRA DOS SANTOS NETO

Nasc. : 08/09/1993 RG : -

CPF : 06523751384

Exame : RX COLUNA LOMBO SACRA AP / PERFIL

Resultado

CORPOS VERTEBRAIS VISUALIZADOS COM MORFOLOGIA E TEXTURA HABITUAIS.
APÓFISES ESPINHOSAS, TRANSVERSAS E PEDÍCULOS SEM ANORMALIDADES.
TRANSIÇÃO LOMBOSSACRA DE ASPECTO NORMAL.
ESPAÇOS DISCAIS DENTRO DOS LIMITES DA NORMALIDADE.
AUSÊNCIA DE ASSIMETRIAS EVIDENTES OU ESCOLIOSE DA COLUNA.
OSTEOFITOS MARGINAIS INCIPIENTES EM CORPOS VERTEBRAIS.
LINHA DE PESO PROJETADO ANTERIOR A BASE DO SACRO.



Dr. Leandro M. Colmanetti

Médico Radiologista CRM 5995 MT RQE 4585 MT

v1.0 Chave: <http://sistema.imaggi.com.br/validar.php?chave=917199941483341420482890806842>

