



ATESTADO DE ACUIDADE VISUAL

CNPJ : 21215242000172 Fantasia : CONSTRUART CONSTRUÇOES
Razão Social : ELIZEU GOMES PEREIRA
Endereço : AVENIDA ARCHIMEDES PEREIRA N.º 1735 Complemento :
Cidade / UF : CUIABÁ / MT CEP : 78061350

Funcionário

Nome : Filipe Santos Magalhaes Setor: OPERACIONAL
CPF : 07397537383 Cargo: AJUDANTE
RG : / Nascimento: 13/01/2004

Ficha de Acuidade Visual

Longe

Método de avaliação : Escala Optométrica de Snellen

SEM CORREÇÃO

OD: 20/10

OE: 20/10

COM CORREÇÃO

OD: /

OE: /

Perto

Método de avaliação : Tabela de Jaeger

CORREÇÃO : NÃO

RESULTADO OLHO DIREITO : J1

RESULTADO OLHO ESQUERDO : J1

Teste Cromático

Visão Cromatica: NORMAL

Usa lente/óculos: Não

Resultado: NORMAL

Cuiabá 22 de setembro de 2025

Dr. João Batista de Almeida
Médico
CRM-MT 15709

Dr. João Batista de Almeida Junior

CRM-MT 15709

Autenticação Assintatura :9A8386CD760E76EFD87724C79085271E
Para validar a assinatura : <https://sistema.hismet.com.br/validacao.php>

Exame n.º :768285

CPF :073.975.373-83
CNPJ :21.215.242/0001-72
Nascimento :13/01/2004
Motivo :Admissional
Repouso :14h
Data do Exame : 22/09/2025

Paciente :Filipe Santos Magalhaes
Razão :ELIZEU GOMES PEREIRA
Idade : 21 anos
Setor :OPERACIONAL
Função :AJUDANTE

RG :/

Audiometria

Orelha Direita



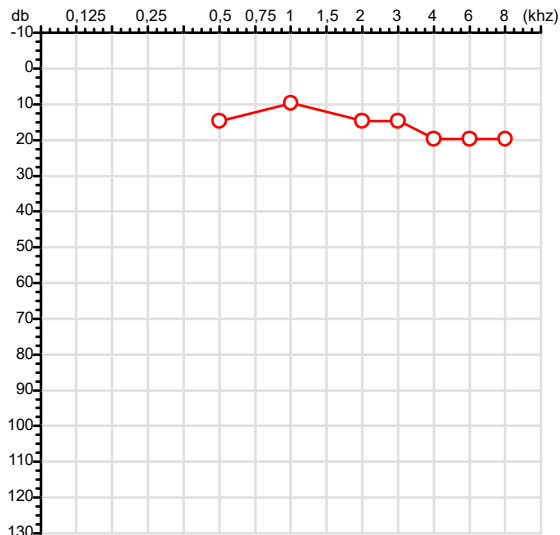

Aérea

KhZ	0,25	0,5	1	2	3	4	6	8
OD db	NDG	15	10	15	15	20	20	20

Ossea

KhZ	0,25	0,5	1	2	3	4	6
OD db	NDG	NDG	NDG	NDG	NDG	NDG	NDG

Médias Tritonais

KhZ	0,5	1	2	=	3	4	6	=
OD db	15	10	15	13	15	20	20	18

Laudo Clínico OD

Audição normal

Classificações: tipo de perda auditiva (Silman e Silvermam - 1997), grau de perda auditiva média 500khz, 1000khz e 2000khz (Lloyd e Kaplan - 1978) e configuração audiométrica (Silman e Silverman - 1997 - adaptada de Carhart, 1945 e Lloyd e Kaplan, 1978)

Orelha Esquerda



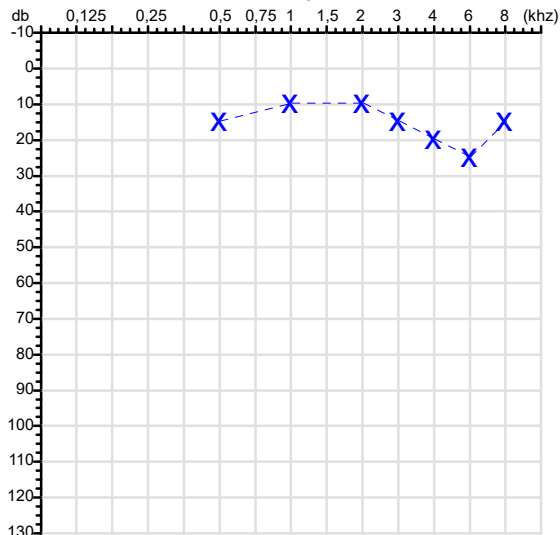

KhZ	0,25	0,5	1	2	3	4	6	8
OE db	NDG	15	10	10	15	20	25	15

KhZ	0,25	0,5	1	2	3	4	6
OE db	NDG	NDG	NDG	NDG	NDG	NDG	NDG

KhZ	0,5	1	2	=	3	4	6	=
OE db	15	10	10	12	15	20	25	20

Laudo Clínico OE

Audição normal

Classificações: tipo de perda auditiva (Silman e Silvermam - 1997), grau de perda auditiva média 500khz, 1000khz e 2000khz (Lloyd e Kaplan - 1978) e configuração audiométrica (Silman e Silverman - 1997 - adaptada de Carhart, 1945 e Lloyd e Kaplan, 1978)

Emanuel Sempio
Fonoaudiólogo
Audiologia Clínica e Ocupacional
CRFa 5-5297-8

Emanuel Sempio
Fonoaudiólogo
CRFa 5 - 5297 - 8

Assinatura eletrônica :95028331D380AE7867823A8F6DB6D27A

Para validar a assinatura : <https://sistema.hismet.com.br/validacao.php>

Filipe Santos Magalhaes

** Assinado por biometria **

Modelo do Audiometro :AVS500 - VIBRASOM

Última Aferição :12/08/2025

HISMET - MEDICINA DO TRABALHO
AV. GENERAL MELLO, 227. POÇÃO. CUIABÁ MT
Tel. (65)3321-7051

ID: 768285
Primeiro Nome: FILIPE SANTOS MAGALH
Sobrenome:
Data: 22/09/2025

Data de nascimento: 13/01/2004
Sexo : Macho
Peso (kg): 63.0
Altura (cm): 173.0



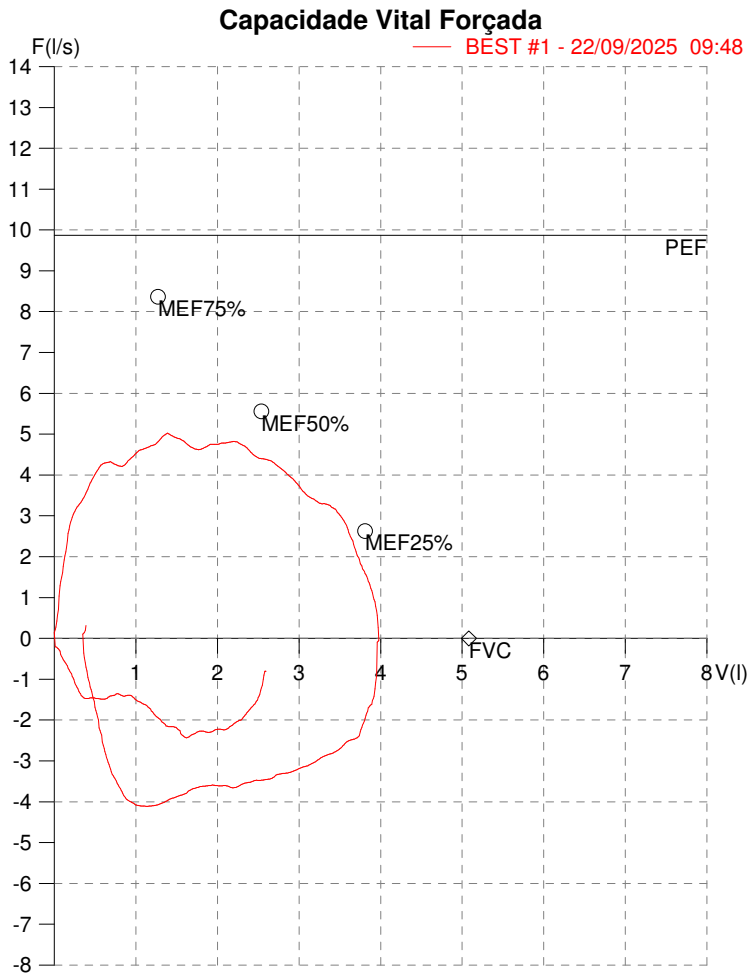

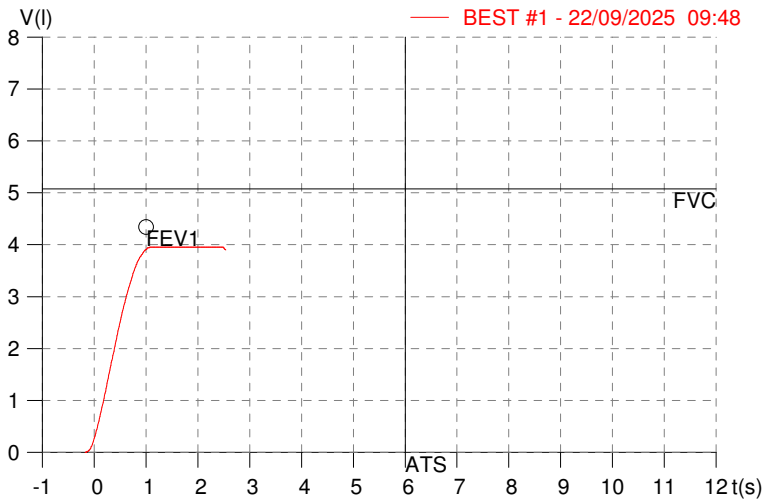

Parâmetro	UM	Descrição	Prev.	BEST#1	% Prev.
Best FVC	l(btps)	Melhor Capacidade Vital Forçada	5.08	3.97	78.2
FVC	l(btps)	Capacidade Vital Forçada	5.08	3.97	78.2
FEV1	l(btps)	Volume Exp Forçada em 1 seg	4.34	3.91	90.2
PEF	l/sec	Pico de Fluxo expiratório	9.87	5.03	50.9
PIF	l/sec	Pico de Fluxo Inspiratório		4.11	
FEV1/FVC% %		FEV1 em % da FVC	83.4	98.5	118.1
FEF25-75%	l/sec	Fluxo expiratório médio forçado	5.15	4.58	88.9
MEF75%	l/sec	Fluxo Exp Máx @ 25% FVC	8.37	4.52	54.1
MEF50%	l/sec	Fluxo Exp Máx @ 50% FVC	5.56	4.75	85.6
MEF25%	l/sec	Fluxo Exp Máx @ 75% FVC	2.63	3.80	144.6
FET100%	sec	Tempo de Expiração forçada		1.1	
PEFr	l/min	Pico de Fluxo expiratório (l/min)	592.2	301.6	50.9

Diagnóstico:
Anormalidade moderado

Impresso 22/09/2025

Protocolo :2509221105009

Data:22/09/2025

Paciente:FILIPPE SANTOS MAGALHAES

Nasc.:13/01/2004 RG :-

CPF:07397537383

Exame :RX COLUNA LOMBO SACRA AP / PERFIL

Resultado

CORPOS VERTEBRAIS VISUALIZADOS COM MORFOLOGIA E TEXTURA HABITUAIS.
APÓFISES ESPINHOSAS, TRANSVERSAS E PEDÍCULOS SEM ANORMALIDADES.
TRANSIÇÃO LOMBOSSACRA DE ASPECTO NORMAL.
ESPAÇOS DISCAIS DENTRO DOS LIMITES DA NORMALIDADE.
AUSÊNCIA DE ASSIMETRIAS EVIDENTES OU ESCOLIOSE DA COLUNA.



Dr. Leandro M. Colmanetti

Médico Radiologista CRM 5995 MT RQE 4585 MT

v1.0 Chave:<http://sistema.imaggi.com.br/validar.php?chave=107285250420573798319611597252>

