



ATESTADO DE ACUIDADE VISUAL

CNPJ : 40633838000137 Fantasia : NC QUIMICA
Razão Social : NC SOLUCOES QUIMICAS LTDA
Endereço : R K N.º 1988 Complemento : GALPAO9 E 10
Cidade / UF : CUIABÁ / MT CEP : 78098370

Funcionário

Nome : Adriele Pereira da Silva Setor: PRODUCAO
CPF : 07099768107 Cargo: QUIMICO
RG : / Nascimento: 18/01/2001

Ficha de Acuidade Visual

Longe

Método de avaliação : Escala Optométrica de Snellen

SEM CORREÇÃO

OD: 20/20

OE: 20/20

COM CORREÇÃO

OD: 20/10

OE: 20/10

Perto

Método de avaliação : Tabela de Jaeger

CORREÇÃO : NÃO

RESULTADO OLHO DIREITO : J1

RESULTADO OLHO ESQUERDO : J1

Teste Cromático

Visão Cromatica: NORMAL

Usa lente/óculos: Sim

Resultado: NORMAL

Cuiabá 24 de setembro de 2025

Dr. João Batista de Almeida
Médico
CRM-MT 15709

Dr. João Batista de Almeida Junior

CRM-MT 15709

Autenticação Assinatura :7D5AE7C8C9D8F06D99FBE5E7A6907268
Para validar a assinatura : <https://sistema.hismet.com.br/validacao.php>

Protocolo : 25092410044546

Data : 24/09/2025

Paciente : ADRIELE PEREIRA DA SILVA

Nasc. : 18/01/2001 RG : -

CPF : 07099768107

Exame : ELETROCARDIOGRAMA ECG

Resultado

FC = 58BPM (VARIA DE 50 A 100BPM, DE ACORDO COM AS ÚLTIMAS DIRETRIZES DE ECG DA SBC).

P-R = 0,12S (NORMAL = 0,10 A 0,20S), P SINUSAL (ONDA P SINUSAL SE POSITIVA E, D1, D2, D3, AVF).

QRS = 0,08S (NORMAL = 0,07 A 0,11S) OBS: Q PATOLÓGICA SE AMPLITUDE FOR PELO MENOS 25% DA ONDA R.

RITMO SINUSAL.

SÂQRS = +90° (NORMAL = 0 A 90°, ALGUNS AUTORES CONSIDERAM NORMAL = -30 A +110°).

Impressão diagnóstica

DENTRO DOS PARÂMETROS NORMAIS.

DRA. JAMILA LEITE XAVIER
Cardiologista CRM MT 6422 RQE 4016 MT

Dr. Jamila L. Xavier

v1.0 Chave: <http://sistema.imaggi.com.br/validar.php?chave=5107567208420108215179308240890>

CRM-MT 6422

AV. GENERAL MELLO, 227 - POÇÃO - CEP 78015-300 - CUIABÁ - MT

FONE: (65) 3055-2051 - IMAGGI@IMAGGI.COM.BR



HISMET - MEDICINA DO TRABALHO
AV. GENERAL MELLO, 227. POÇÃO. CUIABÁ MT
Tel. (65)3321-7051

ID: 768745
Primeiro Nome: ADRIELE PEREIRA
Sobrenome: SILVA
Data: 24/09/2025

Data de nascimento: 18/01/2001
Sexo : Fêmea
Peso (kg): 70.0
Altura (cm): 166.0



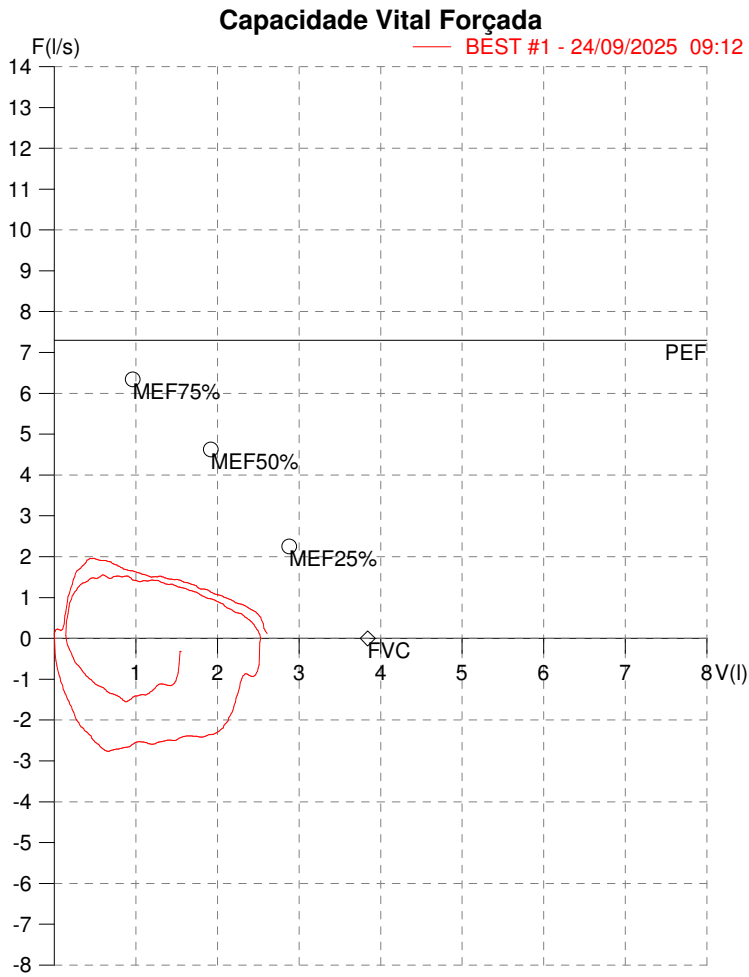

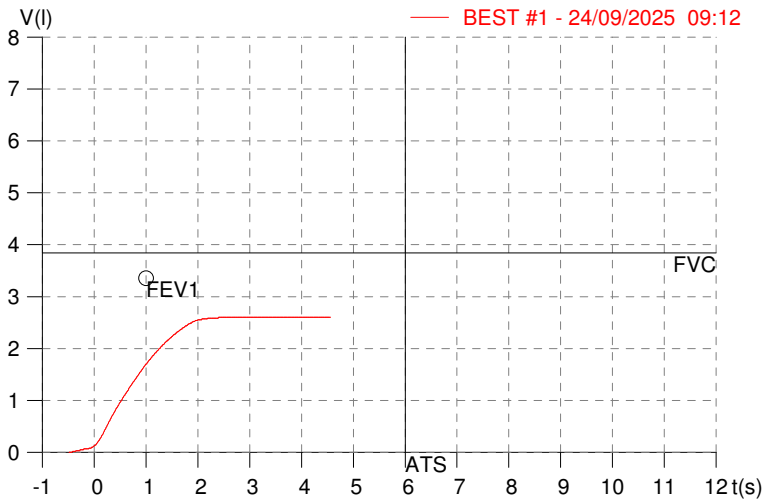

Parâmetro	UM	Descrição	Prev.	BEST#1	% Prev.
Best FVC	l(btps)	Melhor Capacidade Vital Forçada	3.84	2.62	68.3
FVC	l(btps)	Capacidade Vital Forçada	3.84	2.62	68.3
FEV1	l(btps)	Volume Exp Forçada em 1 seg	3.36	1.69	50.4
PEF	l/sec	Pico de Fluxo expiratório	7.30	1.96	26.8
FEV1/FVC% %		FEV1 em % da FVC	84.5	64.5	76.3
FEF25-75% l/sec		Fluxo expiratório médio forçado	4.18	1.46	34.8
MEF75% l/sec		Fluxo Exp Máx @ 25% FVC	6.35	1.90	29.9
MEF50% l/sec		Fluxo Exp Máx @ 50% FVC	4.63	1.52	32.8
MEF25% l/sec		Fluxo Exp Máx @ 75% FVC	2.25	1.09	48.2
FET100% sec		Tempo de Expiração forçada		2.6	
PEFr l/min		Pico de Fluxo expiratório (l/min)	438.0	117.5	26.8

Diagnóstico:
Anormalidade moderado

Impresso 24/09/2025

Cod.: 551102	Paciente: Adriele Pereira da Silva	Sexo: Feminino	Idade: 24 (A)
Atendido em: 24/09/2025	Profissional Solicitante: Dr.(a) Rafael Correa da Costa	Cadastro de Pessoas Físicas: CPF: 07099768107	Convênio: Hismet

HEMOGRAMA

Método: Automação XNL550 Material: PLASMA EDTA Coletado em: 24/09/2025 Liberado em: 24/09/2025 12:03

Eritrograma

Valores de Referência

Hemácias em milhões/ mm ³:	5,07	3,9 a 5,0/mm ³
Hemoglobina em g/dL.....:	14,4	11,5 a 15,5g/dL
Hematócrito em %.....:	42,2	35,0 a 45,0%
Vol. Glob. Média em fl.....:	83,2	80,0 a 96,0fl
Hem. Glob. Média em pg.....:	28,4	26,0 a 34,0pg
C.H. Glob. Média em g/dL.....:	34,1	31,0 a 36,0g/dL
RDW.....:	11,9	11,0 a 15,0%

Leucograma

Leucócitos.....:	6.330/mm³	3.500 a 10.000/mm ³
Neutrófilos.....:	63,2%	4.001/mm³ 50 a 70 2000 a 7000
Blastos.....:	0,0%	0/mm³ 0 0
Promielocitos.....:	0,0%	0/mm³ 0 0
Mielocitos.....:	0,0%	0/mm³ 0 0
Metamielocitos.....:	0,0%	0/mm³ 0 0
Bastões.....:	0,0%	0/mm³ 0 a 6 0 a 600
Segmentados.....:	63,2%	4.001/mm³ 50 a 70 2000 a 7000
Eosinófilos.....:	0,6%	38/mm³ 2 a 4 80 a 600
Basófilos.....:	1,3%	82/mm³ 0 a 2 0 a 200
Linfócitos típicos.....:	26,2%	1.658/mm³ 25 a 35 1000 a 3500
Linfócitos atípicos.....:	0,0%	0/mm³ 0 0
Monócitos.....:	8,7%	551/mm³ 2 a 10 400 a 1000

Plaquetas

Plaquetas.....:	226.000/mm³	150.000 a 450.000/mm ³
VPM.....:	10,3/fl	6,7 a 10,0
Plaquetócrito.....:	0,23%	0,10 a 0,50%
PDW.....:	12,5	15,0 a 17,9%



Assinado Digitalmente



Dra. Julia Cristina da Silva
Biomédica
CRBM - 24963

A interpretação de qualquer teste com finalidade diagnóstica ou prognóstica depende de avaliação conjunta dos dados clínicos e da história médica do paciente.

Responsável Técnico: Bruno Bini Napoleão - CRBM 2121

Endereço: Av. General Vale,350, Bandeirantes.
Telefone:65-99295 3662

Protocolo : 2509240954019

Data : 24/09/2025

Paciente : ADRIELE PEREIRA DA SILVA

Nasc. : 18/01/2001 RG : -

CPF : 07099768107

Exame : RX COLUNA LOMBO SACRA AP / PERFIL

Resultado

CORPOS VERTEBRAIS VISUALIZADOS COM MORFOLOGIA E TEXTURA HABITUAIS.
APÓFISES ESPINHOSAS, TRANSVERSAS E PEDÍCULOS SEM ANORMALIDADES.
TRANSIÇÃO LOMBOSSACRA DE ASPECTO NORMAL.
ESPAÇOS DISCAIS DENTRO DOS LIMITES DA NORMALIDADE.
AUSÊNCIA DE ASSIMETRIAS EVIDENTES OU ESCOLIOSE DA COLUNA.
LINHA DE PESO PROJETADO ANTERIOR A BASE DO SACRO.



Dr. Leandro M. Colmanetti

Médico Radiologista CRM 5995 MT RQE 4585 MT

v1.0 Chave: <http://sistema.imaggi.com.br/validar.php?chave=082783457597059541272416149479>



Protocolo :2509240950199

Data :24/09/2025

Paciente:ADRIELE PEREIRA DA SILVA

Nasc.:18/01/2001 RG :-

CPF:07099768107

Exame :RX TORAX PA

Resultado

OSSOS COM MORFOLOGIA E TEXTURA NORMAIS. ASSIMETRIA DO EIXO LONGITUDINAL DA COLUNA DORSAL COM CONVEXIDADE À DIREITA
MEDIASTINO CENTRADO E SEM MASSAS VISÍVEIS NA SUA TOPOGRAFIA.
HILOS E TRAMA VASCULAR PULMONAR DE ASPECTO HABITUAL.
CAMPOS PLEUROPULMONARES COM TRANSPARÊNCIA SATISFATÓRIA.
CÚPULAS DIAFRAGMÁTICAS DE CONTORNOS NÍTIDOS E SEIOS COSTOFRÊNICOS LIVRES.
ÁREA CARDÍACA NOS LIMITES DA NORMALIDADE.



Dr. Leandro M. Colmanetti

Médico Radiologista CRM 5995 MT RQE 4585 MT

v1.0 Chave:<http://sistema.imaggi.com.br/validar.php?chave=602606431867287540013968378105>

