

Exame n.º :768779

CPF :792.971.531-00
CNPJ :04.503.660/0041-33
Nascimento :12/05/1973
Motivo :Admissional
Repouso :14h
Data do Exame : 24/09/2025

Paciente :EDELSON PEREIRA DE OLIVEIRA
Razão :TRANSPORTES BERTOLINI LTDA
Idade : 52 anos
Setor :GHE - OPERACAO ARMAZEM E PORTO
Função :AUXILIAR DE OPERACOES

RG :/

Audiometria

Orelha Direita



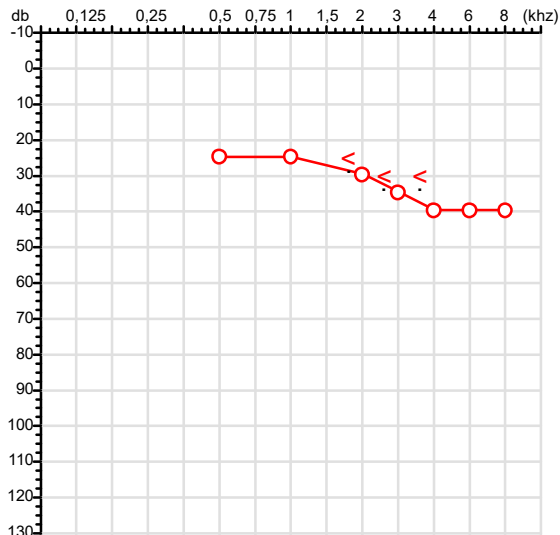

Aérea

KhZ	0,25	0,5	1	2	3	4	6	8
OD db	NDG	25	25	30	35	40	40	40

Óssea

KhZ	0,25	0,5	1	2	3	4	6
OD db	NDG	NDG	NDG	25	30	30	NDG

Médias Tritonais

KhZ	0,5	1	2	=	3	4	6	=
OD db	25	25	30	27	35	40	40	38

Laudo Clínico OD

Perda auditiva neurossensorial de grau leve com configuração descendente leve

Classificações: tipo de perda auditiva (Silman e Silverman - 1997), grau de perda auditiva média 500khz, 1000khz e 2000khz (Lloyd e Kaplan - 1978) e configuração audiométrica (Silman e Silverman - 1997 - adaptada de Carhart, 1945 e Lloyd e Kaplan, 1978)

Orelha Esquerda



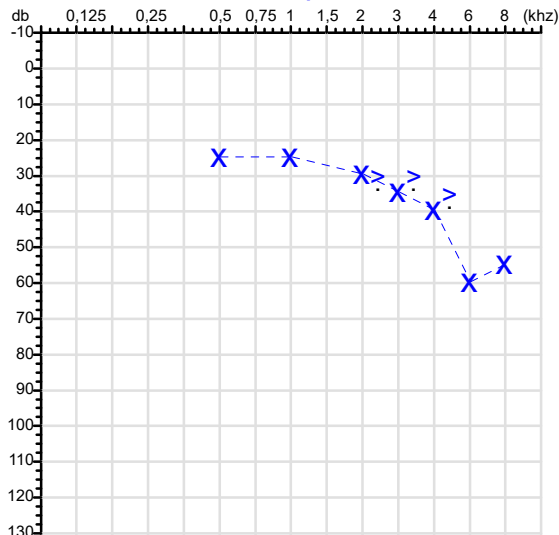

KhZ	0,25	0,5	1	2	3	4	6	8
OE db	NDG	25	25	30	35	40	60	55

KhZ	0,25	0,5	1	2	3	4	6
OE db	NDG	NDG	NDG	30	30	35	NDG

KhZ	0,5	1	2	=	3	4	6	=
OE db	25	25	30	27	35	40	60	45

Laudo Clínico OE

Perda auditiva neurossensorial de grau leve com configuração descendente acentuada

Classificações: tipo de perda auditiva (Silman e Silverman - 1997), grau de perda auditiva média 500khz, 1000khz e 2000khz (Lloyd e Kaplan - 1978) e configuração audiométrica (Silman e Silverman - 1997 - adaptada de Carhart, 1945 e Lloyd e Kaplan, 1978)

Emanuel Sempio
Fonoaudiólogo
Audiologia Clínica e Ocupacional
CRFa/ 5-5297-8

Emanuel Sempio
Fonoaudiólogo
CRFa 5 - 5297 - 8

Assinatura eletrônica :806661280E54F6D1DAA1FE5515FF3858

Para validar a assinatura : <https://sistema.hismet.com.br/validacao.php>

Edelson Pereira de Oliveira

**** Assinado por biometria ****

Modelo do Audiometro :AVS500 - VIBRASOM

Ultima Aferição :12/08/2025

Protocolo : 2509241009449

Data : 24/09/2025

Paciente : EDELSON PEREIRA DE OLIVEIRA

Nasc. : 12/05/1973 RG : -

CPF : 79297153100

Exame : RX COLUNA LOMBO SACRA AP / PERFIL

Resultado

CORPOS VERTEBRAIS VISUALIZADOS COM MORFOLOGIA E TEXTURA HABITUAIS.
APÓFISES ESPINHOSAS, TRANSVERSAS E PEDÍCULOS SEM ANORMALIDADES.
LINHA DE PESO PROJETADO ANTERIOR A BASE DO SACRO.
ASSIMETRIA DO EIXO LONGITUDINAL DA COLUNA LOMBAR COM CONVEXIDADE à DIREITA
REDUÇÃO LEVE DOS ESPAÇOS DISCAIS COM OSTEÓFITOS MARGINAIS ADJACENTES.
ALTERAÇÕES DEGENERATIVAS DAS INTERAPOFISÁRIAS EM L3-L4 A L5-S1.
ANTEROLISTESE GRAU I DE L5 SOBRE S1. TRAÇO RADIOLUCENTE NOS ISTMOS INTERAPOFISÁRIOS DE L5
INFERINDO LISE OU IMAGEM FORMADA.



Dr. Leandro M. Colmanetti

Médico Radiologista CRM 5995 MT RQE 4585 MT

v1.0 Chave: <http://sistema.imaggi.com.br/validar.php?chave=494555337348527903806788334439>

