

Exame n.º :768884

CPF :002.943.671-01
CNPJ :45.637.341/0001-00
Nascimento :16/09/1984
Motivo :Periódico
Repouso :14h
Data do Exame : 24/09/2025

Paciente :Junior Lemes Minott
Razão :TRANSBROKER TRANSPORTE E REPRESENTACAO COMERCIAL LTDA
Idade : 41 anos
Setor :ARMAZEM
Função :CONFERENTE

RG :15714780/SSP/MT

Orelha Direita



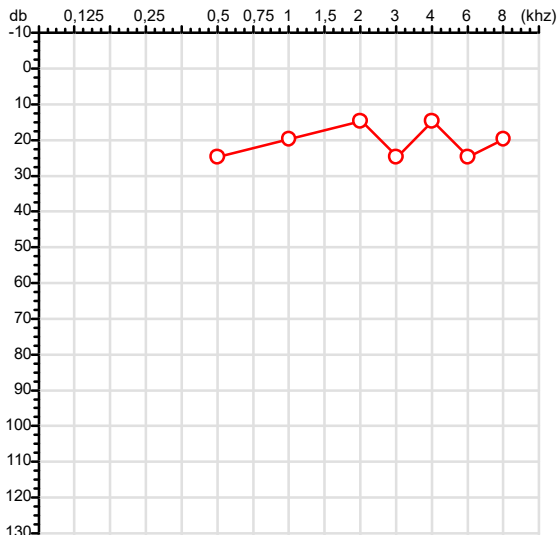

Aérea

Khz	0,25	0,5	1	2	3	4	6	8
OD db	NDG	25	20	15	25	15	25	20

Ossea

Khz	0,25	0,5	1	2	3	4	6
OD db	NDG	NDG	NDG	NDG	NDG	NDG	NDG

Médias Tritonais

Khz	0,5	1	2	=	3	4	6	=
OD db	25	20	15	20	25	15	25	22

Laudo Clínico OD

Audição normal

Classificações: tipo de perda auditiva (Silman e Silvermam - 1997), grau de perda auditiva média 500khz, 1000khz e 2000khz (Lloyd e Kaplan - 1978) e configuração audiométrica (Silman e Silverman - 1997 - adaptada de Carhart, 1945 e Lloyd e Kaplan, 1978)

Dra. Carolina Vieira Ormonde
Médica
CRM-MT 13330

Assinatura eletrônica :F3B14833B5F2F27053D7C2ACD6D69560

Para validar a assinatura : <https://sistema.hismet.com.br/validacao.php>

Junior Lemes Minott

** Assinado por biometria **

Modelo do Audiometro :AVS500 - VIBRASOM

Última Aferição :12/08/2025

Audiometria

Orelha Esquerda



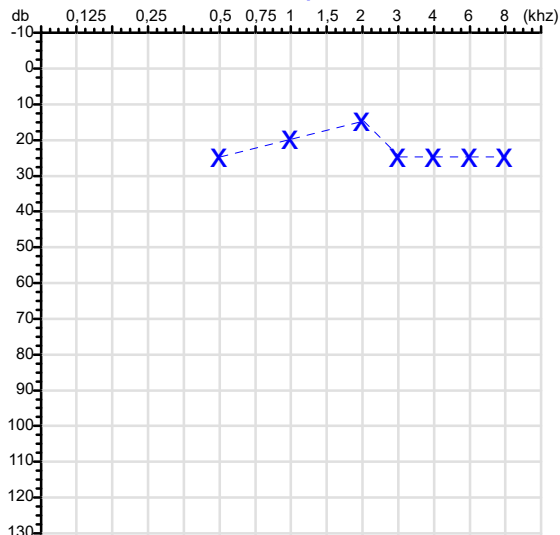

Khz	0,25	0,5	1	2	3	4	6	8
OE db	NDG	25	20	15	25	25	25	25

Khz	0,25	0,5	1	2	3	4	6
OE db	NDG	NDG	NDG	NDG	NDG	NDG	NDG

Khz	0,5	1	2	=	3	4	6	=
OE db	25	20	15	20	25	25	25	25

Laudo Clínico OE

Audição normal

Classificações: tipo de perda auditiva (Silman e Silvermam - 1997), grau de perda auditiva média 500khz, 1000khz e 2000khz (Lloyd e Kaplan - 1978) e configuração audiométrica (Silman e Silverman - 1997 - adaptada de Carhart, 1945 e Lloyd e Kaplan, 1978)



Nome: JUNIOR LEMES MINOTT

Data Nasc.: 16/09/1984

Médico: HISMET

CRM: 175069-MT

Data: 24/09/2025

Protocolo: 986223

Exame: RX COLUNA LOMBO-SACRA - 3 INCIDENCIAS

Senha: 481460

RAIO-X COLUNA LOMBO-SACRA

Exame radiográfico evidenciou:

Textura óssea normal.

Alterações degenerativas com osteófitos nas margens de corpos vertebrais.

Discreto escorregamento posterior do corpo vertebral de L2 (retrolistese grau I).

Redução dos espaços discais.

rbe

Dr. Raul Bernardo Paniagua Eljach
CRM-MT 8230 RQE N° 4157
Título de Especialista em Radiologia
e Diagnóstico por Imagem.

Para sua maior comodidade, acesse seu exame pelo site www.ceico.com.br com o **Protocolo** e **Senha** disponíveis no cabeçalho do laudo.

Responsável Técnico: Dr. Raul Bernardo P. Eljach CRM 8230-MT
Inscrição Pessoa Jurídica CRM 437-MT

1/1