Nome	JOSE GERALDO DE CASTRO		ID1	768961	Sexo	Masculino	Idade	52,7	Peso (kg)	72,00	Altura (cm)	164,0
Agrupamento	--	D.O.B.	10/12/1972	--	BMI (kg/m2)	26,8	Fumante	Não	Anos de Tabag...	--	Cig/Dia	--
Técnico	--	Médico	--	--	Classe 2	--	Etnia	--	Outros/Não Especificado			

CAPACIDADE VITAL FORÇADA	Imprimir Resultado dos testes	Definir previsão	Posição do Teste
	07:24	GLI	SENTADO

		Meas.	Pred	% Pred	z score	
FVC	L	3,16	3,71	85		
FEV1	L	1,89	2,99	63		
FEV1/FVC%	%	59,8	80,5	74		
FEV1/Vcmax%	%	59,8	80,5	74		



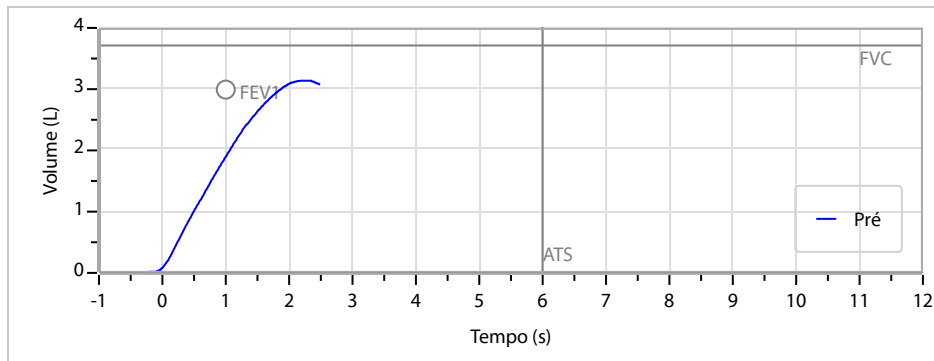

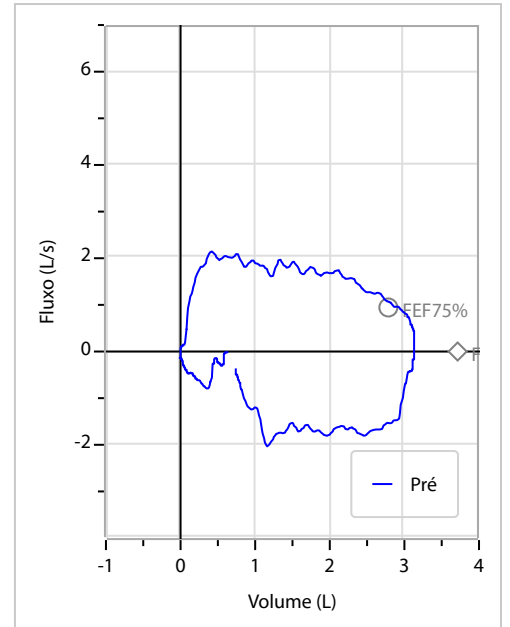

Interpretação

O indivíduo tem uma relação FEV1/FVC% de 59,8% que está abaixo dos limites normais enquanto um valor FVC de 3,16 L está normal. A presença de uma POSSÍVEL RESTRIÇÃO.

Assinatura: _____

Protocolo:2509250827409

Data:25/09/2025

Paciente:JOSE GERALDO DE CASTRO

Nasc.:10/12/1972 RG :992226-SSP/MT

CPF:56981198134

Exame :RX COLUNA LOMBO SACRA AP / PERFIL

Resultado

CORPOS VERTEBRAIS VISUALIZADOS COM MORFOLOGIA E TEXTURA HABITUAIS.

APÓFISES ESPINHOSAS, TRANSVERSAS E PEDÍCULOS SEM ANORMALIDADES.

TRANSIÇÃO LOMBOSSACRA DE ASPECTO NORMAL.

OSTEOFITOS MARGINAIS INCIPIENTES EM CORPOS VERTEBRAIS.

LINHA DE PESO PROJETADO ANTERIOR A BASE DO SACRO.

ASSIMETRIA DO EIXO LONGITUDINAL DA COLUNA LOMBAR COM CONVEXIDADE à DIREITA

REDUÇÃO DOS ESPAÇOS DISCAIS NOS NÍVEIS L2-L3 A L5-S1, COM OSTEOFITOS MARGINAIS ADJACENTES.

DEMAIS ESPAÇOS DISCAIS DENTRO DOS LIMITES DA NORMALIDADE.

ALTERAÇÕES DEGENERATIVAS DAS INTERAPOFISÁRIAS EM L4-L5 E L5-S1.



Dr. Leandro M. Colmanetti

Médico Radiologista CRM 5995 MT RQE 4585 MT

v1.0 Chave:<http://sistema.imaggi.com.br/validar.php?chave=648604546061088801360894038708>

