



ATESTADO DE ACUIDADE VISUAL

CNPJ : 77591402000132 Fantasia : CONSTRUTORA J.L.
Razão Social : JOTA ELE CONSTRUÇOES CIVIS S/A
Endereço : R CORONEL PEDRO SCHERER N.º 222 Complemento :
Cidade / UF : CURITIBA / PR CEP : 80050470

Funcionário

Nome : Jose Edenilson Dos Santos Rocha Setor: OPERACIONAL
CPF : 06087088520 Cargo: PINTOR
RG : / Nascimento: 01/10/1988

Ficha de Acuidade Visual

Longe

Método de avaliação : Escala Optométrica de Snellen

SEM CORREÇÃO

OD: 20/15

OE: 20/15

COM CORREÇÃO

OD: /

OE: /

Perto

Método de avaliação : Tabela de Jaeger

CORREÇÃO : NÃO

RESULTADO OLHO DIREITO : J1

RESULTADO OLHO ESQUERDO : J1

Teste Cromático

Visão Cromatica: NORMAL

Usa lente/óculos: Não

Cuiabá 25 de setembro de 2025

Resultado: NORMAL

Dr^a Gabriela Nonato Dias
Médica
CRM-MT 16075

Dr^a. Gabriela Nonato Dias
CRM-MT 16075
NIS 271.18441.67-3

Autenticação Assinatura :39DCD1EFD1CE99EC8CB37A355A60EE27
Para validar a assinatura : <https://sistema.hismet.com.br/validacao.php>

Exame n.º :769051

CPF :060.870.885-20
CNPJ :77.591.402/0001-32
Nascimento :01/10/1988
Motivo :Demissional
Repouso :14h
Data do Exame : 25/09/2025

Paciente :Jose Edenilson Dos Santos Rocha
Razão :JOTA ELE CONSTRUÇOES CIVIS S/A
Idade : 36 anos
Setor :OPERACIONAL
Função :PINTOR

RG :/

Orelha Direita



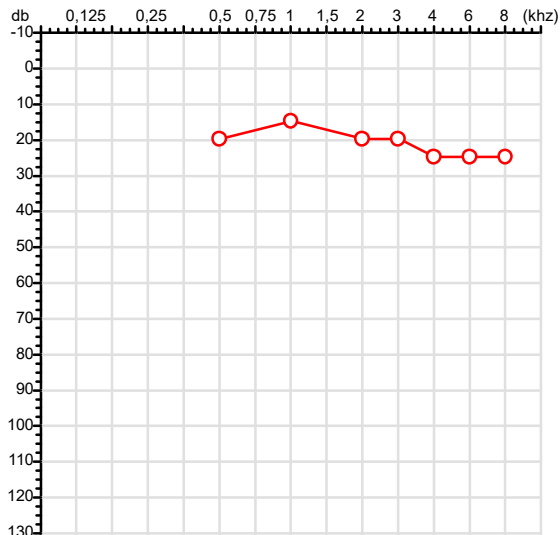

Aérea

KhZ	0,25	0,5	1	2	3	4	6	8
OD db	NDG	20	15	20	20	25	25	25

Ossea

KhZ	0,25	0,5	1	2	3	4	6
OD db	NDG	NDG	NDG	NDG	NDG	NDG	NDG

Médias Tritonais

KhZ	0,5	1	2	=	3	4	6	=
OD db	20	15	20	18	20	25	25	23

Laudo Clínico OD

Audição normal

Classificações: tipo de perda auditiva (Silman e Silvermam - 1997), grau de perda auditiva média 500khz, 1000khz e 2000khz (Lloyd e Kaplan - 1978) e configuração audiométrica (Silman e Silverman - 1997 - adaptada de Carhart, 1945 e Lloyd e Kaplan, 1978)

Audiometria

Orelha Esquerda



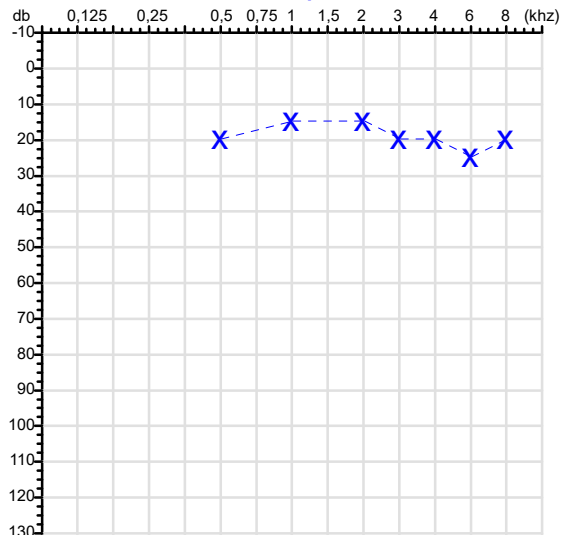

KhZ	0,25	0,5	1	2	3	4	6	8
OE db	NDG	20	15	15	20	20	25	20

KhZ	0,25	0,5	1	2	3	4	6
OE db	NDG	NDG	NDG	NDG	NDG	NDG	NDG

KhZ	0,5	1	2	=	3	4	6	=
OE db	20	15	15	17	20	20	25	22

Laudo Clínico OE

Audição normal

Classificações: tipo de perda auditiva (Silman e Silvermam - 1997), grau de perda auditiva média 500khz, 1000khz e 2000khz (Lloyd e Kaplan - 1978) e configuração audiométrica (Silman e Silverman - 1997 - adaptada de Carhart, 1945 e Lloyd e Kaplan, 1978)

Emanuel Sempio
Fonoaudiólogo
Audiologia Clínica e Ocupacional
CRFa 5-5297-8

Emanuel Sempio
Fonoaudiólogo
CRFa 5 - 5297 - 6

Assinatura eletrônica :148E3A387001F49DD0FADEBD451EC81E

Para validar a assinatura : <https://sistema.hismet.com.br/validacao.php>

Jose Edenilson Dos Santos Rocha

** Assinado por biometria **

Modelo do Audiometro :AVS500 - VIBRASOM

Última Aferição :12/08/2025

HISMET - MEDICINA DO TRABALHO
AV. GENERAL MELLO, 227. POÇÃO. CUIABÁ MT
Tel. (65)3321-7051

ID: 769051
Primeiro Nome: JOSE EDENILSON
Sobrenome: SANTOS ROCHA
Data: 25/09/2025

Data de nascimento: 01/10/1988
Sexo : Macho
Peso (kg): 81.0
Altura (cm): 174.0



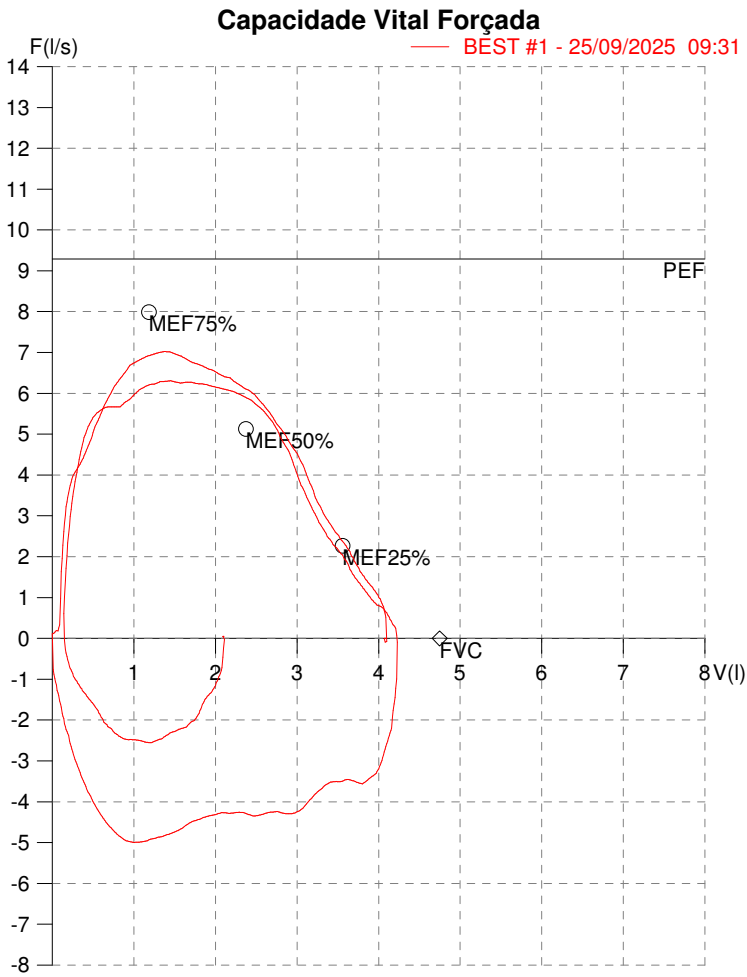

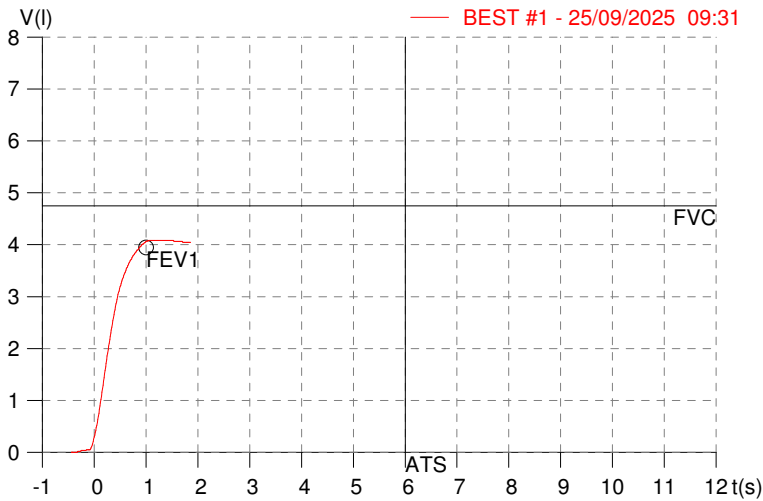

Parâmetro	UM	Descrição	Prev.	BEST#1	% Prev.
Best FVC	l(btps)	Melhor Capacidade Vital Forçada	4.75	4.10	86.5
FVC	l(btps)	Capacidade Vital Forçada	4.75	4.10	86.5
FEV1	l(btps)	Volume Exp Forçada em 1 seg	3.95	4.06	102.8
PEF	l/sec	Pico de Fluxo expiratório	9.29	7.02	75.6
FEV1/FVC% %		FEV1 em % da FVC	80.7	98.9	122.5
FEF25-75% l/sec		Fluxo expiratório médio forçado	4.53	6.10	134.8
MEF75% l/sec		Fluxo Exp Máx @ 25% FVC	7.99	6.77	84.7
MEF50% l/sec		Fluxo Exp Máx @ 50% FVC	5.13	6.47	126.1
MEF25% l/sec		Fluxo Exp Máx @ 75% FVC	2.27	4.21	185.9
FET100% sec		Tempo de Expiração forçada		1.1	
PEFr l/min		Pico de Fluxo expiratório (l/min)	557.1	421.4	75.6

Diagnóstico:
Espirometria normal
Impresso 25/09/2025

Protocolo : 25092511310647

Data : 25/09/2025

Paciente : JOSE EDENILSON DOS SANTOS ROCHA

Nasc. : 01/10/1988 RG : -

CPF : 06087088520

Exame : RX COLUNA LOMBO SACRA AP / PERFIL

Resultado

CORPOS VERTEBRAIS VISUALIZADOS COM MORFOLOGIA E TEXTURA HABITUAIS.
APÓFISES ESPINHOSAS, TRANSVERSAS E PEDÍCULOS SEM ANORMALIDADES.
TRANSIÇÃO LOMBOSSACRA DE ASPECTO NORMAL.
ESPAÇOS DISCAIS DENTRO DOS LIMITES DA NORMALIDADE.
LINHA DE PESO PROJETADO ANTERIOR A BASE DO SACRO.
ASSIMETRIA DO EIXO LONGITUDINAL DA COLUNA LOMBAR COM CONVEXIDADE à ESQUERDA



Dr. Leandro M. Colmanetti

Médico Radiologista CRM 5995 MT RQE 4585 MT

v1.0 Chave: <http://sistema.imaggi.com.br/validar.php?chave=484892241160747489945054005257>

