

Exame n.º :769250

CPF :097.505.381-70
CNPJ :29.551.302/0002-10
Nascimento :03/11/2006
Motivo :Admissional
Repouso :14h
Data do Exame : 26/09/2025

Paciente :Antonio Carlo Passarinho da Silva Souza
Razão :SOLPI INSTALACOES INDUSTRIALIZADAS LTDA
Idade : 18 anos
Setor :GERAL
Função :AUXILIAR DE SERVICOS GERAIS

RG :3284346-1/

Orelha Direita



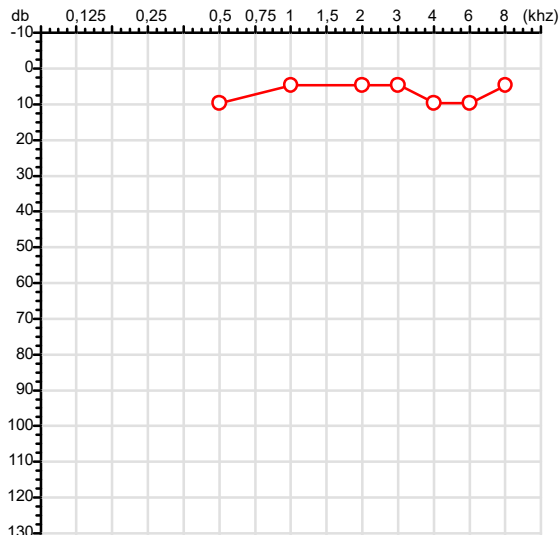

Aérea

Khkz	0,25	0,5	1	2	3	4	6	8
OD db	NDG	10	5	5	5	10	10	5

Ossea

Khkz	0,25	0,5	1	2	3	4	6
OD db	NDG	NDG	NDG	NDG	NDG	NDG	NDG

Médias Tritonais

Khkz	0,5	1	2	=	3	4	6	=
OD db	10	5	5	7	5	10	10	8

Laudo Clínico OD

Audição normal

Classificações: tipo de perda auditiva (Silman e Silvermam - 1997), grau de perda auditiva média 500khz, 1000khz e 2000khz (Lloyd e Kaplan - 1978) e configuração audiométrica (Silman e Silverman - 1997 - adaptada de Carhart, 1945 e Lloyd e Kaplan, 1978)

Audiometria

Orelha Esquerda



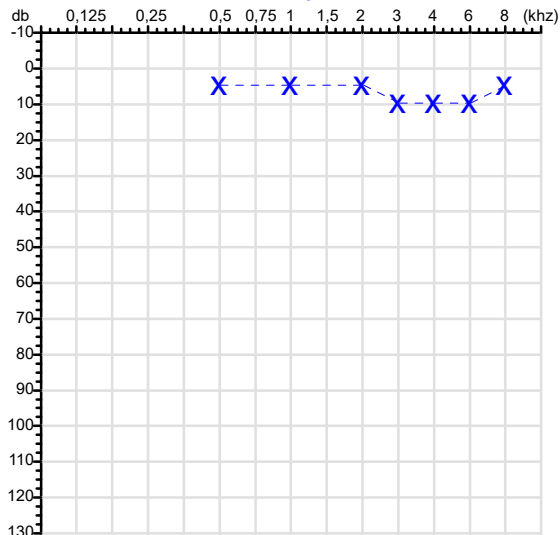

Khkz	0,25	0,5	1	2	3	4	6	8
OE db	NDG	5	5	5	10	10	10	5

Khkz	0,25	0,5	1	2	3	4	6
OE db	NDG	NDG	NDG	NDG	NDG	NDG	NDG

Khkz	0,5	1	2	=	3	4	6	=
OE db	5	5	5	5	10	10	10	10

Laudo Clínico OE

Audição normal

Classificações: tipo de perda auditiva (Silman e Silvermam - 1997), grau de perda auditiva média 500khz, 1000khz e 2000khz (Lloyd e Kaplan - 1978) e configuração audiométrica (Silman e Silverman - 1997 - adaptada de Carhart, 1945 e Lloyd e Kaplan, 1978)

Emanuel Sempio
Fonoaudiólogo
Audiologia Clínica e Ocupacional
CRFa 5-5297-8

Emanuel Sempio
Fonoaudiólogo
CRFa 5 - 5297 - 6

Assinatura eletrônica :94A87B781D98373778812BAC5616125F

Para validar a assinatura : <https://sistema.hismet.com.br/validacao.php>

Antonio Carlo Passarinho da Silva Souza

** Assinado por biometria **

Modelo do Audiometro :AVS500 - VIBRASOM

Última Aferição :12/08/2025

Protocolo : 2509260831379

Data : 26/09/2025

Paciente : ANTONIO CARLO PASSARINHO DA SILVA SOUZA

Nasc. : 03/11/2006 RG : 3284346-1-

CPF : 09750538170

Exame : RX COLUNA LOMBAR AP/P

Resultado

CORPOS VERTEBRAIS VISUALIZADOS COM MORFOLOGIA E TEXTURA HABITUAIS.
APÓFISES ESPINHOSAS, TRANSVERSAS E PEDÍCULOS SEM ANORMALIDADES.
TRANSIÇÃO LOMBOSSACRA DE ASPECTO NORMAL.
ESPAÇOS DISCAIS DENTRO DOS LIMITES DA NORMALIDADE.
AUSÊNCIA DE ASSIMETRIAS EVIDENTES OU ESCOLIOSE DA COLUNA.
LINHA DE PESO PROJETADO ANTERIOR A BASE DO SACRO.



Dr. Leandro M. Colmanetti

Médico Radiologista CRM 5995 MT RQE 4585 MT

v1.0 Chave: <http://sistema.imaggi.com.br/validar.php?chave=144060100229471793505195038412>

