



ATESTADO DE ACUIDADE VISUAL

CNPJ : 37457942000103 Fantasia : TRAEI TRANSFORMADORES ELETRICOS
Razão Social : TRAEI TRANSFORMADORES ELETRICOS LTDA
Endereço : RUA N N.º 244 Complemento : QUADRA 17
Cidade / UF : CUIABÁ / MT CEP : 78098400

Funcionário

Nome : Gislei Ruiz Setor: MEDIA FORCA - BOBINAGEM AT - MEDIA FORCA
CPF : 03012696105 Cargo: AUXILIAR DE PRODUCAO
RG : / Nascimento: 25/07/1989

Ficha de Acuidade Visual

Longe

Método de avaliação : Escala Optométrica de Snellen

SEM CORREÇÃO

OD: 20/15

OE: 20/10

COM CORREÇÃO

OD: /

OE: /

Perto

Método de avaliação : Tabela de Jaeger

CORREÇÃO : NÃO

RESULTADO OLHO DIREITO : J1

RESULTADO OLHO ESQUERDO : J1

Teste Cromático

Visão Cromatica: NORMAL

Usa lente/óculos: Não

Resultado: NORMAL

Cuiabá 29 de setembro de 2025

Dr. João Batista de Almeida
Médico
CRM-MT 15709

Dr. João Batista de Almeida Junior

CRM-MT 15709

Autenticação Assinatura :BF43AD3C0F291F6E668F2964C62DFCE4
Para validar a assinatura : <https://sistema.hismet.com.br/validacao.php>

Exame n.º :769658

CPF :030.126.961-05
CNPJ :37.457.942/0001-03
Nascimento :25/07/1989
Motivo :Admissional
Repouso :14h
Data do Exame : 29/09/2025

Paciente :Gislei Ruiz
Razão :TRAEL TRANSFORMADORES ELETRICOS LTDA
Idade : 36 anos
Setor :MEDIA FORCA - BOBINAGEM AT - MEDIA FORCA
Função :AUXILIAR DE PRODUCAO

RG :/

Orelha Direita



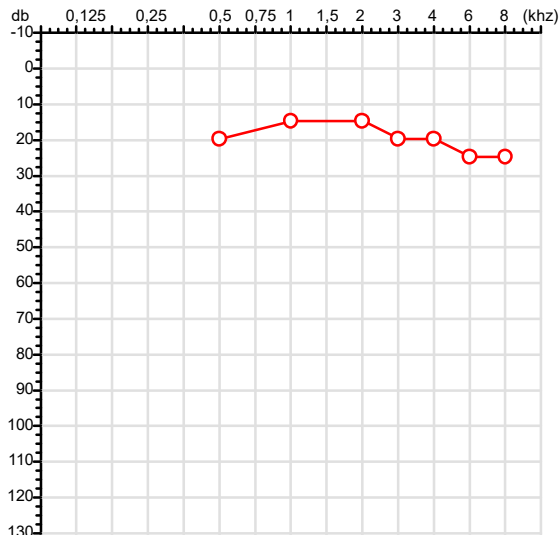

Aérea

Khz	0,25	0,5	1	2	3	4	6	8
OD db	NDG	20	15	15	20	20	25	25

Ossea

Khz	0,25	0,5	1	2	3	4	6
OD db	NDG	NDG	NDG	NDG	NDG	NDG	NDG

Médias Tritonais

Khz	0,5	1	2	=	3	4	6	=
OD db	20	15	15	17	20	20	25	22

Laudo Clínico OD

Audição normal

Classificações: tipo de perda auditiva (Silman e Silvermam - 1997), grau de perda auditiva média 500khz, 1000khz e 2000khz (Lloyd e Kaplan - 1978) e configuração audiométrica (Silman e Silverman - 1997 - adaptada de Carhart, 1945 e Lloyd e Kaplan, 1978)

Audiometria

Orelha Esquerda



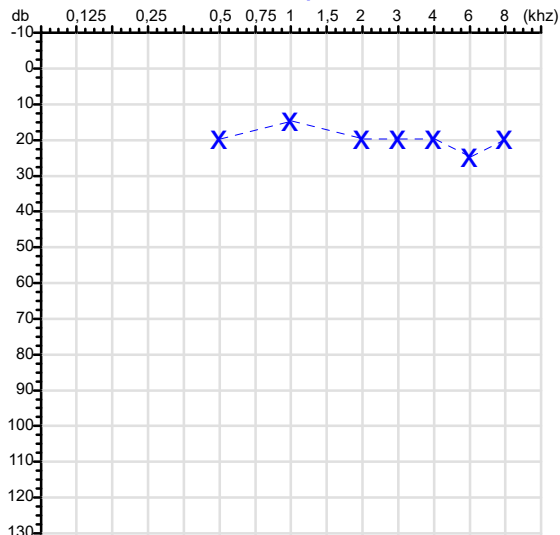

Khz	0,25	0,5	1	2	3	4	6	8
OE db	NDG	20	15	20	20	20	25	20

Khz	0,25	0,5	1	2	3	4	6
OE db	NDG	NDG	NDG	NDG	NDG	NDG	NDG

Khz	0,5	1	2	=	3	4	6	=
OE db	20	15	20	18	20	20	25	22

Laudo Clínico OE

Audição normal

Classificações: tipo de perda auditiva (Silman e Silvermam - 1997), grau de perda auditiva média 500khz, 1000khz e 2000khz (Lloyd e Kaplan - 1978) e configuração audiométrica (Silman e Silverman - 1997 - adaptada de Carhart, 1945 e Lloyd e Kaplan, 1978)

Emanuel Sempio
Fonoaudiólogo
Audiologia Clínica e Ocupacional
CRFa 5-5297-8

Emanuel Sempio
Fonoaudiólogo
CRFa 5 - 5297 - 6

Assinatura eletrônica :4AD8236481717ED45949C740D1AA57F8

Para validar a assinatura : <https://sistema.hismet.com.br/validacao.php>

Gislei Ruiz

** Assinado por biometria **

Modelo do Audiometro :AVS500 - VIBRASOM

Última Aferição :12/08/2025

HISMET - MEDICINA DO TRABALHO
AV. GENERAL MELLO, 227. POÇÃO. CUIABÁ MT
Tel. (65)3321-7051

ID: 769658
Primeiro Nome: GISELEI RUIZ
Sobrenome:
Data: 29/09/2025

Data de nascimento: 25/07/1986
Sexo : Fêmea
Peso (kg): 76.0
Altura (cm): 155.0



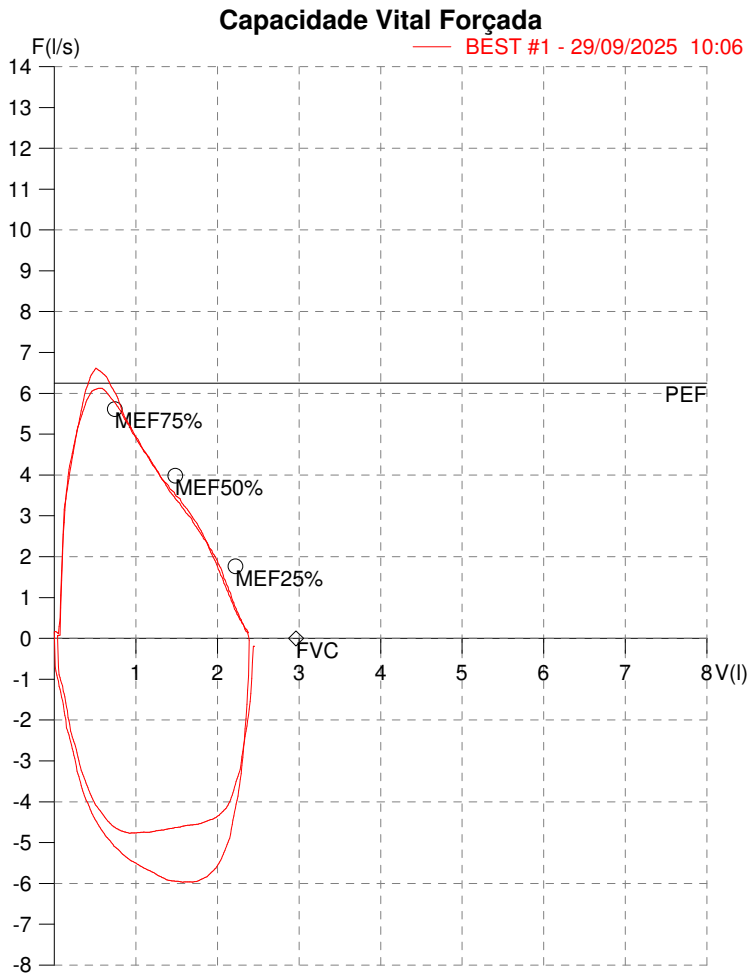

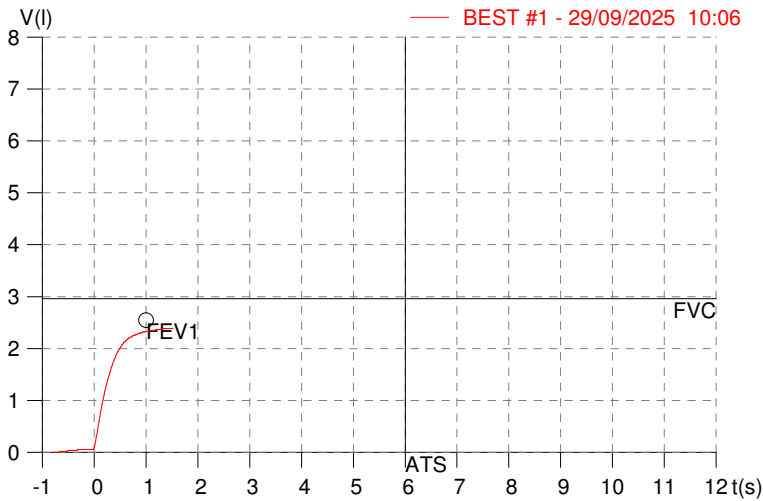

Parâmetro	UM	Descrição	Prev.	BEST#1	% Prev.
Best FVC	l(btps)	Melhor Capacidade Vital Forçada	2.96	2.40	81.0
FVC	l(btps)	Capacidade Vital Forçada	2.96	2.40	81.0
FEV1	l(btps)	Volume Exp Forçada em 1 seg	2.55	2.33	91.6
PEF	l/sec	Pico de Fluxo expiratório	6.25	6.12	98.0
FEV1/FVC%	%	FEV1 em % da FVC	81.7	97.3	119.0
FEF25-75%	l/sec	Fluxo expiratório médio forçado	3.53	4.09	115.7
MEF75%	l/sec	Fluxo Exp Máx @ 25% FVC	5.62	6.12	109.0
MEF50%	l/sec	Fluxo Exp Máx @ 50% FVC	3.98	4.29	107.8
MEF25%	l/sec	Fluxo Exp Máx @ 75% FVC	1.76	2.64	149.5
FET100%	sec	Tempo de Expiração forçada		1.3	
PEFr	l/min	Pico de Fluxo expiratório (l/min)	374.7	367.3	98.0

Diagnóstico:
Espirometria normal
Impresso 29/09/2025

Cod.: 551820	Paciente: Gislei Ruiz	Sexo: Feminino	Idade: 36 (A)
Atendido em: 29/09/2025	Profissional Solicitante: Dr.(a) Rafael Correa da Costa	Cadastro de Pessoas Físicas: CPF: 03012696105	Convênio: Hismet

HEMOGRAMA

Método: Automação XNL550 Material: PLASMA EDTA Coletado em: 29/09/2025 Liberado em: 29/09/2025 14:06

Eritrograma

Valores de Referência

Hemácias em milhões/ mm ³:	4,26	3,9 a 5,0/mm ³
Hemoglobina em g/dL.....:	12,6	11,5 a 15,5g/dL
Hematócrito em %.....:	36,3	35,0 a 45,0%
Vol. Glob. Média em fl.....:	85,2	80,0 a 96,0fl
Hem. Glob. Média em pg.....:	29,6	26,0 a 34,0pg
C.H. Glob. Média em g/dL.....:	34,7	31,0 a 36,0g/dL
RDW.....:	12,3	11,0 a 15,0%

Leucograma

Leucócitos.....:	8.530/mm³	3.500 a 10.000/mm ³
Neutrófilos.....:	58,6%	4.999/mm³ 50 a 70 2000 a 7000
Blastos.....:	0,0%	0/mm³ 0 0
Promielocitos.....:	0,0%	0/mm³ 0 0
Mielocitos.....:	0,0%	0/mm³ 0 0
Metamielocitos.....:	0,0%	0/mm³ 0 0
Bastões.....:	0,0%	0/mm³ 0 a 6 0 a 600
Segmentados.....:	58,6%	4.999/mm³ 50 a 70 2000 a 7000
Eosinófilos.....:	1,6%	136/mm³ 2 a 4 80 a 600
Basófilos.....:	0,4%	34/mm³ 0 a 2 0 a 200
Linfócitos típicos.....:	34,5%	2.943/mm³ 25 a 35 1000 a 3500
Linfócitos atípicos.....:	0,0%	0/mm³ 0 0
Monócitos.....:	4,9%	418/mm³ 2 a 10 400 a 1000

Plaquetas

Plaquetas.....:	240.000/mm³	150.000 a 450.000/mm ³
VPM.....:	11,5/fl	6,7 a 10,0
Plaquetócrito.....:	0,28%	0,10 a 0,50%
PDW.....:	14,6	15,0 a 17,9%



Assinado Digitalmente



Dra. Julia Cristina da Silva
Biomédica
CRBM - 24963

A interpretação de qualquer teste com finalidade diagnóstica ou prognóstica depende de avaliação conjunta dos dados clínicos e da história médica do paciente.

Responsável Técnico: Bruno Bini Napoleão - CRBM 2121

Endereço: Av. General Vale,350, Bandeirantes.
Telefone:65-99295 3662

Protocolo : 2509291103079

Data : 29/09/2025

Paciente : GISLEI RUIZ

Nasc. : 25/07/1989 RG : -

CPF : 03012696105

Exame : RX COLUNA LOMBO SACRA AP / PERFIL

Resultado

CORPOS VERTEBRAIS VISUALIZADOS COM MORFOLOGIA E TEXTURA HABITUAIS.
APÓFISES ESPINHOSAS, TRANSVERSAS E PEDÍCULOS SEM ANORMALIDADES.
TRANSIÇÃO LOMBOSSACRA DE ASPECTO NORMAL.
ESPAÇOS DISCAIS DENTRO DOS LIMITES DA NORMALIDADE.
AUSÊNCIA DE ASSIMETRIAS EVIDENTES OU ESCOLIOSE DA COLUNA.
OSTEOFITOS MARGINAIS INCIPIENTES EM CORPOS VERTEBRAIS.
LINHA DE PESO PROJETADO ANTERIOR A BASE DO SACRO.



Dr. Leandro M. Colmanetti

Médico Radiologista CRM 5995 MT RQE 4585 MT

v1.0 Chave: <http://sistema.imaggi.com.br/validar.php?chave=053531927568210511925364551236>



Protocolo : 2509291113559

Data : 29/09/2025

Paciente : GISLEI RUIZ

Nasc. : 25/07/1989 RG : -

CPF : 03012696105

Exame : RX TORAX PA

Resultado

OSSOS COM MORFOLOGIA E TEXTURA NORMAIS.
MEDIASTINO CENTRADO E SEM MASSAS VISÍVEIS NA SUA TOPOGRAFIA.
HILOS E TRAMA VASCULAR PULMONAR DE ASPECTO HABITUAL.
CAMPOS PLEUROPULMONARES COM TRANSPARÊNCIA SATISFATÓRIA.
CÚPULAS DIAFRAGMÁTICAS DE CONTORNOS NÍTIDOS E SEIOS COSTOFRÊNICOS LIVRES.
ÁREA CARDÍACA NOS LIMITES DA NORMALIDADE.



Dr. Leandro M. Colmanetti

Médico Radiologista CRM 5995 MT RQE 4585 MT

v1.0 Chave: <http://sistema.imaggi.com.br/validar.php?chave=023260192647673410671650594347>

