HISMET - MEDICINA DO TRABALHO
AV. GENERAL MELLO, 227. POÇÃO. CUIABÁ MT
Tel. (65)3321-7051

ID: 769705
Primeiro Nome: FELIPE FERREIRA
Sobrenome: ARAUJO
Data: 29/09/2025

Data de nascimento: 19/10/2001
Sexo: Macho
Peso (kg): 75.0
Altura (cm): 178.0



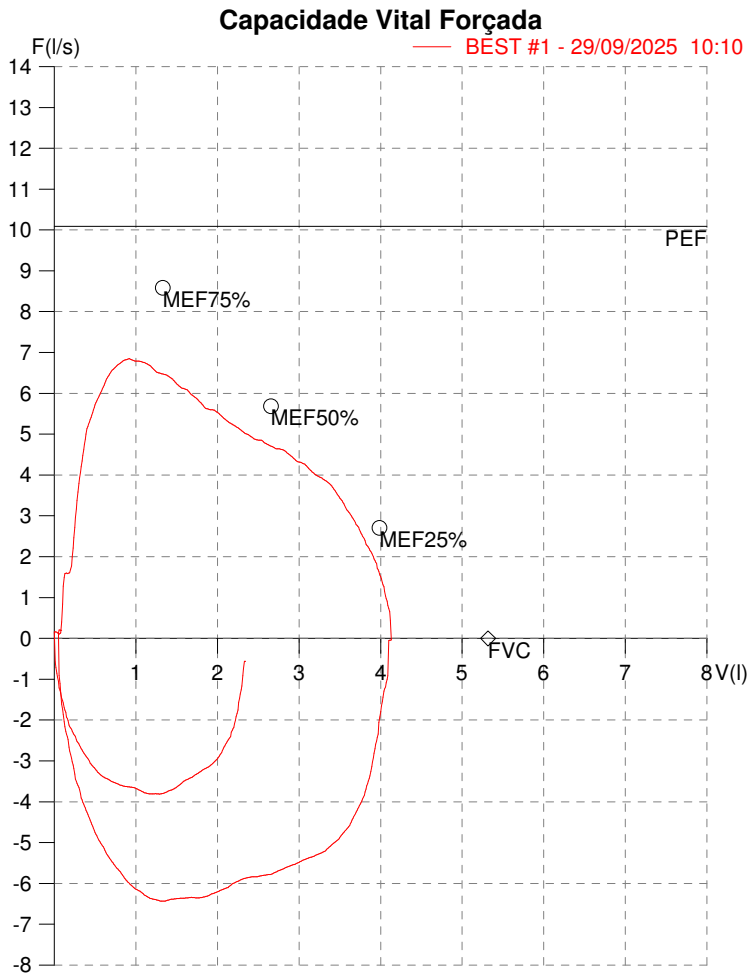

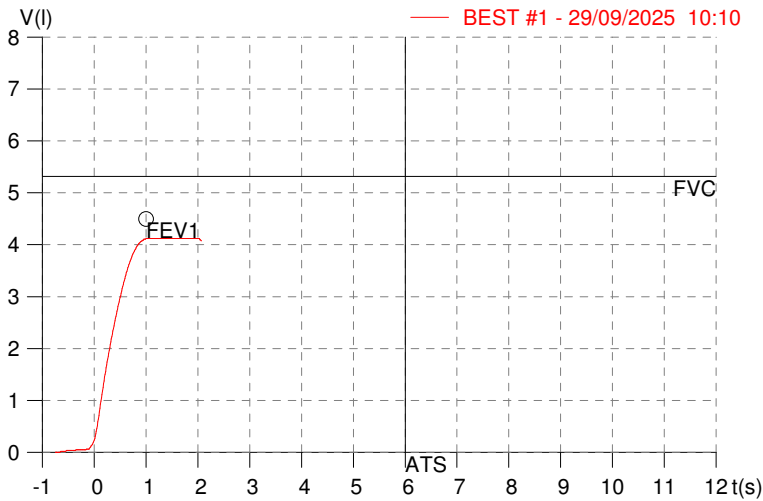

Parâmetro	UM	Descrição	Prev.	BEST#1	% Prev.
Best FVC	l(btps)	Melhor Capacidade Vital Forçada	5.31	4.14	77.9
FVC	l(btps)	Capacidade Vital Forçada	5.31	4.14	77.9
FEV1	l(btps)	Volume Exp Forçada em 1 seg	4.50	4.12	91.7
PEF	l/sec	Pico de Fluxo expiratório	10.09	6.85	67.9
PIF	l/sec	Pico de Fluxo Inspiratório		6.43	
FEV1/FVC%	%	FEV1 em % da FVC	83.1	99.6	119.9
FEF25-75%	l/sec	Fluxo expiratório médio forçado	5.16	5.30	102.6
MEF75%	l/sec	Fluxo Exp Máx @ 25% FVC	8.58	6.78	79.0
MEF50%	l/sec	Fluxo Exp Máx @ 50% FVC	5.68	5.38	94.7
MEF25%	l/sec	Fluxo Exp Máx @ 75% FVC	2.71	4.18	154.3
FET100%	sec	Tempo de Expiração forçada		1.0	
PEFr	l/min	Pico de Fluxo expiratório (l/min)	605.4	410.8	67.9

Diagnóstico:
Anormalidade moderado

Impresso 29/09/2025

Protocolo:2509291118449

Data:29/09/2025

Paciente:FELIPE FERREIRA CARDOSO DE ARAUJO

Nasc.:19/10/2001 RG :-

CPF:06260154135

Exame :RX COLUNA LOMBO SACRA AP / PERFIL

Resultado

CORPOS VERTEBRAIS VISUALIZADOS COM MORFOLOGIA E TEXTURA HABITUAIS.
APÓFISES ESPINHOSAS, TRANSVERSAS E PEDÍCULOS SEM ANORMALIDADES.
TRANSIÇÃO LOMBOSSACRA DE ASPECTO NORMAL.
ESPAÇOS DISCAIS DENTRO DOS LIMITES DA NORMALIDADE.
AUSÊNCIA DE ASSIMETRIAS EVIDENTES OU ESCOLIOSE DA COLUNA.
LINHA DE PESO PROJETADO ANTERIOR A BASE DO SACRO.



Dr. Leandro M. Colmanetti

Médico Radiologista CRM 5995 MT RQE 4585 MT

v1.0 Chave:<http://sistema.imaggi.com.br/validar.php?chave=198425660107756218966820127120>

