



ATESTADO DE ACUIDADE VISUAL

CNPJ : 40633838000137 Fantasia : NC QUIMICA
Razão Social : NC SOLUCOES QUIMICAS LTDA
Endereço : R K N.º 1988 Complemento : GALPAO9 E 10
Cidade / UF : CUIABÁ / MT CEP : 78098370

Funcionário

Nome : Wadson Elbreus Setor: PRODUCAO
CPF : 12400015171 Cargo: AUXILIAR DE PRODUCAO JUNIOR
RG : / Nascimento: 22/07/1999

Ficha de Acuidade Visual

Longe

Método de avaliação : Escala Optométrica de Snellen

SEM CORREÇÃO

OD: 20/10

OE: 20/10

COM CORREÇÃO

OD: /

OE: /

Perto

Método de avaliação : Tabela de Jaeger

CORREÇÃO : NÃO

RESULTADO OLHO DIREITO : J1

RESULTADO OLHO ESQUERDO : J1

Teste Cromático

Visão Cromatica: NORMAL

Usa lente/óculos: Não

Resultado: NORMAL

Cuiabá 1 de outubro de 2025

Dr. João Batista de Almeida
Médico
CRM-MT 15709

Dr. João Batista de Almeida Junior

CRM-MT 15709

Autenticação Assinatura :E666D984B98EF94FFEC30B80F20B509A
Para validar a assinatura : <https://sistema.hismet.com.br/validacao.php>

Protocolo:25100110412648

Data:01/10/2025

Paciente:WADSON ELBREUS

Nasc.:22/07/1999 RG :-

CPF:12400015171

Exame :ELETROCARDIOGRAMA ECG

Resultado

FC = 59BPM (VARIA DE DE 50 A 100BPM, DE ACORDO COM AS ÚLTIMAS DIRETRIZES DE ECG DA SBC).

P-R = 0,12S (NORMAL = 0,10 A 0,20S), P SINUSAL (ONDA P SINUSAL SE POSITIVA E, D1, D2, D3, AVF).

QRS = 0,08S (NORMAL = 0,07 A 0,11S) OBS: Q PATOLÓGICA SE AMPLITUDE FOR PELO MENOS 25% DA ONDA R.

RITMO SINUSAL.

SÂQRS = +60° (NORMAL = 0 A 90°, ALGUNS AUTORES CONSIDERAM NORMAL = -30 A +110°).

Impressão diagnóstica

DENTRO DOS PARÂMETROS NORMAIS.

DRA. JAMILA LEITE XAVIER
Cardiologista CRM MT 6422 RQE 4016 MT

Dr. Jamila L. Xavier
CRM-MT 6422

v1.0 Chave:<http://sistema.imaggi.com.br/validar.php?chave=217775993972924267184693333207>



HISMET - MEDICINA DO TRABALHO
AV. GENERAL MELLO, 227. POÇÃO. CUIABÁ MT
Tel. (65)3321-7051

ID: 770342
Primeiro Nome: WADSON ELBREUS
Sobrenome:
Data: 01/10/2025

Data de nascimento: 22/07/1999
Sexo : Macho
Peso (kg): 74.0
Altura (cm): 171.0



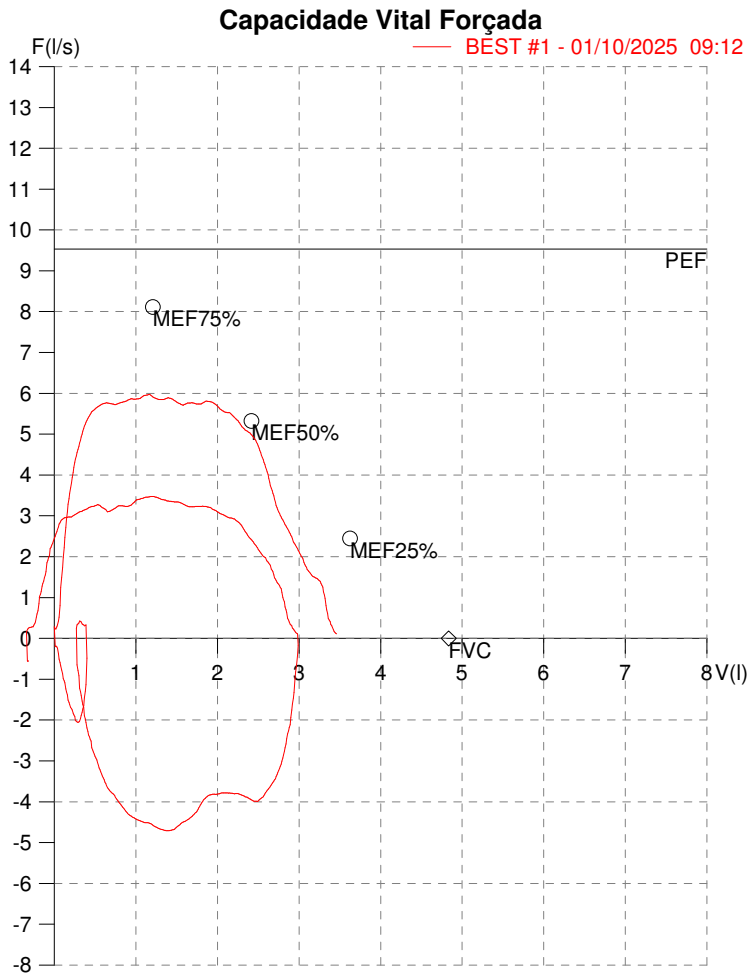

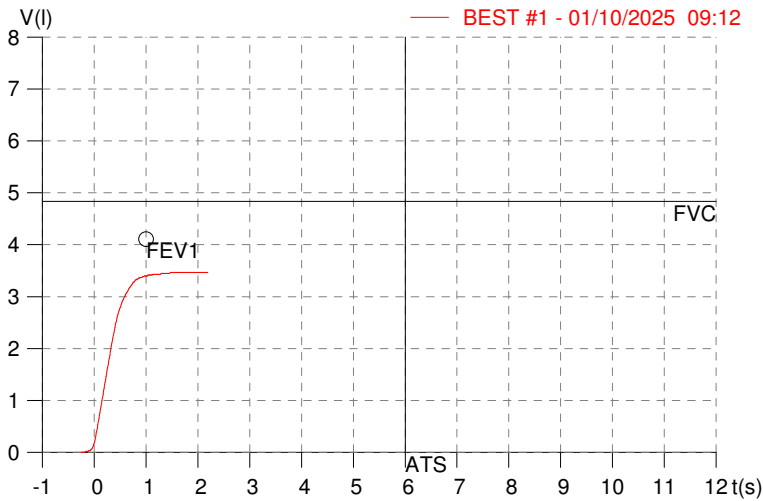

Parâmetro	UM	Descrição	Prev.	BEST#1	% Prev.
Best FVC	l(btps)	Melhor Capacidade Vital Forçada	4.83	3.48	72.0
FVC	l(btps)	Capacidade Vital Forçada	4.83	3.48	72.0
FEV1	l(btps)	Volume Exp Forçada em 1 seg	4.11	3.41	83.1
PEF	l/sec	Pico de Fluxo expiratório	9.53	5.97	62.7
FEV1/FVC%	%	FEV1 em % da FVC	82.5	98.1	118.8
FEF25-75%	l/sec	Fluxo expiratório médio forçado	4.90	5.53	112.9
MEF75%	l/sec	Fluxo Exp Máx @ 25% FVC	8.11	5.80	71.5
MEF50%	l/sec	Fluxo Exp Máx @ 50% FVC	5.32	5.74	107.7
MEF25%	l/sec	Fluxo Exp Máx @ 75% FVC	2.45	4.01	163.9
FET100%	sec	Tempo de Expiração forçada		1.5	
PEFr	l/min	Pico de Fluxo expiratório (l/min)	571.9	358.4	62.7

Diagnóstico:
Anormalidade moderado

Impresso 01/10/2025

Cod.: 552301	Paciente: Wadson Elbreus	Sexo: Masculino	Idade: 26 (A)
Atendido em: 01/10/2025	Profissional Solicitante: Dr.(a) Rafael Correa da Costa	Cadastro de Pessoas Físicas: CPF: 12400015171	Convênio: Hismet

HEMOGRAMA

Método: Automação XNL550 Material: PLASMA EDTA Coletado em: 01/10/2025 Liberado em: 01/10/2025 12:16

Eritrograma

Valores de Referência

Hemácias em milhões/ mm ³:	4,62	4,30 a 5,70/mm ³
Hemoglobina em g/dL.....:	14,2	13,5 a 17,5g/dL
Hematócrito em %.....:	41,7	39,0 a 50,0%
Vol. Glob. Média em fl.....:	90,3	80,0 a 95,0fl
Hem. Glob. Média em pg.....:	30,7	26,0 a 34,0pg
C.H. Glob. Média em g/dL.....:	34,1	31,0 a 36,0g/dL
RDW.....:	12,7	11,0 a 15,0%

Leucograma

Leucócitos.....:	9.500/mm³	3.500 a 10.000/mm ³
Neutrófilos.....:	67,6%	6.422/mm³ 50 a 70 2000 a 7000
Blastos.....:	0,0%	0/mm³ 0 0
Promielocitos.....:	0,0%	0/mm³ 0 0
Mielocitos.....:	0,0%	0/mm³ 0 0
Metamielocitos.....:	0,0%	0/mm³ 0 0
Bastões.....:	0,0%	0/mm³ 0 a 6 0 a 600
Segmentados.....:	67,6%	6.422/mm³ 50 a 70 2000 a 7000
Eosinófilos.....:	0,7%	67/mm³ 2 a 4 80 a 600
Basófilos.....:	0,7%	67/mm³ 0 a 2 0 a 200
Linfócitos típicos.....:	20,6%	1.957/mm³ 25 a 35 1000 a 3500
Linfócitos atípicos.....:	0,0%	0/mm³ 0 0
Monócitos.....:	10,4%	988/mm³ 2 a 10 400 a 1000

Plaquetas

Plaquetas.....:	285.000/mm³	150.000 a 450.000/mm ³
VPM.....:	10,1/fl	6,7 a 10,0fl
Plaquetócrito.....:	0,290%	0,10 a 0,50%
PDW.....:	10,6	15,0 a 17,9%



Assinado Digitalmente



Dra. Julia Cristina da Silva
Biomédica
CRBM - 24963

A interpretação de qualquer teste com finalidade diagnóstica ou prognóstica depende de avaliação conjunta dos dados clínicos e da história médica do paciente.

Responsável Técnico: Bruno Bini Napoleão - CRBM 2121

Endereço: Av. General Vale,350, Bandeirantes.
Telefone:65-99295 3662

Protocolo : 25100111041747

Data : 01/10/2025

Paciente : WADSON ELBREUS

Nasc. : 22/07/1999 RG : -

CPF : 12400015171

Exame : RX COLUNA LOMBO SACRA AP / PERFIL

Resultado

CORPOS VERTEBRAIS VISUALIZADOS COM MORFOLOGIA E TEXTURA HABITUAIS.
APÓFISES ESPINHOSAS, TRANSVERSAS E PEDÍCULOS SEM ANORMALIDADES.
TRANSIÇÃO LOMBOSSACRA DE ASPECTO NORMAL.
ESPAÇOS DISCAIS DENTRO DOS LIMITES DA NORMALIDADE.
AUSÊNCIA DE ASSIMETRIAS EVIDENTES OU ESCOLIOSE DA COLUNA.
LINHA DE PESO PROJETADO ANTERIOR A BASE DO SACRO.



Dr. Leandro M. Colmanetti

Médico Radiologista CRM 5995 MT RQE 4585 MT

v1.0 Chave: <http://sistema.imaggi.com.br/validar.php?chave=105950443368917596445932968450>



Protocolo : 25100111105747

Data : 01/10/2025

Paciente : WADSON ELBREUS

Nasc. : 22/07/1999 RG : -

CPF : 12400015171

Exame : RX TORAX PA

Resultado

OSSOS COM MORFOLOGIA E TEXTURA NORMAIS.
MEDIASTINO CENTRADO E SEM MASSAS VISÍVEIS NA SUA TOPOGRAFIA.
HILOS E TRAMA VASCULAR PULMONAR DE ASPECTO HABITUAL.
CAMPOS PLEUROPULMONARES COM TRANSPARÊNCIA SATISFATÓRIA.
CÚPULAS DIAFRAGMÁTICAS DE CONTORNOS NÍTIDOS E SEIOS COSTOFRÊNICOS LIVRES.
ÁREA CARDÍACA NOS LIMITES DA NORMALIDADE.



Dr. Leandro M. Colmanetti

Médico Radiologista CRM 5995 MT RQE 4585 MT

v1.0 Chave: <http://sistema.imaggi.com.br/validar.php?chave=432349943916416371327654426036>

