

Protocolo:25100110032647

Data:01/10/2025

Paciente:WELLITON VINICIUS ARAUJO MACEDO

Nasc.:03/02/1994 RG :20672756-SESP MT

CPF:03677197112

Exame :RX TORAX PA / PERFIL

### Resultado

OSSOS COM MORFOLOGIA E TEXTURA NORMAIS. ESPONDILOSE DORSAL.  
MEDIASTINO CENTRADO E SEM MASSAS VISÍVEIS NA SUA TOPOGRAFIA.  
HILOS E TRAMA VASCULAR PULMONAR DE ASPECTO HABITUAL.  
CAMPOS PLEUROPULMONARES COM TRANSPARÊNCIA SATISFATÓRIA.  
CÚPULAS DIAFRAGMÁTICAS DE CONTORNOS NÍTIDOS E SEIOS COSTOFRÊNICOS LIVRES.  
ÁREA CARDÍACA NOS LIMITES DA NORMALIDADE.



---

Dr. Leandro M. Colmanetti

Médico Radiologista CRM 5995 MT RQE 4585 MT

v1.0 Chave:<http://sistema.imaggi.com.br/validar.php?chave=379781621580513902303356846131>



**HISMET - MEDICINA DO TRABALHO**  
**AV. GENERAL MELLO, 227. POÇÃO. CUIABÁ MT**  
**Tel. (65)3321-7051**

**ID:** 770349  
**Primeiro Nome:** WELLITON VINICIUS  
**Sobrenome:** ARAUJO MACEDO  
**Data:** 01/10/2025

**Data de nascimento:** 03/02/1994  
**Sexo :** Macho  
**Peso (kg):** 110.0  
**Altura (cm):** 185.0

**Capacidade Vital Forçada**

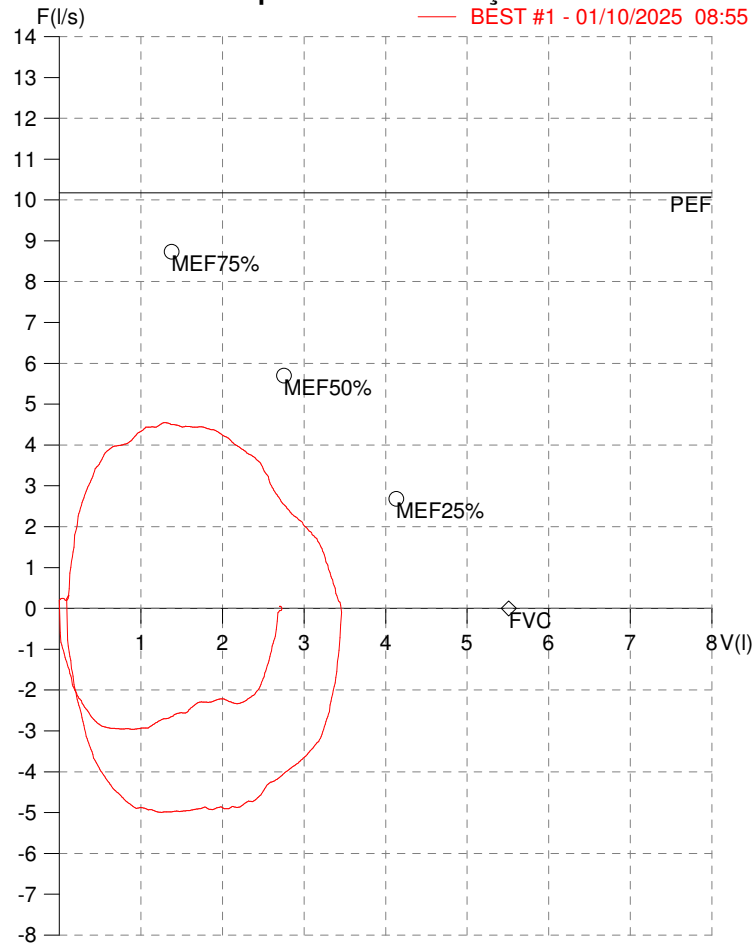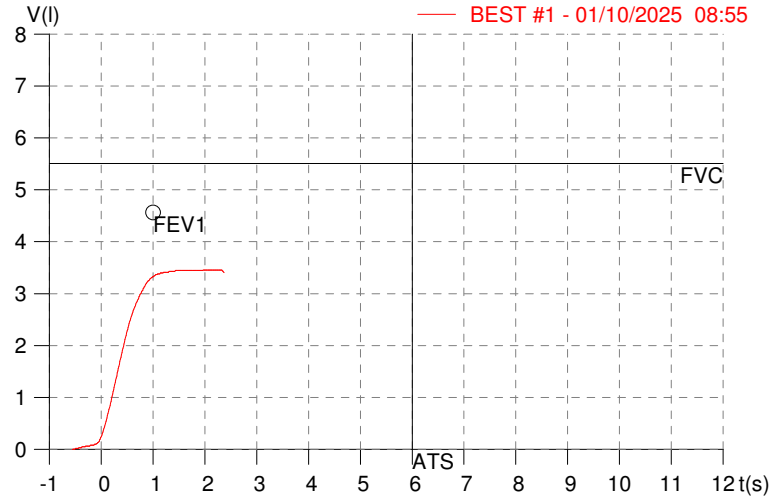

Parâmetro	UM	Descrição	Prev.	BEST#1	% Prev.
Best FVC	l(btps)	Melhor Capacidade Vital Forçada	5.51	3.47	63.0
FVC	l(btps)	Capacidade Vital Forçada	5.51	3.47	63.0
FEV1	l(btps)	Volume Exp Forçada em 1 seg	4.57	3.33	72.8
PEF	l/sec	Pico de Fluxo expiratório	10.18	4.55	44.7
PIF	l/sec	Pico de Fluxo Inspiratório		5.00	
FEV1/FVC%	%	FEV1 em % da FVC	81.6	95.8	117.4
FEF25-75%	l/sec	Fluxo expiratório médio forçado	4.96	4.16	84.0
MEF75%	l/sec	Fluxo Exp Máx @ 25% FVC	8.73	4.10	47.0
MEF50%	l/sec	Fluxo Exp Máx @ 50% FVC	5.70	4.45	78.0
MEF25%	l/sec	Fluxo Exp Máx @ 75% FVC	2.68	3.07	114.6
FET100%	sec	Tempo de Expiração forçada		2.0	
PEFr	l/min	Pico de Fluxo expiratório (l/min)	610.6	273.0	44.7

**Diagnóstico:**

Anormalidade moderado

Impresso 01/10/2025