HISMET - MEDICINA DO TRABALHO
AV. GENERAL MELLO, 227. POÇÃO. CUIABÁ MT
Tel. (65)3321-7051

ID: 770670
Primeiro Nome: JEFFERSON PEREIRA
Sobrenome: OLIVEIRA
Data: 02/10/2025

Data de nascimento: 22/09/1993
Sexo : Macho
Peso (kg): 80.0
Altura (cm): 167.0



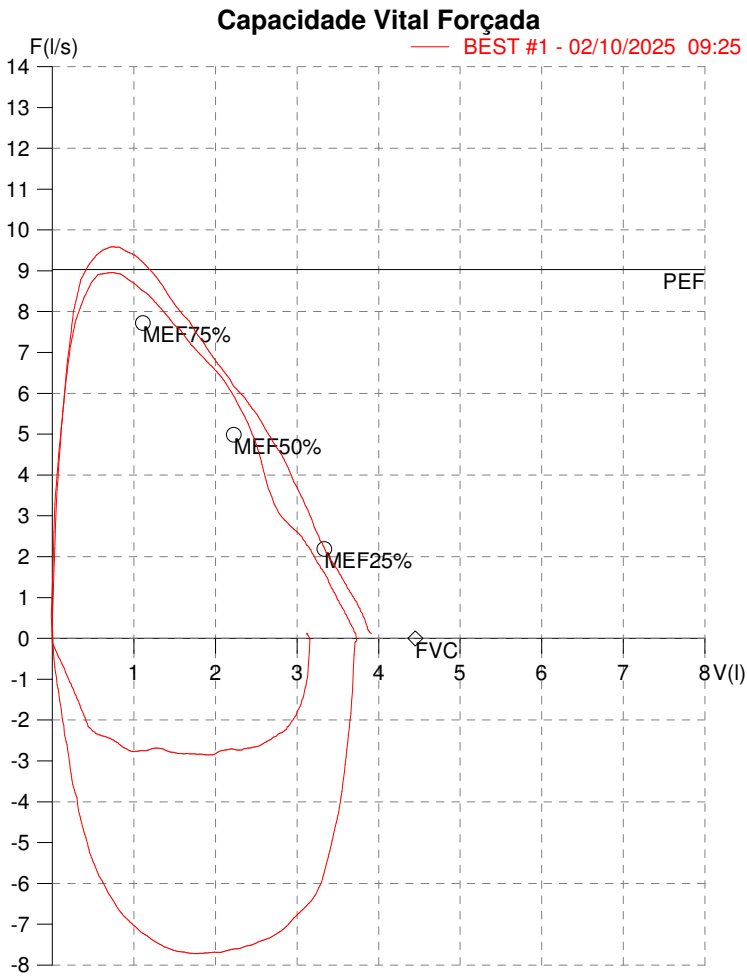

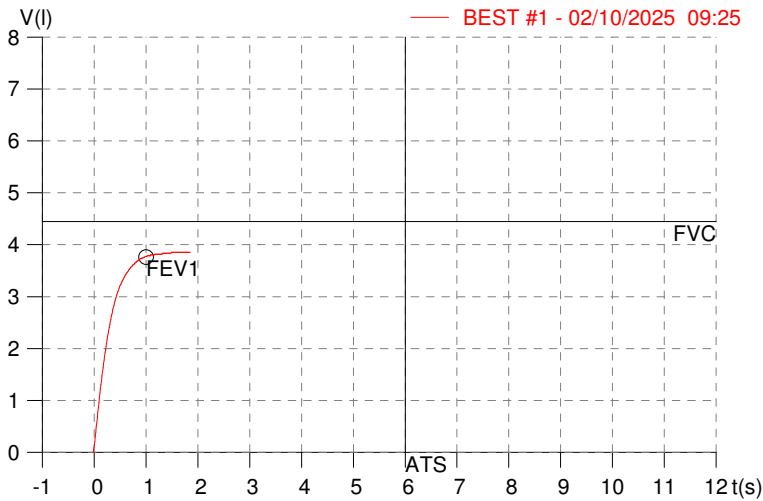

Parâmetro	UM	Descrição
Best FVC	l(btps)	Melhor Capacidade Vital Forçada
FVC	l(btps)	Capacidade Vital Forçada
FEV1	l(btps)	Volume Exp Forçada em 1 seg
PEF	l/sec	Pico de Fluxo expiratório
FEV1/FVC%	%	FEV1 em % da FVC
FEF25-75%	l/sec	Fluxo expiratório médio forçado
MEF75%	l/sec	Fluxo Exp Máx @ 25% FVC
MEF50%	l/sec	Fluxo Exp Máx @ 50% FVC
MEF25%	l/sec	Fluxo Exp Máx @ 75% FVC
FET100%	sec	Tempo de Expiração forçada
PEFr	l/min	Pico de Fluxo expiratório (l/min)

Prev.	BEST#1	% Prev.
4.45	3.93	88.3
4.45	3.93	88.3
3.76	3.85	102.2
9.03	9.59	106.2
81.4	97.9	120.2
4.56	6.48	141.9
7.72	9.39	121.6
4.99	6.88	138.0
2.19	3.99	182.6
	1.5	
541.7	575.3	106.2

Diagnóstico:
Espirometria normal
Impresso 02/10/2025

Protocolo:25100210583447 Data:02/10/2025
Paciente:JEFFERSON PEREIRA DA SILVA OLIVEIRA
Nasc.:22/09/1993 RG :- CPF:03406863167
Exame :RX COLUNA LOMBO SACRA AP / PERFIL

Resultado

ACUNHAMENTO ANTERIOR NO PLATÔ SUPERIOR DO CORPO VERTEBRAL DE L1 COM REDUÇÃO DE SUA ALTURA ESTIMADA EM APROXIMADAMENTE 35% SEM RECUO DO MURO POSTERIOR.
DEMAIS CORPOS VERTEBRAIS VISUALIZADOS COM MORFOLOGIA E TEXTURA HABITUAIS.
APÓFISES ESPINHOSAS, TRANSVERSAS E PEDÍCULOS SEM ANORMALIDADES.
TRANSIÇÃO LOMBOSSACRA DE ASPECTO NORMAL.
ESPAÇOS DISCAIS DENTRO DOS LIMITES DA NORMALIDADE.
AUSÊNCIA DE ASSIMETRIAS EVIDENTES OU ESCOLIOSE DA COLUNA.
LINHA DE PESO PROJETADO ANTERIOR A BASE DO SACRO.



Dr. Leandro M. Colmanetti
Médico Radiologista CRM 5995 MT RQE 4585 MT

v1.0 Chave:<http://sistema.imaggi.com.br/validar.php?chave=723713315973188063535617056682>

