HISMET - MEDICINA DO TRABALHO
AV. GENERAL MELLO, 227. POÇÃO. CUIABÁ MT
Tel. (65)3321-7051

ID: 771294
Primeiro Nome: FERNANDO OLIVEIRA
Sobrenome: SILVA
Data: 06/10/2025

Data de nascimento: 05/11/2004
Sexo : Macho
Peso (kg): 72.0
Altura (cm): 183.0



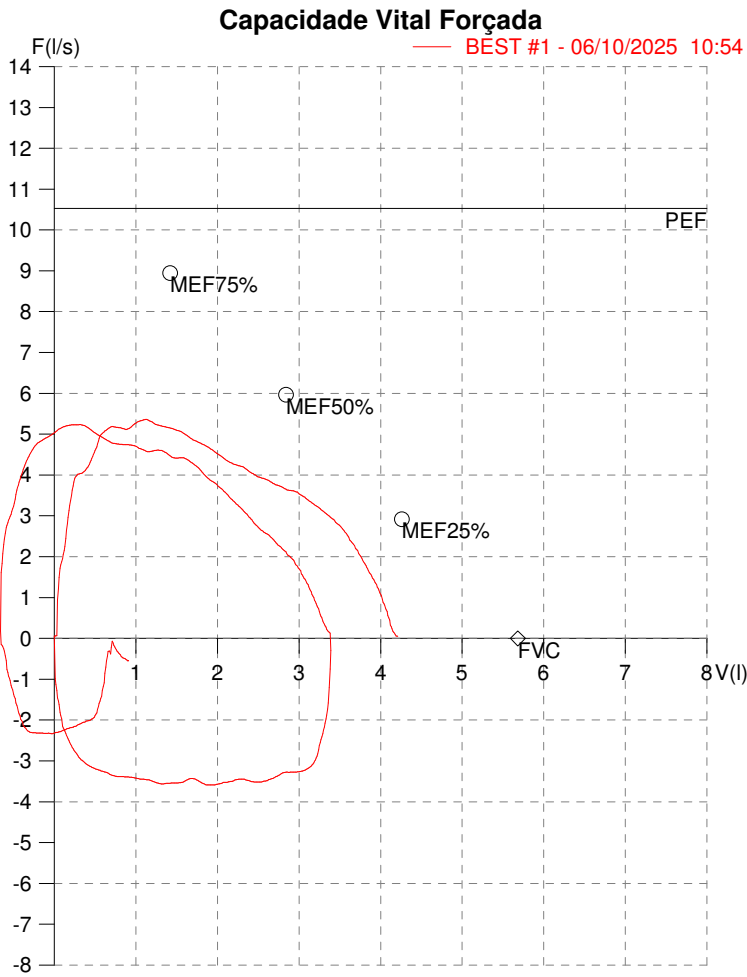

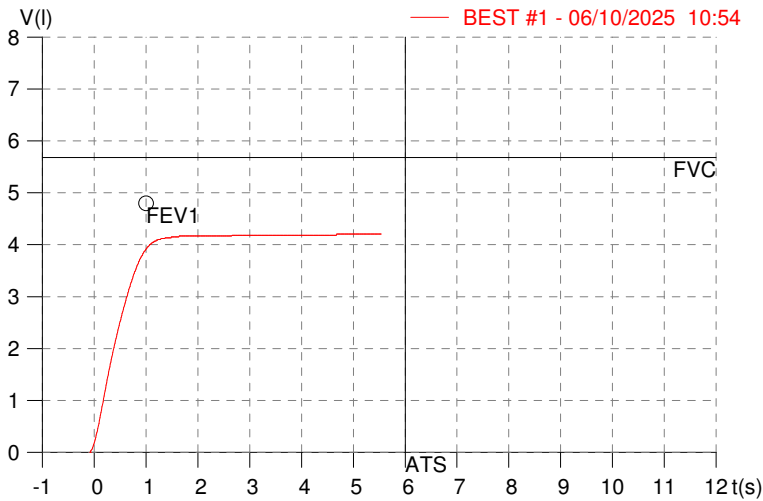

Parâmetro	UM	Descrição	Prev.	BEST#1	% Prev.
Best FVC	l(btps)	Melhor Capacidade Vital Forçada	5.68	4.23	74.5
FVC	l(btps)	Capacidade Vital Forçada	5.68	4.23	74.5
FEV1	l(btps)	Volume Exp Forçada em 1 seg	4.80	3.91	81.5
PEF	l/sec	Pico de Fluxo expiratório	10.53	5.36	50.9
FEV1/FVC%	%	FEV1 em % da FVC	83.6	92.4	110.5
FEF25-75%	l/sec	Fluxo expiratório médio forçado	5.39	4.29	79.7
MEF75%	l/sec	Fluxo Exp Máx @ 25% FVC	8.94	5.35	59.8
MEF50%	l/sec	Fluxo Exp Máx @ 50% FVC	5.97	4.36	73.2
MEF25%	l/sec	Fluxo Exp Máx @ 75% FVC	2.92	3.30	113.3
FET100%	sec	Tempo de Expiração forçada		4.7	
PEFr	l/min	Pico de Fluxo expiratório (l/min)	631.6	321.7	50.9

Diagnóstico:
Anormalidade moderado

Impresso 06/10/2025

Protocolo : 2510061500319 Data : 06/10/2025
Paciente : FERNANDO OLIVEIRA MARCONDES DA SILVA
Nasc. : 05/11/2004 RG : - CPF : 07475025101
Exame : RX COLUNA LOMBO SACRA AP / PERFIL

Resultado

CORPOS VERTEBRAIS VISUALIZADOS COM MORFOLOGIA E TEXTURA HABITUAIS.
APÓFISES ESPINHOSAS, TRANSVERSAS E PEDÍCULOS SEM ANORMALIDADES.
TRANSIÇÃO LOMBOSSACRA DE ASPECTO NORMAL.
ESPAÇOS DISCAIS DENTRO DOS LIMITES DA NORMALIDADE.
AUSÊNCIA DE ASSIMETRIAS EVIDENTES OU ESCOLIOSE DA COLUNA.
LINHA DE PESO PROJETADO ANTERIOR A BASE DO SACRO.



Dr. Leandro M. Colmanetti
Médico Radiologista CRM 5995 MT RQE 4585 MT

v1.0 Chave: <http://sistema.imaggi.com.br/validar.php?chave=121064290750383063713535684438>

