



ATESTADO DE ACUIDADE VISUAL

CNPJ : 26440254000114 Fantasia : WT MOVIDO ACAI
Razão Social : W T RAMOS INDUSTRIA E COMERCIO DE PRODUTOS ALIMENTICIOS EIRELI
Endereço : R TIRADENTES N.º 02 Complemento : QUADRA09 LOTE 02
Cidade / UF : CUIABÁ / MT CEP : 78061356

Funcionário

Nome : Gefferson Oliveira de Moraes Setor: GERAL
CPF : 69719748168 Cargo: OPERADOR DE EMPILHADEIRA
RG : / Nascimento: 03/11/1979

Ficha de Acuidade Visual

Longe

Método de avaliação : Escala Optométrica de Snellen

SEM CORREÇÃO

OD: 20/25

OE: 20/20

COM CORREÇÃO

OD: /

OE: /

Perto

Método de avaliação : Tabela de Jaeger

CORREÇÃO : NÃO

RESULTADO OLHO DIREITO : J1

RESULTADO OLHO ESQUERDO : J1

Teste Cromático

Visão Cromatica: NORMAL

Usa lente/óculos: Não

Resultado: NORMAL

Cuiabá 7 de outubro de 2025


Dr. João Batista de Almeida
Médico
CRM-MT 15709

Dr. João Batista de Almeida Junior

CRM-MT 15709

Autenticação Assinatura :163B2ADD422AC79BC86989E1B4459C4C
Para validar a assinatura : <https://sistema.hismet.com.br/validacao.php>

Exame n.º :771593

CPF :697.197.481-68
CNPJ :26.440.254/0001-14
Nascimento :03/11/1979
Motivo :Demissional
Repouso :14h
Data do Exame : 07/10/2025

Paciente :Gefferson Oliveira de Moraes
Razão :W T RAMOS INDUSTRIA E COMERCIO DE PRODUTOS ALIMENTICIOS EIRELI
Idade : 45 anos
Setor :GERAL
Função :OPERADOR DE EMPILHADEIRA

RG :/

Orelha Direita



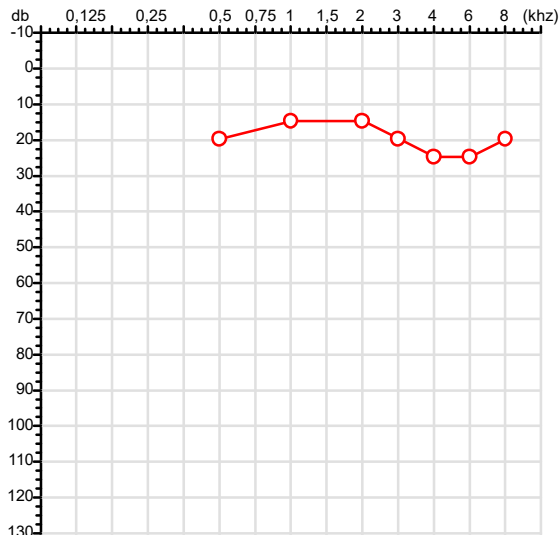

Aérea

Khaz	0,25	0,5	1	2	3	4	6	8
OD db	NDG	20	15	15	20	25	25	20

Ossea

Khaz	0,25	0,5	1	2	3	4	6
OD db	NDG	NDG	NDG	NDG	NDG	NDG	NDG

Médias Tritonais

Khaz	0,5	1	2	=	3	4	6	=
OD db	20	15	15	17	20	25	25	23

Laudo Clínico OD

Audição normal

Classificações: tipo de perda auditiva (Silman e Silvermam - 1997), grau de perda auditiva média 500khz, 1000khz e 2000khz (Lloyd e Kaplan - 1978) e configuração audiométrica (Silman e Silverman - 1997 - adaptada de Carhart, 1945 e Lloyd e Kaplan, 1978)

Audiometria

Orelha Esquerda



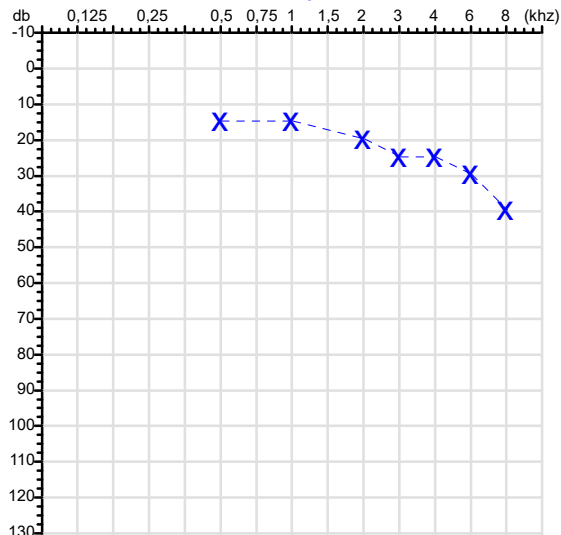

Khaz	0,25	0,5	1	2	3	4	6	8
OE db	NDG	15	15	20	25	25	30	40

Khaz	0,25	0,5	1	2	3	4	6
OE db	NDG	NDG	NDG	NDG	NDG	NDG	NDG

Khaz	0,5	1	2	=	3	4	6	=
OE db	15	15	20	17	25	25	30	27

Laudo Clínico OE

Alteração auditiva com configuração descendente leve

Classificações: tipo de perda auditiva (Silman e Silvermam - 1997), grau de perda auditiva média 500khz, 1000khz e 2000khz (Lloyd e Kaplan - 1978) e configuração audiométrica (Silman e Silverman - 1997 - adaptada de Carhart, 1945 e Lloyd e Kaplan, 1978)

Emanuel Sempio
Fonoaudiólogo
Audiologia Clínica e Ocupacional
CRFa 5-5297-8

Emanuel Sempio
Fonoaudiólogo
CRFa 5 - 5297 - 8

Assinatura eletrônica :F8B7719567581E6A410812F6441648A6

Para validar a assinatura : <https://sistema.hismet.com.br/validacao.php>
Gefferson Oliveira de Moraes

** Assinado por biometria **

Modelo do Audiometro :AVS500 - VIBRASOM

Última Aferição :12/08/2025

Protocolo : 25100711240432

Data : 07/10/2025

Paciente : GEFERSON OLIVEIRA DE MORAES

Nasc. : 03/11/1979 RG : -

CPF : 69719748168

Exame : ELETROCARDIOGRAMA ECG

Resultado

FC = 66BPM (VARIA DE 50 A 100BPM, DE ACORDO COM AS ÚLTIMAS DIRETRIZES DE ECG DA SBC).

P-R = 0,12_S (NORMAL = 0,10 A 0,20S), P SINUSAL (ONDA P SINUSAL SE POSITIVA E, D1, D2, D3, AVF).

QRS = 0,08S (NORMAL = 0,07 A 0,11S) OBS: Q PATOLÓGICA SE AMPLITUDE FOR PELO MENOS 25% DA ONDA R.

QTC = 0,37S (NORMAL = 0,34 A 0,45S P/ HOMENS A 0,47S P/ MULHERES).

RITMO SINUSAL.

SÂQRS = +30° (NORMAL = 0 A 90°, ALGUNS AUTORES CONSIDERAM NORMAL = -30 A +110°).

Impressão diagnóstica

DENTRO DOS PARÂMETROS NORMAIS.

DRA. JAMILA LEITE XAVIER
Cardiologista CRM MT 6422 RQE 4016 MT

Dr. Jamila L. Xavier
CRM-MT 6422

v1.0 Chave: <http://sistema.imaggi.com.br/validar.php?chave=546510469850012691585301127311>



HISMET - MEDICINA DO TRABALHO
AV. GENERAL MELLO, 227. POÇÃO. CUIABÁ MT
Tel. (65)3321-7051

ID: 771593
Primeiro Nome: GEFERSON OLIVEIRA
Sobrenome: DE MORAES
Data: 07/10/2025

Data de nascimento: 03/11/1979
Sexo: Macho
Peso (kg): 98.0
Altura (cm): 182.0



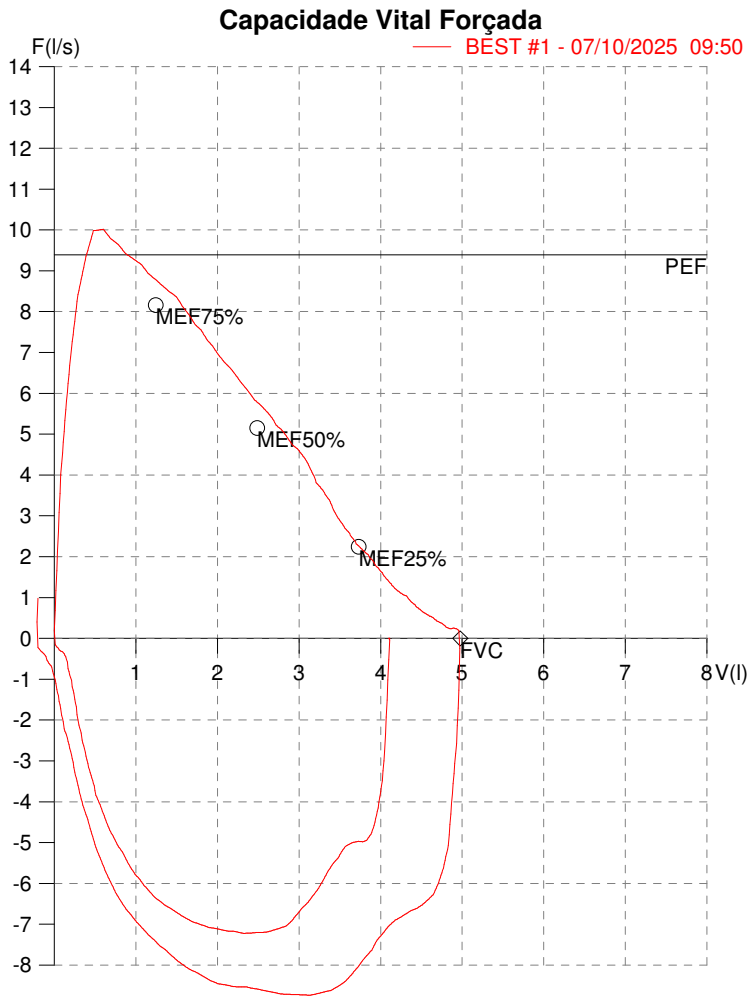

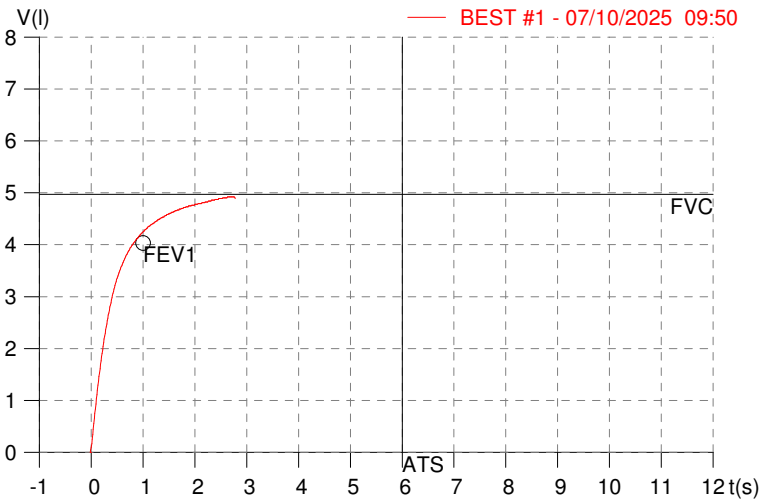

Parâmetro	UM	Descrição	Prev.	BEST#1	% Prev.
Best FVC	l(btps)	Melhor Capacidade Vital Forçada	4.97	4.98	100.2
FVC	l(btps)	Capacidade Vital Forçada	4.97	4.98	100.2
FEV1	l(btps)	Volume Exp Forçada em 1 seg	4.03	4.29	106.5
PEF	l/sec	Pico de Fluxo expiratório	9.39	10.02	106.7
PIF	l/sec	Pico de Fluxo Inspiratório		8.74	
FEV1/FVC%	%	FEV1 em % da FVC	79.1	86.2	108.9
FEF25-75%	l/sec	Fluxo expiratório médio forçado	4.30	4.93	114.8
MEF75%	l/sec	Fluxo Exp Máx @ 25% FVC	8.16	8.81	107.9
MEF50%	l/sec	Fluxo Exp Máx @ 50% FVC	5.15	5.73	111.2
MEF25%	l/sec	Fluxo Exp Máx @ 75% FVC	2.24	2.27	101.2
FET100%	sec	Tempo de Expiração forçada		2.6	
PEFr	l/min	Pico de Fluxo expiratório (l/min)	563.4	601.1	106.7

Diagnóstico:
Espirometria normal
Impresso 07/10/2025



Cod.: 553182	Paciente: Gefferson Oliveira de Moraes	Sexo: Masculino	Idade: 45 (A)
Atendido em: 07/10/2025	Profissional Solicitante: Dr.(a) Rafael Correa da Costa	Cadastro de Pessoas Físicas: CPF: 69719748168	Convênio: Hismet

GLICOSE EM JEJUM**98 mg/dL**

Método: Enzimático Colorimétrico Material: Soro Coletado em: 07/10/2025 Liberado em: 07/10/2025 15:13

Valores de Referência:

70 a 99 mg/dL

Histórico de Resultados

79 mg/dL

16/06/2023

89 mg/dL

14/08/2023

99 mg/dL

17/07/2024

Dra. Julia Cristina da Silva
Biomédica
CRBM - 24963

A interpretação de qualquer teste com finalidade diagnóstica ou prognóstica depende de avaliação conjunta dos dados clínicos e da história médica do paciente.

Responsável Técnico: Bruno Bini Napoleão - CREM 2121

Endereço: Av. General Vale, 350, Bandeirantes.

Telefone: 65-99295 3662

CNES: 3055612

Protocolo : 2510071134299

Data : 07/10/2025

Paciente : GEFERSON OLIVEIRA DE MORAES

Nasc. : 03/11/1979 RG : -

CPF : 69719748168

Exame : RX COLUNA LOMBO SACRA AP / PERFIL

Resultado

CORPOS VERTEBRAIS VISUALIZADOS COM MORFOLOGIA E TEXTURA HABITUAIS.
APÓFISES ESPINHOSAS, TRANSVERSAS E PEDÍCULOS SEM ANORMALIDADES.
TRANSIÇÃO LOMBOSSACRA DE ASPECTO NORMAL.
AUSÊNCIA DE ASSIMETRIAS EVIDENTES OU ESCOLIOSE DA COLUNA.
OSTEOFITOS MARGINAIS INCIPIENTES EM CORPOS VERTEBRAIS.
LINHA DE PESO PROJETADO ANTERIOR A BASE DO SACRO.
REDUÇÃO DO ESPAÇO DISCAL NO NÍVEL L5-S1, COM OSTEOFITOS MARGINAIS ADJACENTES.
DEMAIS ESPAÇOS DISCAIS DENTRO DOS LIMITES DA NORMALIDADE.
ALTERAÇÕES DEGENERATIVAS DAS INTERAPOFISÁRIAS EM L4-L5 E L5-S1.



Dr. Leandro M. Colmanetti

Médico Radiologista CRM 5995 MT RQE 4585 MT

v1.0 Chave: <http://sistema.imaggi.com.br/validar.php?chave=365310040103603563724380344908>

