

Exame n.º :772145

CPF :876.356.231-68
CNPJ :00.988.303/0007-50
Nascimento :16/12/1979
Motivo :Admissional
Repouso :14h
Data do Exame : 10/10/2025

Paciente :Antonio Carlos de Souza
Razão :REAL E CIA LTDA
Idade : 45 anos
Setor :LIMPEZA
Função :AUXILIAR DE SERVIÇOS GERAIS PL I

RG :/

Orelha Direita



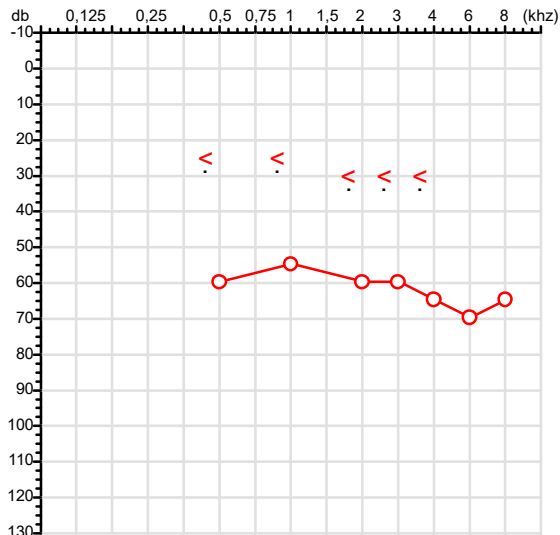

Aérea

KhZ	0,25	0,5	1	2	3	4	6	8
OD db	NDG	60	55	60	60	65	70	65

Ossea

KhZ	0,25	0,5	1	2	3	4	6
OD db	NDG	25	25	30	30	30	NDG

Médias Tritonais

KhZ	0,5	1	2	=	3	4	6	=
OD db	60	55	60	58	60	65	70	65

Laudo Clínico OD

Perda aud. mista de grau moderadamente severo

Classificações: tipo de perda auditiva (Silman e Silverman - 1997), grau de perda auditiva média 500khz, 1000khz e 2000khz (Lloyd e Kaplan - 1978) e configuração audiométrica (Silman e Silverman - 1997 - adaptada de Carhart, 1945 e Lloyd e Kaplan, 1978)

Audiometria

Orelha Esquerda



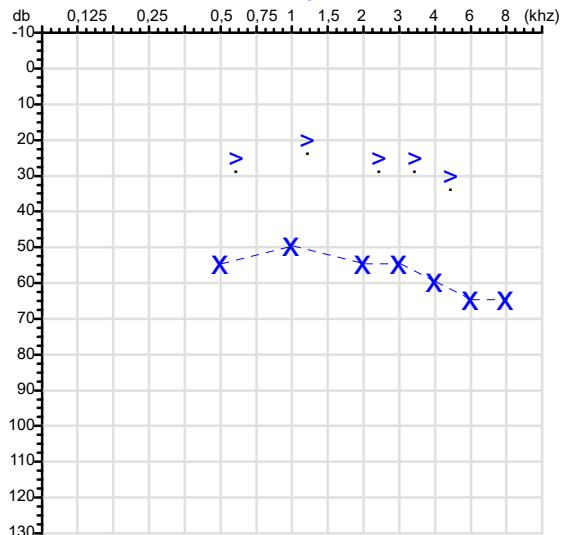

KhZ	0,25	0,5	1	2	3	4	6	8
OE db	NDG	55	50	55	55	60	65	65

KhZ	0,25	0,5	1	2	3	4	6
OE db	NDG	25	20	25	25	30	NDG

KhZ	0,5	1	2	=	3	4	6	=
OE db	55	50	55	53	55	60	65	60

Laudo Clínico OE

Perda auditiva mista de grau moderado

Classificações: tipo de perda auditiva (Silman e Silverman - 1997), grau de perda auditiva média 500khz, 1000khz e 2000khz (Lloyd e Kaplan - 1978) e configuração audiométrica (Silman e Silverman - 1997 - adaptada de Carhart, 1945 e Lloyd e Kaplan, 1978)

Emanuel Sempio
Fonoaudiólogo
Audiologia Clínica e Ocupacional
CRFa 5-5297-8

Emanuel Sempio
Fonoaudiólogo
CRFa 5 - 5297 - 8

Assinatura eletrônica :F4DDF1460DA9F6E6F398FB709B4258BE

Para validar a assinatura : <https://sistema.hismet.com.br/validacao.php>

Antonio Carlos de Souza

** Assinado por biometria **

Modelo do Audiometro :AVS500 - VIBRASOM

Última Aferição :12/08/2025



Cod.: 553741	Paciente: Antonio Carlos de Souza	Sexo: Masculino	Idade: 45 (A)
Atendido em: 10/10/2025	Profissional Solicitante: Dr.(a) Rafael Correa da Costa	Cadastro de Pessoas Físicas: CPF: 87635623168	Convênio: Hismet

COPROCULTURA

Método: CULTURA EM MEIOS ESPECÍFICOS Material: Fezes Coletado em: 10/10/2025 Liberado em: 14/10/2025 08:16

NCOL
.....
M1
.....
COL1
.....
M2
.....
COL2
.....
M3
.....
COL3
.....
CAB01
.....
CAB02
.....
CAB03
.....
CAB06
.....
CAB07
.....
CAB08
.....
CAB05
.....
CAB09
.....
CAB10
.....
CAB11
.....
SM1A01
.....
MM1A01
.....
SM2A01
.....
ATB01
.....
MM2A01
.....
SM3A01
.....
MM3A01
.....
SM1A02
.....
MM1A02
.....
SM2A02
.....
ATB02
.....
MM2A02
.....
SM3A02
.....
MM3A02
.....
SM1A03
.....
MM1A03
.....
SM2A03
.....
ATB03
.....
MM2A03
.....
SM3A03
.....
MM3A03
.....
SM1A04
.....
MM1A04
.....
SM2A04
.....
ATB04
.....
MM2A04
.....
SM2A04

Não houve desenvolvimento de Salmonella sp na amostra analisada

A interpretação de qualquer teste com finalidade diagnóstica ou prognóstica depende de avaliação conjunta dos dados clínicos e da história médica do paciente.

Responsável Técnico: Bruno Bini Napoleão - CREM 2121

Endereço: Av. General Vale, 350, Bandeirantes.

Telefone: 65-99295 3662

CNES: 3055612

Cod.: 553741	Paciente: Antonio Carlos de Souza	Sexo: Masculino	Idade: 45 (A)
Atendido em: 10/10/2025	Profissional Solicitante: Dr.(a) Rafael Correa da Costa	Cadastro de Pessoas Físicas: CPF: 87635623168	Convênio: Hismet

PARASITOLOGICO DE FEZES - EPF

Material: Fezes Coletado em: 10/10/2025 Método: Faust-Hoffmann, Pons e Janer

HELMINTOS:

Amostra negativa

PROTOZOÁRIOS:

Amostra negativa

Valores de Referência:

Negativo



Assinado Digitalmente



Leticia Rodrigues Souza
Biomédica
CRBM 25498

A interpretação de qualquer teste com finalidade diagnóstica ou prognóstica depende de avaliação conjunta dos dados clínicos e da história médica do paciente.

Responsável Técnico: Bruno Bini Napoleão - CRBM 2121

Endereço: Av. General Vale, 350, Bandeirantes.
Telefone: 65-99295 3662
CNPJ: 08.555.112

HISMET - MEDICINA DO TRABALHO
AV. GENERAL MELLO, 227. POÇÃO. CUIABÁ MT
Tel. (65)3321-7051

ID: 772145
Primeiro Nome: ANTONIO CARLOS DE
Sobrenome: SOUZA
Data: 10/10/2025

Data de nascimento: 16/12/1979
Sexo : Macho
Peso (kg): 87.0
Altura (cm): 187.0



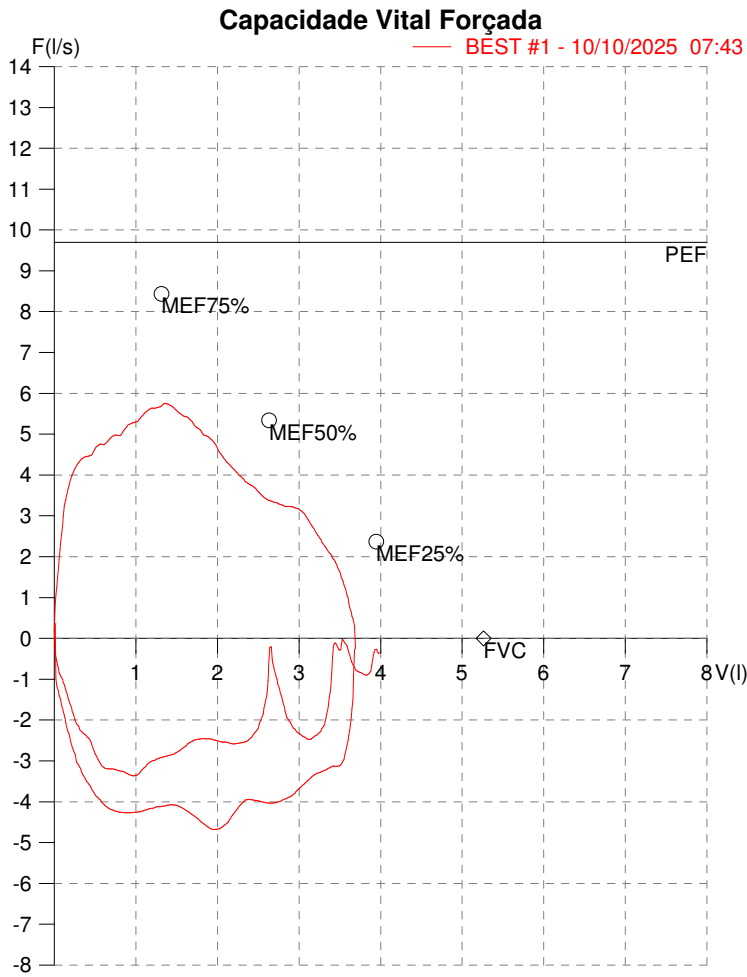

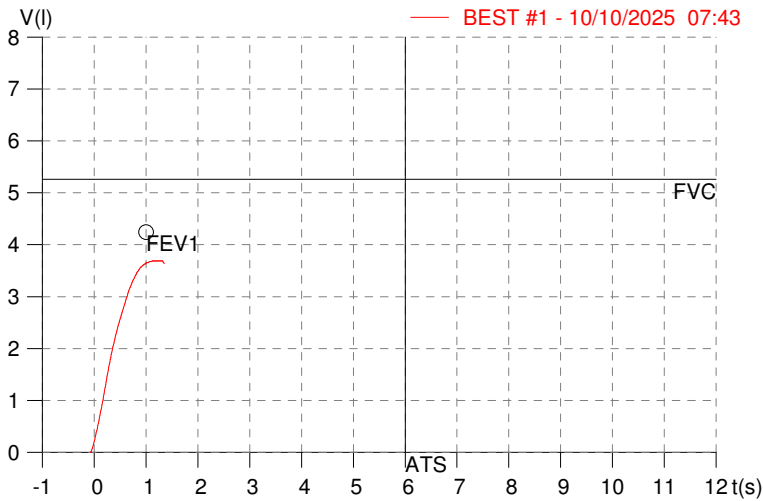

Parâmetro	UM	Descrição	Prev.	BEST#1	% Prev.
Best FVC	l(btps)	Melhor Capacidade Vital Forçada	5.26	3.70	70.4
FVC	l(btps)	Capacidade Vital Forçada	5.26	3.70	70.4
FEV1	l(btps)	Volume Exp Forçada em 1 seg	4.25	3.64	85.8
PEF	l/sec	Pico de Fluxo expiratório	9.70	5.76	59.4
PIF	l/sec	Pico de Fluxo Inspiratório		4.68	
FEV1/FVC%	%	FEV1 em % da FVC	79.1	98.4	124.4
FEF25-75%	l/sec	Fluxo expiratório médio forçado	4.39	4.54	103.4
MEF75%	l/sec	Fluxo Exp Máx @ 25% FVC	8.44	5.23	62.0
MEF50%	l/sec	Fluxo Exp Máx @ 50% FVC	5.34	4.95	92.6
MEF25%	l/sec	Fluxo Exp Máx @ 75% FVC	2.37	3.28	138.5
FET100%	sec	Tempo de Expiração forçada		1.1	
PEFr	l/min	Pico de Fluxo expiratório (l/min)	581.8	345.4	59.4

Diagnóstico:
Anormalidade moderado

Impresso 10/10/2025

Cod.: 553741	Paciente: Antonio Carlos de Souza	Sexo: Masculino	Idade: 45 (A)
Atendido em: 10/10/2025	Profissional Solicitante: Dr.(a) Rafael Correa da Costa	Cadastro de Pessoas Físicas: CPF: 87635623168	Convênio: Hismet

HEMOGLOBINA GLICADA A1c

Método: CROMATOGRAFIA LÍQUIDA - HPLC Material: EDTA/Sangue total Coletado em: 10/10/2025 Liberado em: 13/10/2025 10:34

Hb A1c	5,8 %
Hb A1a	1,0 %
Hb A1b	0,9 %
Hb F	1,0 %
Hb A1c Lábil	1,4 %
Hb A	86,6 %
Glicemia estimada média	120 mg/dL

Valores de Referência:

Normal: Menor que 5,7%

Pré-diabetes: 5,7% a 6,4%

Diabetes: Maior que 6,4%

Meta terapêutica:

Pacientes DM1 ou DM2 menor que 7,0%

Idoso Saudável menor que 7,5%

Idoso Comprometido menor que 8,5%

Criança e Adolescente menor que 7,0%

Referência: Diretriz Sociedade Brasileira de Diabetes (SBD) 2025.

Nota:

***ATENÇÃO PARA NOVOS VALORES DE REFERÊNCIA A PARTIR DE 09/05/2022**

Para o diagnóstico do diabetes valores superiores a 6,5% devem ser confirmados por repetição em nova amostra em uma segunda ocasião. O método utilizado nesta dosagem de hemoglobina é certificado pelo National Glycohemoglobin Standardization Program - USA (NGSP)

Resultado transcrito do Laboratório Diagnósticos do Brasil.



Assinado Digitalmente



Dra. Julia Cristina da Silva
Biomédica
CRBM - 24963

A interpretação de qualquer teste com finalidade diagnóstica ou prognóstica depende de avaliação conjunta dos dados clínicos e da história médica do paciente.

Responsável Técnico: Bruno Bini Napoleão - CRBM 2121

Endereço: Av. General Vale, 350, Bandeirantes.
Telefone: 65-99295 3662

Protocolo : 2510100844269

Data : 10/10/2025

Paciente : ANTONIO CARLOS DE SOUZA

Nasc. : 16/12/1979 RG : -

CPF : 87635623168

Exame : RX COLUNA LOMBO SACRA AP / PERFIL

Resultado

CORPOS VERTEBRAIS VISUALIZADOS COM MORFOLOGIA E TEXTURA HABITUAIS.
APÓFISES ESPINHOSAS, TRANSVERSAS E PEDÍCULOS SEM ANORMALIDADES.
TRANSIÇÃO LOMBOSSACRA DE ASPECTO NORMAL.
ESPAÇOS DISCAIS DENTRO DOS LIMITES DA NORMALIDADE.
AUSÊNCIA DE ASSIMETRIAS EVIDENTES OU ESCOLIOSE DA COLUNA.
OSTEOFITOS MARGINAIS INCIPIENTES EM CORPOS VERTEBRAIS.
LINHA DE PESO PROJETADO ANTERIOR A BASE DO SACRO.



Dr. Leandro M. Colmanetti

Médico Radiologista CRM 5995 MT RQE 4585 MT

v1.0 Chave: <http://sistema.imaggi.com.br/validar.php?chave=840125571491921631939407713109>



Protocolo :2510100854209

Data:10/10/2025

Paciente:ANTONIO CARLOS DE SOUZA

Nasc.:16/12/1979 RG :-

CPF:87635623168

Exame :RX TORAX PA / PERFIL

Resultado

OSSOS COM MORFOLOGIA E TEXTURA NORMAIS.
MEDIASTINO CENTRADO E SEM MASSAS VISÍVEIS NA SUA TOPOGRAFIA.
HILOS E TRAMA VASCULAR PULMONAR DE ASPECTO HABITUAL.
CAMPOS PLEUROPULMONARES COM TRANSPARÊNCIA SATISFATÓRIA.
CÚPULAS DIAFRAGMÁTICAS DE CONTORNOS NÍTIDOS E SEIOS COSTOFRÊNICOS LIVRES.
ÁREA CARDÍACA NOS LIMITES DA NORMALIDADE.



Dr. Leandro M. Colmanetti

Médico Radiologista CRM 5995 MT RQE 4585 MT

v1.0 Chave:<http://sistema.imaggi.com.br/validar.php?chave=029908204718769110007234383808>



Cod.: 553741	Paciente: Antonio Carlos de Souza	Sexo: Masculino	Idade: 45 (A)
Atendido em: 10/10/2025	Profissional Solicitante: Dr.(a) Rafael Correa da Costa	Cadastro de Pessoas Físicas: CPF: 87635623168	Convênio: Hismet

VDRL

Não Reagente

Método: Flocculação Material: Soro Coletado em: 10/10/2025 Liberado em: 10/10/2025 10:57

Valores de Referência:

Não Reagente



Assinado Digitalmente



Dra. Julia Cristina da Silva
Biomédica
CRBM - 24963

A interpretação de qualquer teste com finalidade diagnóstica ou prognóstica depende de avaliação conjunta dos dados clínicos e da história médica do paciente.

Responsável Técnico: Bruno Bini Napoleão - CRBM 2121

Endereço: Av. General Vale, 350, Bandeirantes.
Telefone: 65-99295 3662
CNPJ: 08.555.542