



ATESTADO DE ACUIDADE VISUAL

CNPJ : 03939469000421 Fantasia : COMAJUL
Razão Social : COOPERATIVA MISTA AGROPECUARIA DE JUSCIMEIRA LTDA
Endereço : R MARIA METELO (LOT PTE N.º 44 Complemento :
Cidade / UF : VAI HA) VARZEA GRANDE / MT CEP : 78115124

Funcionário

Nome : Antonio Ferreira Setor: TRANSPORTE
CPF : 17399173168 Cargo: MOTORISTA
RG : 100284 / SSP/MT Nascimento: 22/12/1955

Ficha de Acuidade Visual

Longe

Método de avaliação : Escala Optométrica de Snellen

SEM CORREÇÃO

OD: 20/15

OE: 20/15

COM CORREÇÃO

OD: /

OE: /

Perto

Método de avaliação : Tabela de Jaeger

CORREÇÃO : NÃO

RESULTADO OLHO DIREITO : J1

RESULTADO OLHO ESQUERDO : J1

Teste Cromático

Visão Cromatica: NORMAL

Usa lente/óculos: Não

Resultado: NORMAL

Cuiabá 10 de outubro de 2025

Dr. João Batista de Almeida
Médico
CRM-MT 15709

Dr. João Batista de Almeida Junior

CRM-MT 15709

Autenticação Assinatura :03C1E5659CC3566D036584D9E21AF9AB
Para validar a assinatura : <https://sistema.hismet.com.br/validacao.php>

Exame n.º :772257

CPF :173.991.731-68
CNPJ :03.939.469/0004-21
Nascimento :22/12/1955
Motivo :Periódico
Repouso :14h
Data do Exame : 10/10/2025

Paciente :ANTONIO FERREIRA
Razão :COOPERATIVA MISTA AGROPECUARIA DE JUSCIMEIRA LTDA
Idade : 69 anos
Setor :TRANSPORTE
Função :MOTORISTA

RG :100284/SSP/MT

Orelha Direita



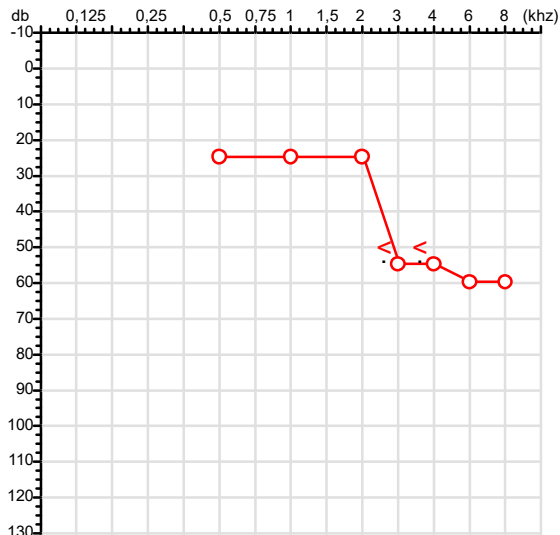

Aérea

KhZ	0,25	0,5	1	2	3	4	6	8
OD db	NDG	25	25	25	55	55	60	60

Ossea

KhZ	0,25	0,5	1	2	3	4	6
OD db	NDG	NDG	NDG	NDG	50	50	NDG

Médias Tritonais

KhZ	0,5	1	2	=	3	4	6	=
OD db	25	25	25	25	55	55	60	57

Laudo Clínico OD

Alteração auditiva neurossensorial com configuração descendente em rampa

Classificações: tipo de perda auditiva (Silman e Silvermam - 1997), grau de perda auditiva média 500khz, 1000khz e 2000khz (Lloyd e Kaplan - 1978) e configuração audiométrica (Silman e Silverman - 1997 - adaptada de Carhart, 1945 e Lloyd e Kaplan, 1978)

Audiometria

Orelha Esquerda



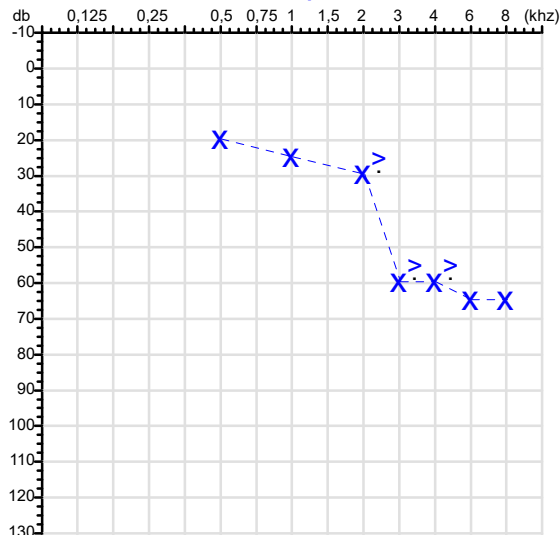

KhZ	0,25	0,5	1	2	3	4	6	8
OE db	NDG	20	25	30	60	60	65	65

KhZ	0,25	0,5	1	2	3	4	6
OE db	NDG	NDG	NDG	25	55	55	NDG

KhZ	0,5	1	2	=	3	4	6	=
OE db	20	25	30	25	60	60	65	62

Laudo Clínico OE

Alteração auditiva neurossensorial com configuração descendente em rampa

Classificações: tipo de perda auditiva (Silman e Silvermam - 1997), grau de perda auditiva média 500khz, 1000khz e 2000khz (Lloyd e Kaplan - 1978) e configuração audiométrica (Silman e Silverman - 1997 - adaptada de Carhart, 1945 e Lloyd e Kaplan, 1978)

Emanuel Sempio
Fonoaudiólogo
Audiologia Clínica e Ocupacional
CRFa 5-5297-8

Emanuel Sempio
Fonoaudiólogo
CRFa 5 - 5297 - 8

Assinatura eletrônica :F7E105C3284A3EF7B6AEC7F9C1510F7E

Para validar a assinatura : <https://sistema.hismet.com.br/validacao.php>

Antonio Ferreira

** Assinado por biometria **

Modelo do Audiometro :AVS500 - VIBRASOM

Última Aferição :12/08/2025

Protocolo : 25101008535632

Data : 10/10/2025

Paciente : ANTONIO FERREIRA

Nasc. : 22/12/1955 RG : 100284-SSP/MT

CPF : 17399173168

Exame : ELETROCARDIOGRAMA ECG

Resultado

FC = 54BPM (VARIA DE 50 A 100BPM, DE ACORDO COM AS ÚLTIMAS DIRETRIZES DE ECG DA SBC).

P-R = 0,12S (NORMAL = 0,10 A 0,20S), P SINUSAL (ONDA P SINUSAL SE POSITIVA E, D1, D2, D3, AVF).

QRS = 0,08S (NORMAL = 0,07 A 0,11S) OBS: Q PATOLÓGICA SE AMPLITUDE FOR PELO MENOS 25% DA ONDA R.

RITMO SINUSAL.

SÂQRS = -30° (NORMAL = 0° A 90° , ALGUNS AUTORES CONSIDERAM NORMAL = -30° A $+110^{\circ}$).

Impressão diagnóstica

RITMO SINUSAL

ALTERAÇÕES DIFUSAS DA REPOLARIZAÇÃO VENTRICULAR

DRA. JAMILA LEITE XAVIER
Cardiologista CRM MT 6422 RQE 4016 MT

Dr. Jamila L. Xavier
1074587886326105619554

v1.0 Chave: <http://sistema.imaggi.com.br/validar.php?chave=721319511074587886326105619554>

CRM-MT 6422

AV. GENERAL MELLO, 227 - POÇÃO - CEP 78015-300 - CUIABÁ - MT

FONE: (65) 3055-2051 - IMAGGI@IMAGGI.COM.BR



Protocolo : 25101008541932

Data : 10/10/2025

Paciente : ANTONIO FERREIRA

Nasc. : 22/12/1955 RG : 100284-SSP/MT

CPF : 17399173168

Exame : ELETROENCEFALOGRAMA CLINICO

Resultado

A ATIVIDADE ELÉTRICA CEREBRAL DE REPOUSO MOSTROU-SE SIMÉTRICA ENTRE ÁREAS HOMÓLOGAS, ORGANIZADA, CONSTITUÍDA POR UM RITMO ALFA DOMINANTE, 09-10HZ DE MÉDIA AMPLITUDE, COM PREDOMÍNIO NAS REGIÕES POSTERIO.
AUSÊNCIA DE ATIVIDADE EPILEPTIFORME.
DURANTE TODO O DECORRER DO EXAME, MESMO COM A ATIVAÇÃO PELA HIPERPNÉIA, NÃO FORAM REGISTRADOS GRAFOELEMENTOS PATOLÓGICOS.
ELETROENCEFALOGRAMA DIGITAL, REALIZADO DURANTE VIGÍLIA, EM CONDIÇÕES TÉCNICAS SATISFATÓRIAS.

Impressão diagnóstica

DENTRO DOS PARÂMETROS NORMAIS.

DR. CESAR ANDROLAGE
Neurologista CRM 7432 MT RQE 4011 MT
CRM-MT 7432

v1.0 Chave: <http://sistema.imaggi.com.br/validar.php?chave=200697949265129449680003722063>





Cod.: 553739	Paciente: Antonio Ferreira	Sexo: Masculino	Idade: 69 (A)
Atendido em: 10/10/2025	Profissional Solicitante: Dr.(a) Rafael Correa da Costa	Cadastro de Pessoas Físicas: CPF: 17399173168	Convênio: Hismet

GLICOSE EM JEJUM **95 mg/dL**

Método: Enzimático Colorimétrico Material: Soro Coletado em: 10/10/2025 Liberado em: 10/10/2025 11:11

Valores de Referência:
70 a 99 mg/dL

Histórico de Resultados

85 mg/dL
24/10/2023

91 mg/dL
21/10/2024

Dra. Julia Cristina da Silva
Biomédica
CRBM - 24963

A interpretação de qualquer teste com finalidade diagnóstica ou prognóstica depende de avaliação conjunta dos dados clínicos e da história médica do paciente.

Responsável Técnico: Bruno Bini Napoleão - CRM 2121

Endereço: Av. General Vale, 350, Bandeirantes.

Telefone: 65-99295 3662

CNES: 3055612



Cod.: 553739	Paciente: Antonio Ferreira	Sexo: Masculino	Idade: 69 (A)
Atendido em: 10/10/2025	Profissional Solicitante: Dr.(a) Rafael Correa da Costa	Cadastro de Pessoas Físicas: CPF: 17399173168	Convênio: Hismet

GLICOSE EM JEJUM **95 mg/dL**

Método: Enzimático Colorimétrico Material: Soro Coletado em: 10/10/2025 Liberado em: 10/10/2025 11:11

Valores de Referência:
70 a 99 mg/dL

Histórico de Resultados

85 mg/dL	91 mg/dL
24/10/2023	21/10/2024



Dra. Julia Cristina da Silva
Biomédica
CRBM - 24963

A interpretação de qualquer teste com finalidade diagnóstica ou prognóstica depende de avaliação conjunta dos dados clínicos e da história médica do paciente.

Responsável Técnico: Bruno Bini Napoleão - CRM 2121

Endereço: Av. General Vale, 350, Bandeirantes.

Telefone: 65-99295 3662

CNES: 3055612

Protocolo :2510100913539

Data:10/10/2025

Paciente:ANTONIO FERREIRA

Nasc.:22/12/1955 RG :100284-SSP/MT

CPF:17399173168

Exame :RX COLUNA LOMBO SACRA AP / PERFIL

Resultado

CORPOS VERTEBRAIS VISUALIZADOS COM MORFOLOGIA E TEXTURA HABITUAIS.
APÓFISES ESPINHOSAS, TRANSVERSAS E PEDÍCULOS SEM ANORMALIDADES.
TRANSIÇÃO LOMBOSSACRA DE ASPECTO NORMAL.
ESPAÇOS DISCAIS DENTRO DOS LIMITES DA NORMALIDADE.
AUSÊNCIA DE ASSIMETRIAS EVIDENTES OU ESCOLIOSE DA COLUNA.
OSTEOFITOS MARGINAIS EM CORPOS VERTEBRAIS.
LINHA DE PESO PROJETADO ANTERIOR A BASE DO SACRO.
ALTERAÇÕES DEGENERATIVAS DAS INTERAPOFISÁRIAS EM L4-L5 E L5-S1.



Dr. Leandro M. Colmanetti

Médico Radiologista CRM 5995 MT RQE 4585 MT

v1.0 Chave:<http://sistema.imaggi.com.br/validar.php?chave=282806620314386468819625359193>

