



ATESTADO DE ACUIDADE VISUAL

CNPJ : 54484033000183 Fantasia : RECANTO DO CRIADOR
Razão Social : A C M PERES LTDA
Endereço : RUA MIRANDA REIS N.º 253 Complemento : LOJA FRENTE
Cidade / UF : CUIABÁ / MT CEP : 78015640

Funcionário

Nome : Joilson de Carvalho Proenca Junior Setor: SERVICOS GERAIS
CPF : 11330505140 Cargo: SERVICOS GERAIS
RG : / Nascimento: 21/06/2006

Ficha de Acuidade Visual

Longe

Método de avaliação : Escala Optométrica de Snellen

SEM CORREÇÃO

OD: 20/10

OE: 20/10

COM CORREÇÃO

OD: /

OE: /

Perto

Método de avaliação : Tabela de Jaeger

CORREÇÃO : NÃO

RESULTADO OLHO DIREITO : J1

RESULTADO OLHO ESQUERDO : J1

Teste Cromático

Visão Cromatica: NORMAL

Usa lente/óculos: Não

Cuiabá 10 de outubro de 2025

Resultado: NORMAL

Dr. João Batista de Almeida
Médico
CRM-MT 15709

Dr. João Batista de Almeida Junior

CRM-MT 15709

Autenticação Assintatura :6D30429BDD370A8ED551E11CE818CAA5
Para validar a assinatura : <https://sistema.hismet.com.br/validacao.php>

CPF :113.305.051-40 Paciente :JOILSON DE CARVALHO PROENCA JUNIOR RG :/
 CNPJ :54.484.033/0001-83 Razão :A C M PERES LTDA
 Nascimento :21/06/2006 Idade : 19 anos
 Motivo :Demissional Setor :SERVICOS GERAIS
 Repouso :14h Função :SERVICOS GERAIS
 Data do Exame : 10/10/2025

Audiometria

Orelha Direita



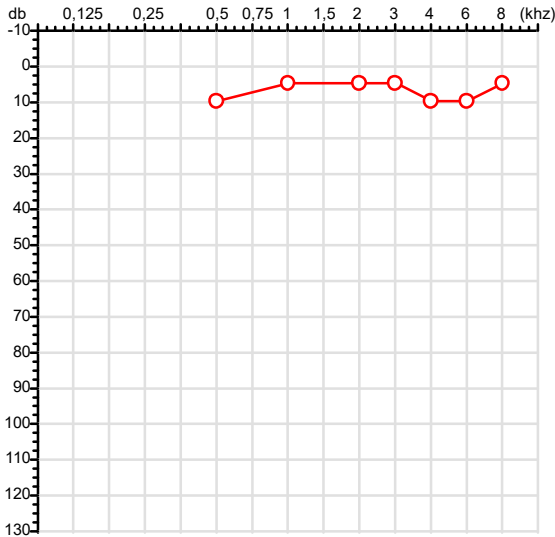

Orelha Esquerda



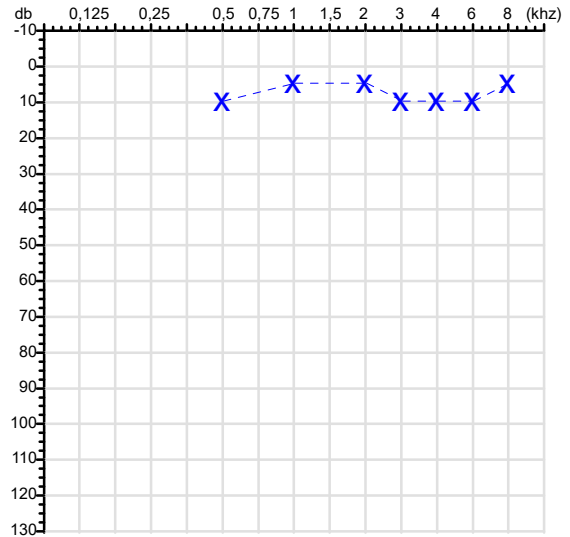

Aérea

Khz	0,25	0,5	1	2	3	4	6	8
OD db	NDG	10	5	5	5	10	10	5

Khz	0,25	0,5	1	2	3	4	6	8
OE db	NDG	10	5	5	10	10	10	5

Ossea

Khz	0,25	0,5	1	2	3	4	6
OD db	NDG	NDG	NDG	NDG	NDG	NDG	NDG

Khz	0,25	0,5	1	2	3	4	6
OE db	NDG	NDG	NDG	NDG	NDG	NDG	NDG

Médias Tritonais

Khz	0,5	1	2	=	3	4	6	=
OD db	10	5	5	7	5	10	10	8

Khz	0,5	1	2	=	3	4	6	=
OE db	10	5	5	7	10	10	10	10

Laudo Clínico OD

Audição normal

Laudo Clínico OE

Audição normal

Classificações: tipo de perda auditiva (Silman e Silvermam - 1997), grau de perda auditiva média 500khz, 1000khz e 2000khz (Lloyd e Kaplan - 1978) e configuração audiométrica (Silman e Silverman - 1997 - adaptada de Carhart, 1945 e Lloyd e Kaplan, 1978)

Classificações: tipo de perda auditiva (Silman e Silvermam - 1997), grau de perda auditiva média 500khz, 1000khz e 2000khz (Lloyd e Kaplan - 1978) e configuração audiométrica (Silman e Silverman - 1997 - adaptada de Carhart, 1945 e Lloyd e Kaplan, 1978)

Emanuel Sempio
 Fonoaudiólogo
 Audiologia Clínica e Ocupacional
 CRFa 5-5297-8

Emanuel Sempio
 Fonoaudiólogo
 CRFa 5 - 5297 - 8

Assinatura eletrônica :FC62CFAA2BBE13C643B4E69C8071EF42
 Para validar a assinatura : <https://sistema.hismet.com.br/validacao.php>

Joilson de Carvalho Proenca Junior

** Assinado por biometria **

Modelo do Audiometro :AVS500 - VIBRASOM
 Última Aferição :12/08/2025

Protocolo:2510101217269

Data:10/10/2025

Paciente:JOILSON DE CARVALHO PROENCA JUNIOR

Nasc.:21/06/2006 RG :-

CPF:11330505140

Exame :RX COLUNA LOMBO SACRA AP / PERFIL

Resultado

CORPOS VERTEBRAIS VISUALIZADOS COM MORFOLOGIA E TEXTURA HABITUAIS.
APÓFISES ESPINHOSAS, TRANSVERSAS E PEDÍCULOS SEM ANORMALIDADES.
TRANSIÇÃO LOMBOSSACRA DE ASPECTO NORMAL.
ESPAÇOS DISCAIS DENTRO DOS LIMITES DA NORMALIDADE.
AUSÊNCIA DE ASSIMETRIAS EVIDENTES OU ESCOLIOSE DA COLUNA.
LINHA DE PESO PROJETADO ANTERIOR A BASE DO SACRO.



Dr. Leandro M. Colmanetti

Médico Radiologista CRM 5995 MT RQE 4585 MT

v1.0 Chave:<http://sistema.imaggi.com.br/validar.php?chave=580839653073465668385650982881>

