



## ATESTADO DE ACUIDADE VISUAL

CNPJ : 37457942000103 Fantasia : TRAEI TRANSFORMADORES ELETRICOS  
Razão Social : TRAEI TRANSFORMADORES ELETRICOS LTDA  
Endereço : RUA N N.º 244 Complemento : QUADRA 17  
Cidade / UF : CUIABÁ / MT CEP : 78098400

### Funcionário

Nome : Waltemir Monteiro da Silva Setor: A SECO - BOBINAGEM ATA SECO  
CPF : 59871741120 Cargo: AUXILIAR DE PRODUCAO  
RG : / Nascimento: 25/09/1974

### Ficha de Acuidade Visual

#### Longe

Método de avaliação : Escala Optométrica de Snellen

##### SEM CORREÇÃO

OD: 20/10

OE: 20/10

##### COM CORREÇÃO

OD: /

OE: /

#### Perto

Método de avaliação : Tabela de Jaeger

CORREÇÃO : NÃO

RESULTADO OLHO DIREITO : J1

RESULTADO OLHO ESQUERDO : J1

### Teste Cromático

Visão Cromatica: NORMAL

Usa lente/óculos: Não

Resultado: NORMAL

Cuiabá 13 de outubro de 2025

Dr. João Batista de Almeida  
Médico  
CRM-MT 15709

Dr. João Batista de Almeida Junior

CRM-MT 15709

Autenticação Assintatura : F23E08635F1CC296CE924E9E66BEC3A8  
Para validar a assinatura : <https://sistema.hismet.com.br/validacao.php>

# Exame n.º :772455

CPF :598.717.411-20  
CNPJ :37.457.942/0001-03  
Nascimento :25/09/1974  
Motivo :Demissional  
Repouso :14h  
Data do Exame : 13/10/2025

Paciente :WALTEMIR MONTEIRO DA SILVA  
Razão :TRAEI TRANSFORMADORES ELETRICOS LTDA  
Idade : 51 anos  
Setor :A SECO - BOBINAGEM AT A SECO  
Função :AUXILIAR DE PRODUCAO

RG :/

## Audiometria

### Orelha Direita



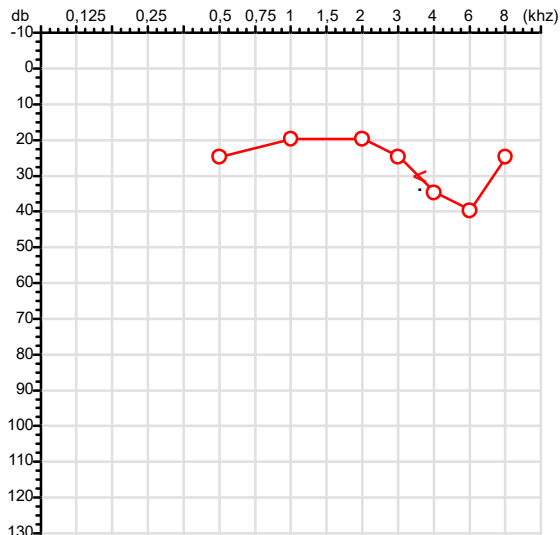

### Aérea

| Khz   | 0,25 | 0,5 | 1  | 2  | 3  | 4  | 6  | 8  |
|-------|------|-----|----|----|----|----|----|----|
| OD db | NDG  | 25  | 20 | 20 | 25 | 35 | 40 | 25 |

### Ossea

| Khz   | 0,25 | 0,5 | 1   | 2   | 3   | 4  | 6   |
|-------|------|-----|-----|-----|-----|----|-----|
| OD db | NDG  | NDG | NDG | NDG | NDG | 30 | NDG |

### Médias Tritonais

| Khz   | 0,5 | 1  | 2  | =  | 3  | 4  | 6  | =  |
|-------|-----|----|----|----|----|----|----|----|
| OD db | 25  | 20 | 20 | 22 | 25 | 35 | 40 | 33 |

### Laudo Clínico OD

Alteração auditiva neurossensorial com configuração em entalhe

Classificações: tipo de perda auditiva (Silman e Silverman - 1997), grau de perda auditiva média 500khz, 1000khz e 2000khz (Lloyd e Kaplan - 1978) e configuração audiométrica (Silman e Silverman - 1997 - adaptada de Carhart, 1945 e Lloyd e Kaplan, 1978)

### Orelha Esquerda



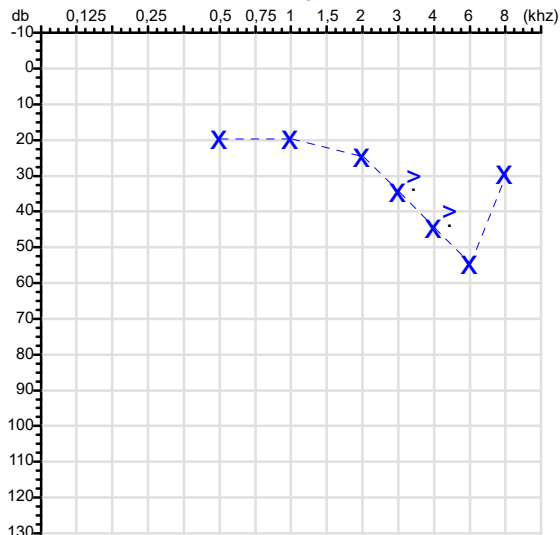

| Khz   | 0,25 | 0,5 | 1  | 2  | 3  | 4  | 6  | 8  |
|-------|------|-----|----|----|----|----|----|----|
| OE db | NDG  | 20  | 20 | 25 | 35 | 45 | 55 | 30 |

| Khz   | 0,25 | 0,5 | 1   | 2   | 3  | 4  | 6   |
|-------|------|-----|-----|-----|----|----|-----|
| OE db | NDG  | NDG | NDG | NDG | 30 | 40 | NDG |

| Khz   | 0,5 | 1  | 2  | =  | 3  | 4  | 6  | =  |
|-------|-----|----|----|----|----|----|----|----|
| OE db | 20  | 20 | 25 | 22 | 35 | 45 | 55 | 45 |

### Laudo Clínico OE

Alteração auditiva neurossensorial com configuração em U

Classificações: tipo de perda auditiva (Silman e Silverman - 1997), grau de perda auditiva média 500khz, 1000khz e 2000khz (Lloyd e Kaplan - 1978) e configuração audiométrica (Silman e Silverman - 1997 - adaptada de Carhart, 1945 e Lloyd e Kaplan, 1978)

*Emanuel Sempio*  
Fonoaudiólogo  
Audiologia Clínica e Ocupacional  
CRFa 5-5297-8

Emanuel Sempio  
Fonoaudiólogo  
CRFa 5 - 5297 - 8

Assinatura eletrônica :FBF96D86E5021EC0EE35C186AA32396D

Para validar a assinatura : <https://sistema.hismet.com.br/validacao.php>

*Waltemir Monteiro da Silva*

\*\* Assinado por biometria \*\*

Modelo do Audiometro :AVS500 - VIBRASOM

Última Aferição :12/08/2025

|             |                            |        |            |        |             |           |         |            |                         |       |             |       |
|-------------|----------------------------|--------|------------|--------|-------------|-----------|---------|------------|-------------------------|-------|-------------|-------|
| Nome        | WALTEMIR MONTEIRO DA SILVA |        | ID1        | 772455 | Sexo        | Masculino | Idade   | 51,0       | Peso (kg)               | 89,00 | Altura (cm) | 169,0 |
| Agrupamento | --                         | D.O.B. | 25/09/1974 | --     | BMI (kg/m2) | 31,2      | Fumante | Ex-fumante | Anos de Tabag...        | 30    | Cig/Dia     | 20    |
| Técnico     | --                         | Médico | --         | --     | Classe 2    | --        | Etnia   | --         | Outros/Não Especificado |       |             |       |

|                          |  |                               |                  |                  |
|--------------------------|--|-------------------------------|------------------|------------------|
| CAPACIDADE VITAL FORÇADA |  | Imprimir Resultado dos testes | Definir previsão | Posição do Teste |
|                          |  | 07:31                         | GLI              | SENTADO          |

|             |   | Meas. | Pred | % Pred | z score                |
|-------------|---|-------|------|--------|------------------------|
| FVC         | L | 3,14  | 4,04 | 78     | <div><div></div></div> |
| FEV1        | L | 2,80  | 3,25 | 86     | <div><div></div></div> |
| FEV1/FVC%   | % | 89,2  | 80,4 | 111    | <div><div></div></div> |
| FEV1/Vcmax% | % | 89,2  | 80,4 | 111    | <div><div></div></div> |



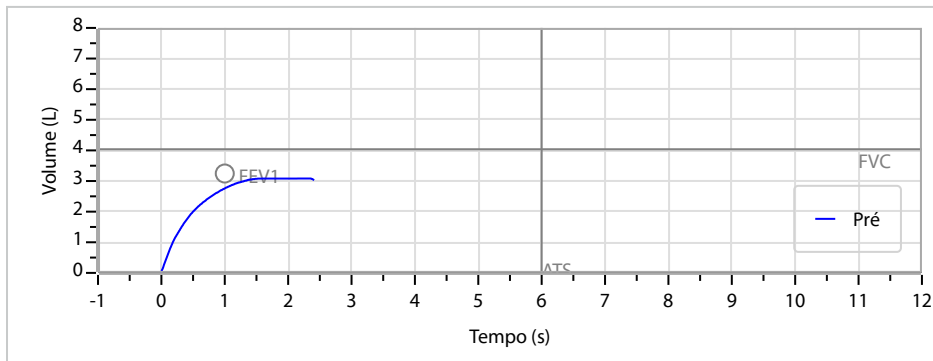

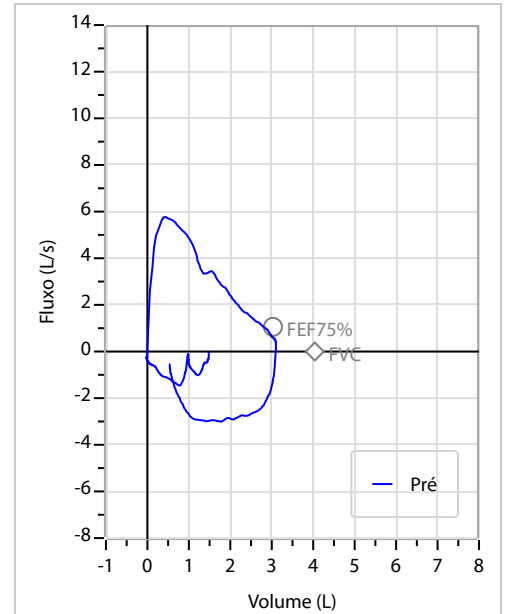

### Interpretação

O indivíduo tem uma relação FEV1/FVC% de 89,2% que está dentro do limite normal e um valor FVC de 3,14 L que está abaixo de LLN. Os resultados do teste indicam uma POSSÍVEL RESTRIÇÃO.

Assinatura: \_\_\_\_\_

|                            |                                                            |                                                     |                     |
|----------------------------|------------------------------------------------------------|-----------------------------------------------------|---------------------|
| Cod.:<br>554023            | Paciente:<br><b>Waltemir Monteiro da Silva</b>             | Sexo:<br>Masculino                                  | Idade:<br>51 (A)    |
| Atendido em:<br>13/10/2025 | Profissional Solicitante:<br>Dr.(a) Rafael Correa da Costa | Cadastro de Pessoas<br>Físicas:<br>CPF: 59871741120 | Convênio:<br>Hismet |

## HEMOGRAMA

Método: Automação XNL550 Material: PLASMA EDTA Coletado em: 13/10/2025 Liberado em: 13/10/2025 11:38

### Eritrograma

Valores de Referência

|                                             |             |                             |
|---------------------------------------------|-------------|-----------------------------|
| Hemácias em milhões/ mm <sup>3</sup> .....: | <b>5,77</b> | 4,30 a 5,70/mm <sup>3</sup> |
| Hemoglobina em g/dL.....:                   | <b>16,3</b> | 13,5 a 17,5g/dL             |
| Hematócrito em %.....:                      | <b>45,2</b> | 39,0 a 50,0%                |
| Vol. Glob. Média em fl.....:                | <b>78,3</b> | 80,0 a 95,0fl               |
| Hem. Glob. Média em pg.....:                | <b>28,2</b> | 26,0 a 34,0pg               |
| C.H. Glob. Média em g/dL.....:              | <b>36,1</b> | 31,0 a 36,0g/dL             |
| RDW.....:                                   | <b>12,0</b> | 11,0 a 15,0%                |

### Leucograma

|                         |                             |                                                 |
|-------------------------|-----------------------------|-------------------------------------------------|
| Leucócitos.....:        | <b>8.870/mm<sup>3</sup></b> | 3.500 a 10.000/mm <sup>3</sup>                  |
| Neutrófilos.....:       | <b>66,3%</b>                | <b>5.881/mm<sup>3</sup></b> 50 a 70 2000 a 7000 |
| Blastos.....:           | <b>0,0%</b>                 | <b>0/mm<sup>3</sup></b> 0 0                     |
| Promielocitos.....:     | <b>0,0%</b>                 | <b>0/mm<sup>3</sup></b> 0 0                     |
| Mielocitos.....:        | <b>0,0%</b>                 | <b>0/mm<sup>3</sup></b> 0 0                     |
| Metamielocitos.....:    | <b>0,0%</b>                 | <b>0/mm<sup>3</sup></b> 0 0                     |
| Bastões.....:           | <b>0,0%</b>                 | <b>0/mm<sup>3</sup></b> 0 a 6 0 a 600           |
| Segmentados.....:       | <b>66,3%</b>                | <b>5.881/mm<sup>3</sup></b> 50 a 70 2000 a 7000 |
| Eosinófilos.....:       | <b>1,2%</b>                 | <b>106/mm<sup>3</sup></b> 2 a 4 80 a 600        |
| Basófilos.....:         | <b>0,5%</b>                 | <b>44/mm<sup>3</sup></b> 0 a 2 0 a 200          |
| Linfócitos típicos....: | <b>24,6%</b>                | <b>2.182/mm<sup>3</sup></b> 25 a 35 1000 a 3500 |
| Linfócitos atípicos...: | <b>0,0%</b>                 | <b>0/mm<sup>3</sup></b> 0 0                     |
| Monócitos.....:         | <b>7,4%</b>                 | <b>656/mm<sup>3</sup></b> 2 a 10 400 a 1000     |

### Plaquetas

|                     |                               |                                   |
|---------------------|-------------------------------|-----------------------------------|
| Plaquetas.....:     | <b>209.000/mm<sup>3</sup></b> | 150.000 a 450.000/mm <sup>3</sup> |
| VPM.....:           | <b>10,3/fl</b>                | 6,7 a 10,0fl                      |
| Plaquetócrito.....: | <b>0,220%</b>                 | 0,10 a 0,50%                      |
| PDW.....:           | <b>12,5</b>                   | 15,0 a 17,9%                      |



Dra. Julia Cristina da Silva  
Biomédica  
CRBM - 24963

A interpretação de qualquer teste com finalidade diagnóstica ou prognóstica depende de avaliação conjunta dos dados clínicos e da história médica do paciente.

Responsável Técnico: Bruno Bini Napoleão - CREM 2121

Endereço: Av. General Vale, 350, Bandeirantes.

Telefone: 65-99295 3662

CNES: 3055612

Protocolo :2510130826019

Data:13/10/2025

Paciente:WALTEMIR MONTEIRO DA SILVA

Nasc.:25/09/1974 RG :-

CPF:59871741120

Exame :RX COLUNA LOMBO SACRA AP / PERFIL

### **Resultado**

CORPOS VERTEBRAIS VISUALIZADOS COM MORFOLOGIA E TEXTURA HABITUAIS.  
APÓFISES ESPINHOSAS, TRANSVERSAS E PEDÍCULOS SEM ANORMALIDADES.  
TRANSIÇÃO LOMBOSSACRA DE ASPECTO NORMAL.  
ESPAÇOS DISCAIS DENTRO DOS LIMITES DA NORMALIDADE.  
AUSÊNCIA DE ASSIMETRIAS EVIDENTES OU ESCOLIOSE DA COLUNA.  
OSTEOFITOS MARGINAIS INCIPIENTES EM CORPOS VERTEBRAIS.  
LINHA DE PESO PROJETADO ANTERIOR A BASE DO SACRO.  
ALTERAÇÕES DEGENERATIVAS DAS INTERAPOFISÁRIAS EM L3-L4 A L5-S1.



---

Dr. Leandro M. Colmanetti

Médico Radiologista CRM 5995 MT RQE 4585 MT

v1.0 Chave:<http://sistema.imaggi.com.br/validar.php?chave=175828797667087397981536953231>



Protocolo :2510130837449

Data:13/10/2025

Paciente:WALTEMIR MONTEIRO DA SILVA

Nasc.:25/09/1974 RG :-

CPF:59871741120

Exame :RX TORAX PA

### **Resultado**

OSSOS COM MORFOLOGIA E TEXTURA NORMAIS.  
MEDIASTINO CENTRADO E SEM MASSAS VISÍVEIS NA SUA TOPOGRAFIA.  
HILOS E TRAMA VASCULAR PULMONAR DE ASPECTO HABITUAL.  
CAMPOS PLEUROPULMONARES COM TRANSPARÊNCIA SATISFATÓRIA.  
CÚPULAS DIAFRAGMÁTICAS DE CONTORNOS NÍTIDOS E SEIOS COSTOFRÊNICOS LIVRES.  
ÁREA CARDÍACA NOS LIMITES DA NORMALIDADE.



---

Dr. Leandro M. Colmanetti

Médico Radiologista CRM 5995 MT RQE 4585 MT

v1.0 Chave:<http://sistema.imaggi.com.br/validar.php?chave=621007302357027648014259782159>

