



ATESTADO DE ACUIDADE VISUAL

CNPJ : 12106914000110 Fantasia : PIRAJU TRANSPORTES
Razão Social : PIRAJU TRANSPORTES LTDA
Endereço : RUA FREI COIMBRA (LOT R N.º 5665 Complemento :
Cidade / UF : VÁRZEA GRANDE / MT CEP : 78132033

Funcionário

Nome : Anice Cristina Galeti Setor: TRANSPORTE
CPF : 72130768172 Cargo: MOTORISTA DE CARRETA
RG : / Nascimento: 31/10/1981

Ficha de Acuidade Visual

Longe

Método de avaliação : Escala Optométrica de Snellen

SEM CORREÇÃO

OD: 20/13

OE: 20/10

COM CORREÇÃO

OD: /

OE: /

Perto

Método de avaliação : Tabela de Jaeger

CORREÇÃO : NÃO

RESULTADO OLHO DIREITO : J1

RESULTADO OLHO ESQUERDO : J1

Teste Cromático

Visão Cromatica: NORMAL

Usa lente/óculos: Não

Resultado: NORMAL

Várzea Grande 13 de outubro de 2025

Dra. Carolina Vieira Ormonde
Médica
CRM-MT 13330³

Dra. Carolina Vieira Ormonde
CRM-MT 13330
NIS

Autenticação Assinatura : BE4C0AB40A507CC1A78C1727876A1877
Para validar a assinatura : <https://sistema.hismet.com.br/validacao.php>

Exame n.º :772800

CPF :721.307.681-72
CNPJ :12.106.914/0001-10
Nascimento :31/10/1981
Motivo :Admissional
Repouso :14h
Data do Exame : 13/10/2025

Paciente :Anice Cristina Galeti
Razão :PIRAJU TRANSPORTES LTDA
Idade : 43 anos
Setor :TRANSPORTE
Função :MOTORISTA DE CARRETA

RG :/

Orelha Direita



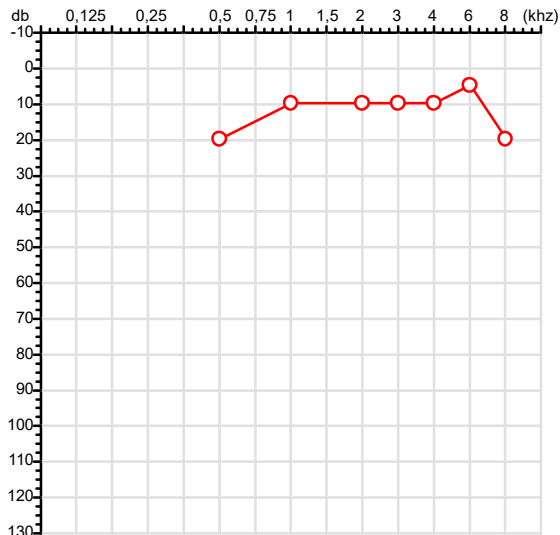

Aérea

Khaz	0,25	0,5	1	2	3	4	6	8
OD db	NDG	20	10	10	10	10	5	20

Óssea

Khaz	0,25	0,5	1	2	3	4	6
OD db	NDG	NDG	NDG	NDG	NDG	NDG	NDG

Médias Tritonais

Khaz	0,5	1	2	=	3	4	6	=
OD db	20	10	10	13	10	10	5	8

Laudo Clínico OD

Audição normal

Classificações: tipo de perda auditiva (Silman e Silvermam - 1997), grau de perda auditiva média 500khz, 1000khz e 2000khz (Lloyd e Kaplan - 1978) e configuração audiométrica (Silman e Silverman - 1997 - adaptada de Carhart, 1945 e Lloyd e Kaplan, 1978)

Dra. Carolina Vieira Ormonde
Médica
CRM-MT 13330

Assinatura eletrônica :ED6BCF494B56CAD99530C4753A4CFD8A

Para validar a assinatura : <https://sistema.hismet.com.br/validacao.php>

Anice Cristina Galeti

** Assinado por biometria **

Modelo do Audiometro :AVS500 - VIBRASOM

Última Aferição :12/08/2025

Audiometria

Orelha Esquerda



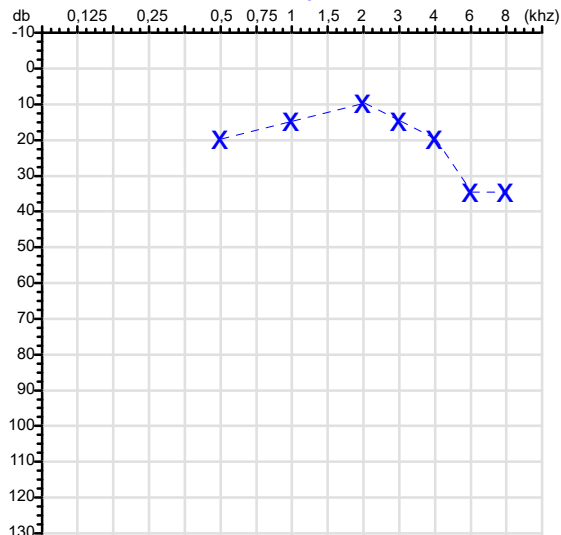

Khaz	0,25	0,5	1	2	3	4	6	8
OE db	NDG	20	15	10	15	20	35	35

Khaz	0,25	0,5	1	2	3	4	6
OE db	NDG	NDG	NDG	NDG	NDG	NDG	NDG

Khaz	0,5	1	2	=	3	4	6	=
OE db	20	15	10	15	15	20	35	23

Laudo Clínico OE

Alteração auditiva

Classificações: tipo de perda auditiva (Silman e Silvermam - 1997), grau de perda auditiva média 500khz, 1000khz e 2000khz (Lloyd e Kaplan - 1978) e configuração audiométrica (Silman e Silverman - 1997 - adaptada de Carhart, 1945 e Lloyd e Kaplan, 1978)

Protocolo: 25101316402837

Data: 13/10/2025

Paciente: ANICE CRISTINA GALETI

Nasc.: 31/10/1981 RG: -

CPF: 72130768172

Exame: ELETROCARDIOGRAMA ECG

Resultado

FC = 61BPM (VARIA DE 50 A 100BPM, DE ACORDO COM AS ÚLTIMAS DIRETRIZES DE ECG DA SBC).

P-R = 0,12S (NORMAL = 0,10 A 0,20S), P SINUSAL (ONDA P SINUSAL SE POSITIVA E, D1, D2, D3, AVF).

QRS = 0,08S (NORMAL = 0,07 A 0,11S) OBS: Q PATOLÓGICA SE AMPLITUDE FOR PELO MENOS 25% DA ONDA R.

QTC = 0,38S (NORMAL = 0,34 A 0,45S P/ HOMENS A 0,47S P/ MULHERES).

RITMO SINUSAL.

SÂQRS = +60° (NORMAL = 0 A 90°, ALGUNS AUTORES CONSIDERAM NORMAL = -30 A +110°).

Impressão diagnóstica

DENTRO DOS PARÂMETROS NORMAIS.

DRA. JAMILA LEITE XAVIER
Cardiologista CRM MT 6422 RQE 4016 MT

Dr. Jamila L. Xavier
0027238559759597976025

v1.0 Chave: <http://sistema.imaggi.com.br/validar.php?chave=8003179089027238559759597976025>

CRM-MT 6422

AV. GENERAL MELLO, 227 - POÇÃO - CEP 78015-300 - CUIABÁ - MT

FONE: (65) 3055-2051 - IMAGGI@IMAGGI.COM.BR



Protocolo:25101316412737

Data:13/10/2025

Paciente:ANICE CRISTINA GALETI

Nasc.:31/10/1981 RG :-

CPF:72130768172

Exame :ELETROENCEFALOGRAMA CLINICO

Resultado

A ATIVIDADE ELÉTRICA CEREBRAL DE REPOUSO MOSTROU-SE SIMÉTRICA ENTRE ÁREAS HOMÓLOGAS, ORGANIZADA, CONSTITUÍDA POR UM RITMO ALFA DOMINANTE, 09-10HZ DE MÉDIA AMPLITUDE, COM PREDOMÍNIO NAS REGIÕES POSTERIO.
AUSÊNCIA DE ATIVIDADE EPILEPTIFORME.
DURANTE TODO O DECORRER DO EXAME, MESMO COM A ATIVAÇÃO PELA HIPERPNÉIA, NÃO FORAM REGISTRADOS GRAFOELEMENTOS PATOLÓGICOS.
ELETROENCEFALOGRAMA DIGITAL, REALIZADO DURANTE VIGÍLIA, EM CONDIÇÕES TÉCNICAS SATISFATÓRIAS.

Impressão diagnóstica

DENTRO DOS PARÂMETROS NORMAIS.

DR. CESAR ANDROLAGE
Neurologista CRM 7432 MT RQE 4011 MT
CRM: MT 7432

v1.0 Chave:<http://sistema.imaggi.com.br/validar.php?chave=026386964013631536866800851709>





Cod.: 554245	Paciente: Anice Cristina Galeti	Sexo: Feminino	Idade: 43 (A)
Atendido em: 13/10/2025	Profissional Solicitante: Dr.(a) Rafael Correa da Costa	Cadastro de Pessoas Físicas: CPF: 72130768172	Convênio: Hismet

HEMOGRAMA

Método: Automação XNL550 Material: PLASMA EDTA Coletado em: 13/10/2025 Liberado em: 13/10/2025 17:20

Eritrograma

Valores de Referência

Hemácias em milhões/ mm ³	4,05	3,9 a 5,0/mm ³
Hemoglobina em g/dL.....	12,8	11,5 a 15,5g/dL
Hematócrito em %.....	35,6	35,0 a 45,0%
Vol. Glob. Média em fl.....	87,9	80,0 a 96,0fl
Hem. Glob. Média em pg.....	31,6	26,0 a 34,0pg
C.H. Glob. Média em g/dL.....	36,0	31,0 a 36,0g/dL
RDW.....	11,6	11,0 a 15,0%

Leucograma

Leucócitos.....	9.090/mm³	3.500 a 10.000/mm ³
Neutrófilos.....	60,1%	5.463/mm³ 50 a 70 2000 a 7000
Blastos.....	0,0%	0/mm³ 0 0
Promielocitos.....	0,0%	0/mm³ 0 0
Mielocitos.....	0,0%	0/mm³ 0 0
Metamielocitos.....	0,0%	0/mm³ 0 0
Bastões.....	0,0%	0/mm³ 0 a 6 0 a 600
Segmentados.....	60,1%	5.463/mm³ 50 a 70 2000 a 7000
Eosinófilos.....	1,5%	136/mm³ 2 a 4 80 a 600
Basófilos.....	0,6%	55/mm³ 0 a 2 0 a 200
Linfócitos típicos....	30,0%	2.727/mm³ 25 a 35 1000 a 3500
Linfócitos atípicos...	0,0%	0/mm³ 0 0
Monócitos.....	7,8%	709/mm³ 2 a 10 400 a 1000

Plaquetas

Plaquetas.....	411.000/mm³	150.000 a 450.000/mm ³
VPM.....	8,7/fl	6,7 a 10,0
Plaquetócrito.....	0,36%	0,10 a 0,50%
PDW.....	8,9	15,0 a 17,9%

Dra. Julia Cristina da Silva
Biomédica
CRBM - 24963



Nome: ANICE CRISTINA GALETI

Data Nasc.: 31/10/1981

Médico: HISMET

CRM: 175069-MT

Data: 13/10/2025

Protocolo: 993934

Exame: RX COLUNA LOMBO-SACRA - 3 INCIDENCIAS

Senha: 639273

RAIO-X COLUNA LOMBO-SACRA

Exame radiográfico evidenciou:

Textura óssea normal.

Incipientes alterações degenerativas.

Espaços discais conservados.

rbe

Dr. Raul Bernardo Paniagua Eljach

CRM-MT 8230 RQE N° 4157

**Título de Especialista em Radiologia
e Diagnóstico por Imagem.**

Para sua maior comodidade, acesse seu exame pelo site www.ceico.com.br com o **Protocolo** e **Senha** disponíveis no cabeçalho do laudo.

Responsável Técnico: Dr. Raul Bernardo P. Eljach CRM 8230-MT
Inscrição Pessoa Jurídica CRM 437-MT

1/1