



Cod.: 554355	Paciente: Mario Lucio Ceara	Sexo: Masculino	Idade: 66 (A)
Atendido em: 14/10/2025	Profissional Solicitante: Dr.(a) Rafael Correa da Costa	Cadastro de Pessoas Físicas: CPF: 33629323987	Convênio: Hismet

HEMOGRAMA

Método: Automação XNL550 Material: PLASMA EDTA Coletado em: 14/10/2025 Liberado em: 14/10/2025 16:20

Eritrograma

Valores de Referência

Hemácias em milhões/ mm ³:	5,20	4,30 a 5,70/mm ³
Hemoglobina em g/dL.....:	15,8	13,5 a 17,5g/dL
Hematócrito em %.....:	46,4	39,0 a 50,0%
Vol. Glob. Média em fl.....:	89,2	80,0 a 95,0fl
Hem. Glob. Média em pg.....:	30,4	26,0 a 34,0pg
C.H. Glob. Média em g/dL.....:	34,1	31,0 a 36,0g/dL
RDW.....:	11,5	11,0 a 15,0%

Leucograma

Leucócitos.....:	8.490/mm³	3.500 a 10.000/mm ³
Neutrófilos.....:	56,3%	4.780/mm³ 50 a 70 2000 a 7000
Blastos.....:	0,0%	0/mm³ 0 0
Promielocitos.....:	0,0%	0/mm³ 0 0
Mielocitos.....:	0,0%	0/mm³ 0 0
Metamielocitos.....:	0,0%	0/mm³ 0 0
Bastões.....:	0,0%	0/mm³ 0 a 6 0 a 600
Segmentados.....:	56,3%	4.780/mm³ 50 a 70 2000 a 7000
Eosinófilos.....:	1,8%	153/mm³ 2 a 4 80 a 600
Basófilos.....:	0,4%	34/mm³ 0 a 2 0 a 200
Linfócitos típicos....:	32,5%	2.759/mm³ 25 a 35 1000 a 3500
Linfócitos atípicos...:	0,0%	0/mm³ 0 0
Monócitos.....:	9,0%	764/mm³ 2 a 10 400 a 1000

Plaquetas

Plaquetas.....:	205.000/mm³	150.000 a 450.000/mm ³
VPM.....:	10,4/fl	6,7 a 10,0fl
Plaquetócrito.....:	0,210%	0,10 a 0,50%
PDW.....:	12,2	15,0 a 17,9%

Dra. Julia Cristina da Silva
Biomédica
CRBM - 24963



Cod.: 554355	Paciente: Mario Lucio Ceara	Sexo: Masculino	Idade: 66 (A)
Atendido em: 14/10/2025	Profissional Solicitante: Dr.(a) Rafael Correa da Costa	Cadastro de Pessoas Físicas: CPF: 33629323987	Convênio: Hismet

GLICOSE EM JEJUM**188 mg/dL**

Método: Enzimático Colorimétrico Material: Soro Coletado em: 14/10/2025 Liberado em: 14/10/2025 16:45

Resultado repetido e confirmado.

Valores de Referência:

70 a 99 mg/dL

Dra. Julia Cristina da Silva
Biomédica
CRBM - 24963

Exame n.º :772933

CPF :336.293.239-87
CNPJ :10.953.919/0001-53
Nascimento :09/11/1958
Motivo :Admissional
Repouso :14h
Data do Exame : 14/10/2025

Paciente :Mario Lucio Ceara
Razão :ZANETTIN TRANSPORTES LTDA
Idade : 66 anos
Setor :GERAL
Função :MOTORISTA RODOTREM

RG :/

Audiometria

Orelha Direita



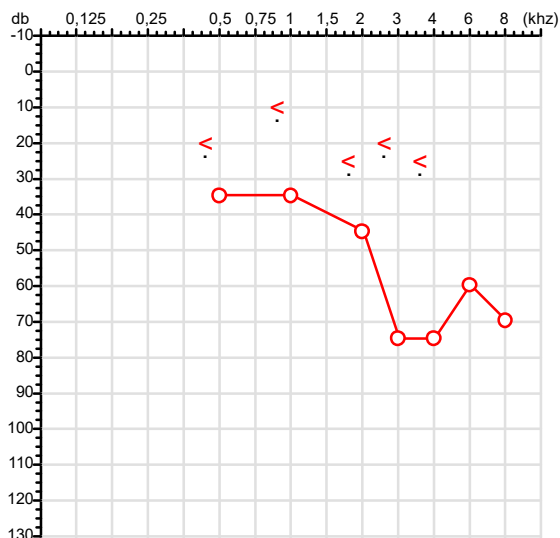

Aérea

Khkz	0,25	0,5	1	2	3	4	6	8
OD db	NDG	35	35	45	75	75	60	70

Óssea

Khkz	0,25	0,5	1	2	3	4	6
OD db	NDG	20	10	25	20	25	NDG

Médias Tritonais

Khkz	0,5	1	2	=	3	4	6	=
OD db	35	35	45	38	75	75	60	70

Laudo Clínico OD

Perda auditiva mista de grau leve

Classificações: tipo de perda auditiva (Silman e Silvermam - 1997), grau de perda auditiva média 500khz, 1000khz e 2000khz (Lloyd e Kaplan - 1978) e configuração audiométrica (Silman e Silverman - 1997 - adaptada de Carhart, 1945 e Lloyd e Kaplan, 1978)

Orelha Esquerda



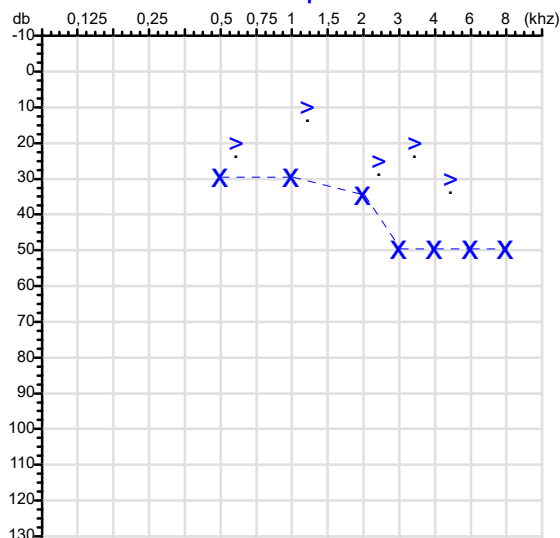

Khkz	0,25	0,5	1	2	3	4	6	8
OE db	NDG	30	30	35	50	50	50	50

Khkz	0,25	0,5	1	2	3	4	6
OE db	NDG	20	10	25	20	30	NDG

Khkz	0,5	1	2	=	3	4	6	=
OE db	30	30	35	32	50	50	50	50

Laudo Clínico OE

Perda auditiva mista de grau leve com configuração horizontal

Classificações: tipo de perda auditiva (Silman e Silvermam - 1997), grau de perda auditiva média 500khz, 1000khz e 2000khz (Lloyd e Kaplan - 1978) e configuração audiométrica (Silman e Silverman - 1997 - adaptada de Carhart, 1945 e Lloyd e Kaplan, 1978)

Isabelle C. F. G. de Pontes
Médica
CRM MT 13338

Dra. Isabelle Cristyne Flávia Goulart de Pontes

CRM-MT 13338

Assinatura eletrônica :8CEDB355E7D13F1F2F42D74296E46CF1

Para validar a assinatura : <https://sistema.hismet.com.br/validacao.php>

Mario Lucio Ceara

** Assinado por biometria **

Modelo do Audiometro :AVS500 - VIBRASOM

Última Aferição :12/08/2025



Nome: MARIO LUCIO CEARA
Médico: HISMET
Data: 14/10/2025
Exame: RX TORAX - 1 INCIDENCIA

Data Nasc.: 09/11/1958
CRM: 175069-MT
Protocolo: 994227
Senha: 680696

RAIO-X TÓRAX

Exame radiográfico evidenciou:

Arcabouço ósseo íntegro.

Campos pulmonares bem expandidos com transparência e vascularidade conservada.

Seios costo-frênicos livres.

Área cardíaca normal.

ID: Tórax radiologicamente normal.

rbe

Dr. Raul Bernardo Paniagua Eljach
CRM-MT 8230 RQE N° 4157
Título de Especialista em Radiologia
e Diagnóstico por Imagem.

Para sua maior comodidade, acesse seu exame pelo site www.ceico.com.br com o **Protocolo** e **Senha** disponíveis no cabeçalho do laudo.

Responsável Técnico: Dr. Raul Bernardo P. Eljach CRM 8230-MT
Inscrição Pessoa Jurídica CRM 437-MT

1/1

Protocolo : 25101414184237

Data : 14/10/2025

Paciente : MARIO LUCIO CEARA

Nasc. : 09/11/1958 RG : -

CPF : 33629323987

Exame : ELETROCARDIOGRAMA ECG

Resultado

FC = 69BPM (VARIA DE DE 50 A 100BPM, DE ACORDO COM AS ÚLTIMAS DIRETRIZES DE ECG DA SBC).

P-R = 0,12_S (NORMAL = 0,10 A 0,20S), P SINUSAL (ONDA P SINUSAL SE POSITIVA E, D1, D2, D3, AVF).

QRS = 0,08S (NORMAL = 0,07 A 0,11S) OBS: Q PATOLÓGICA SE AMPLITUDE FOR PELO MENOS 25% DA ONDA R.

QTC = 0,38_S (NORMAL = 0,34 A 0,45S P/ HOMENS A 0,47S P/ MULHERES).

RITMO SINUSAL.

SÂQRS = +30° (NORMAL = 0 A 90°, ALGUNS AUTORES CONSIDERAM NORMAL = -30 A +110°).

Impressão diagnóstica

DENTRO DOS PARÂMETROS NORMAIS.

DRA. JAMILA LEITE XAVIER
Cardiologista CRM MT 6422 RQE 4016 MT

Dr. Jamila L. Xavier
2009428255607633020355

v1.0 Chave: <http://sistema.imaggi.com.br/validar.php?chave=693041122099428255607633020355>

CRM-MT 6422

AV. GENERAL MELLO, 227 - POÇÃO - CEP 78015-300 - CUIABÁ - MT

FONE: (65) 3055-2051 - IMAGGI@IMAGGI.COM.BR

