



ATESTADO DE ACUIDADE VISUAL

CNPJ : 13363025000100 Fantasia : BRAVO METAL CIA
Razão Social : BRAVO METAL COMERCIO E TRANSPORTES LTDA
Endereço : R PARAGUAI (LOT JD N MUNDO) N.º S/N Complemento : LOTE 09 E 28 QUADRA77
Cidade / UF : VÁRZEA GRANDE / MT CEP : 78149088

Funcionário

Nome : Robson Jeronimo Ramos Setor: SOLDA
CPF : 84988380106 Cargo: SOLDADOR
RG : / Nascimento: 08/03/1974

Ficha de Acuidade Visual

Longe

Método de avaliação : Escala Optométrica de Snellen

SEM CORREÇÃO

OD: 20/15

OE: 20/15

COM CORREÇÃO

OD: /

OE: /

Perto

Método de avaliação : Tabela de Jaeger

CORREÇÃO : NÃO

RESULTADO OLHO DIREITO : J1

RESULTADO OLHO ESQUERDO : J1

Teste Cromático

Visão Cromatica: NORMAL

Usa lente/óculos: Não

Várzea Grande 14 de outubro de 2025

Resultado: NORMAL

Isabelle C. F. G. de Pontes
Médica
CRM MT 13338

Dra. Isabelle Cristyne Flávia Goulart de Pontes

CRM-MT 13338

Autenticação Assintatura :5A0784CBC5A3FEC9F7059F16090FE55B
Para validar a assinatura : <https://sistema.hismet.com.br/validacao.php>

Exame n.º :772988

CPF :849.883.801-06
CNPJ :13.363.025/0001-00
Nascimento :08/03/1974
Motivo :Admissional
Repouso :14h
Data do Exame : 14/10/2025

Paciente :Robson Jeronimo Ramos
Razão :BRAVO METAL COMERCIO E TRANSPORTES LTDA
Idade : 51 anos
Setor :SOLDA
Função :SOLDADOR

RG :/

Orelha Direita



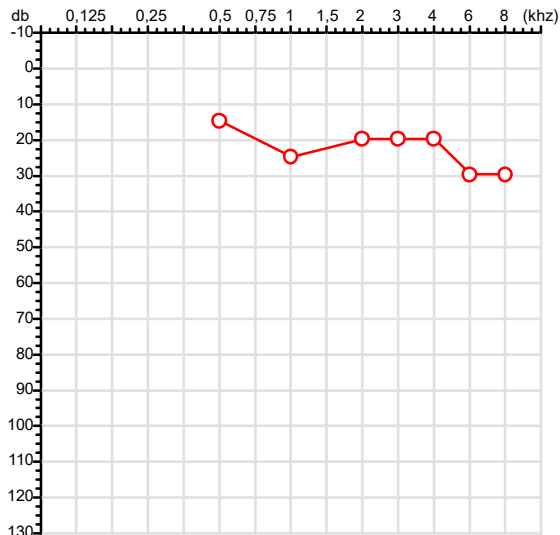

Aérea

KhZ	0,25	0,5	1	2	3	4	6	8
OD db	NDG	15	25	20	20	20	30	30

Óssea

KhZ	0,25	0,5	1	2	3	4	6
OD db	NDG	NDG	NDG	NDG	NDG	NDG	NDG

Médias Tritonais

KhZ	0,5	1	2	=	3	4	6	=
OD db	15	25	20	20	20	20	30	23

Laudo Clínico OD

Alteração auditiva

Classificações: tipo de perda auditiva (Silman e Silvermam - 1997), grau de perda auditiva média 500khz, 1000khz e 2000khz (Lloyd e Kaplan - 1978) e configuração audiométrica (Silman e Silverman - 1997 - adaptada de Carhart, 1945 e Lloyd e Kaplan, 1978)

Audiometria

Orelha Esquerda



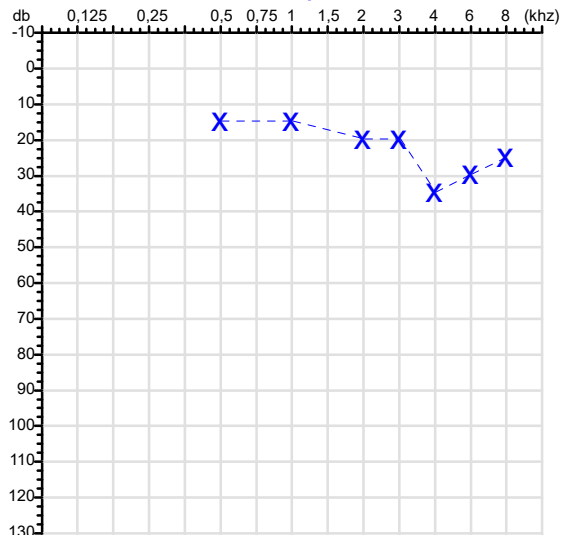

KhZ	0,25	0,5	1	2	3	4	6	8
OE db	NDG	15	15	20	20	35	30	25

KhZ	0,25	0,5	1	2	3	4	6
OE db	NDG	NDG	NDG	NDG	NDG	NDG	NDG

KhZ	0,5	1	2	=	3	4	6	=
OE db	15	15	20	17	20	35	30	28

Laudo Clínico OE

Alteração auditiva

Classificações: tipo de perda auditiva (Silman e Silvermam - 1997), grau de perda auditiva média 500khz, 1000khz e 2000khz (Lloyd e Kaplan - 1978) e configuração audiométrica (Silman e Silverman - 1997 - adaptada de Carhart, 1945 e Lloyd e Kaplan, 1978)

Isabelle C. F. G. de Pontes
Médica
CRM MT 13338

Dra. Isabelle Cristyne Flávia Goulart de Pontes

CRM-MT 13338

Assinatura eletrônica :E84AE40B5FC41A3D1683EAD017D20119

Para validar a assinatura : <https://sistema.hismet.com.br/validacao.php>

Robson Jeronimo Ramos

** Assinado por biometria **

Modelo do Audiometro :AVS500 - VIBRASOM

Última Aferição :12/08/2025

HISMET - HIGIENE SEGURANÇA E MEDICINA DO TRABALHO LTDA
AV. GENERAL MELLO, 227. POÇÃO CUIABÁ - MT
TEL.: (65)3321-7051 www.hismet.com.br

Data: 14/10/2025
Primeiro Nome: ROBSON JERONIMO
Sobrenome: RAMOS
Altura (cm): 180.0
Peso (kg): 90.0

Data de nascimento: 08/03/1974
Sexo : Macho
Descrição:
Empresa:
Fuma: Não



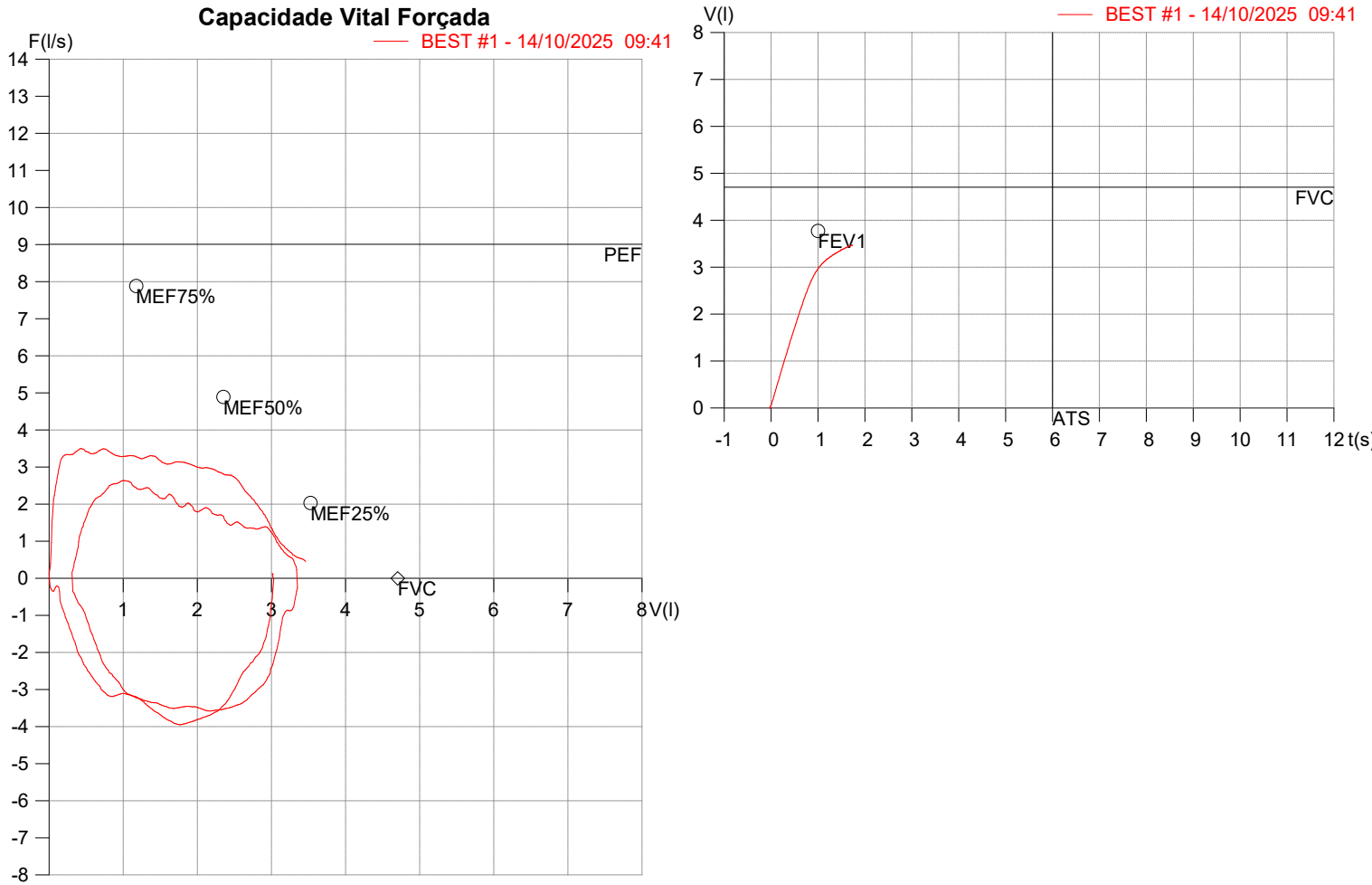

Parâmetro	UM	Descrição	Prev.	BEST#1	% Prev.
Best FVC	l(btps)	Melhor Capacidade Vital Forçada	4.70	3.49	74.3
FVC	l(btps)	Capacidade Vital Forçada	4.70	3.49	74.3
FEV1	l(btps)	Volume Exp Forçada em 1 seg	3.77	2.95	78.3
PEF	l/sec	Pico de Fluxo expiratório	9.01	3.50	38.9
FEV1/FVC%	%	FEV1 em % da FVC	78.0	84.5	108.3
FEF25-75%	l/sec	Fluxo expiratório médio forçado	4.00	3.06	76.4
MEF75%	l/sec	Fluxo Exp Máx @ 25% FVC	7.88	3.34	42.4
MEF50%	l/sec	Fluxo Exp Máx @ 50% FVC	4.89	3.14	64.3
MEF25%	l/sec	Fluxo Exp Máx @ 75% FVC	2.03	2.46	121.1
FET100%	sec	Tempo de Expiração forçada		1.7	
PEFr	l/min	Pico de Fluxo expiratório (l/min)	540.5	210.1	38.9

Diagnóstico:
Espirometria normal



Cod.: 554430	Paciente: Robson Jeronimo Ramos	Sexo: Masculino	Idade: 51 (A)
Atendido em: 14/10/2025	Profissional Solicitante: Dr.(a) Rafael Correa da Costa	Cadastro de Pessoas Físicas: CPF: 84988380106	Convênio: Hismet

HEMOGRAMA

Método: Automação XNL550 Material: PLASMA EDTA Coletado em: 14/10/2025 Liberado em: 14/10/2025 15:22

Eritrograma

Valores de Referência

Hemácias em milhões/ mm ³:	4,72	4,30 a 5,70/mm ³
Hemoglobina em g/dL.....:	14,2	13,5 a 17,5g/dL
Hematócrito em %.....:	39,6	39,0 a 50,0%
Vol. Glob. Média em fl.....:	83,9	80,0 a 95,0fl
Hem. Glob. Média em pg.....:	30,1	26,0 a 34,0pg
C.H. Glob. Média em g/dL.....:	35,9	31,0 a 36,0g/dL
RDW.....:	13,0	11,0 a 15,0%

Leucograma

Leucócitos.....:	9.450/mm³	3.500 a 10.000/mm ³
Neutrófilos.....:	64,3%	6.076/mm³ 50 a 70 2000 a 7000
Blastos.....:	0,0%	0/mm³ 0 0
Promielocitos.....:	0,0%	0/mm³ 0 0
Mielocitos.....:	0,0%	0/mm³ 0 0
Metamielocitos.....:	0,0%	0/mm³ 0 0
Bastões.....:	0,0%	0/mm³ 0 a 6 0 a 600
Segmentados.....:	64,3%	6.076/mm³ 50 a 70 2000 a 7000
Eosinófilos.....:	1,6%	151/mm³ 2 a 4 80 a 600
Basófilos.....:	0,3%	28/mm³ 0 a 2 0 a 200
Linfócitos típicos....:	28,7%	2.712/mm³ 25 a 35 1000 a 3500
Linfócitos atípicos...:	0,0%	0/mm³ 0 0
Monócitos.....:	5,1%	482/mm³ 2 a 10 400 a 1000

Plaquetas

Plaquetas.....:	272.000/mm³	150.000 a 450.000/mm ³
VPM.....:	9,2/fl	6,7 a 10,0fl
Plaquetócrito.....:	0,250%	0,10 a 0,50%
PDW.....:	9,7	15,0 a 17,9%

Dra. Julia Cristina da Silva
Biomédica
CRBM - 24963



Nome: ROBSON JERONIMO RAMOS

Data Nasc.: 08/03/1974

Médico: HISMET

CRM: 175069-MT

Data: 14/10/2025

Protocolo: 994311

Exame: RX COLUNA LOMBO-SACRA - 3 INCIDENCIAS

Senha: 536883

RAIO-X COLUNA LOMBO-SACRA

Exame radiográfico evidenciou:

Textura óssea normal.

Alterações degenerativas com osteófitos nas margens de corpos vertebrais.

Redução do espaço discal em L5-S1.

rbe

Dr. Raul Bernardo Paniagua Eljach
CRM-MT 8230 RQE N° 4157
Título de Especialista em Radiologia
e Diagnóstico por Imagem.

Para sua maior comodidade, acesse seu exame pelo site www.ceico.com.br com o **Protocolo** e **Senha** disponíveis no cabeçalho do laudo.

Responsável Técnico: Dr. Raul Bernardo P. Eljach CRM 8230-MT
Inscrição Pessoa Jurídica CRM 437-MT

1/1



Nome: ROBSON JERONIMO RAMOS

Médico: HISMET

Data: 14/10/2025

Exame: RX TORAX - 1 INCIDENCIA

Data Nasc.: 08/03/1974

CRM: 175069-MT

Protocolo: 994311

Senha: 536883

RAIO-X TÓRAX

Exame radiográfico evidenciou:

Arcabouço ósseo íntegro.

Campos pulmonares bem expandidos com transparência e vascularidade conservada.

Seios costo-frênicos livres.

Área cardíaca normal.

ID: Tórax radiologicamente normal.

rbe

Dr. Raul Bernardo Paniagua Eljach
CRM-MT 8230 RQE N° 4157
Título de Especialista em Radiologia
e Diagnóstico por Imagem.

Para sua maior comodidade, acesse seu exame pelo site www.ceico.com.br com o **Protocolo** e **Senha** disponíveis no cabeçalho do laudo.

Responsável Técnico: Dr. Raul Bernardo P. Eljach CRM 8230-MT
Inscrição Pessoa Jurídica CRM 437-MT

1/1