



ATESTADO DE ACUIDADE VISUAL

CNPJ : 77591402000132 Fantasia : CONSTRUTORA J.L.
Razão Social : JOTA ELE CONSTRUÇOES CIVIS S/A
Endereço : R CORONEL PEDRO SCHERER N.º 222 Complemento :
Cidade / UF : CURITIBA / PR CEP : 80050470

Funcionário

Nome : Jose Nilton Santos da Silva Setor: OPERACIONAL
CPF : 06132913521 Cargo: PEDREIRO
RG : / Nascimento: 09/02/1990

Ficha de Acuidade Visual

Longe

Método de avaliação : Escala Optométrica de Snellen

SEM CORREÇÃO

OD: 20/10

OE: 20/10

COM CORREÇÃO

OD: /

OE: /

Perto

Método de avaliação : Tabela de Jaeger

CORREÇÃO : NÃO

RESULTADO OLHO DIREITO : J1

RESULTADO OLHO ESQUERDO : J1

Teste Cromático

Visão Cromatica: NORMAL

Usa lente/óculos: Não

Resultado: NORMAL

Cuiabá 14 de outubro de 2025

Dr. João Batista de Almeida
Médico
CRM-MT 15709

Dr. João Batista de Almeida Junior

CRM-MT 15709

Autenticação Assintatura :96C5FABF0BE80F8B70E87186F443FE67
Para validar a assinatura : <https://sistema.hismet.com.br/validacao.php>

Exame n.º :773007

CPF :061.329.135-21
CNPJ :77.591.402/0001-32
Nascimento :09/02/1990
Motivo :Demissional
Repouso :14h
Data do Exame : 14/10/2025

Paciente :Jose Nilton Santos da Silva
Razão :JOTA ELE CONSTRUÇOES CIVIS S/A
Idade : 35 anos
Setor :OPERACIONAL
Função :PEDREIRO

RG :/

Orelha Direita



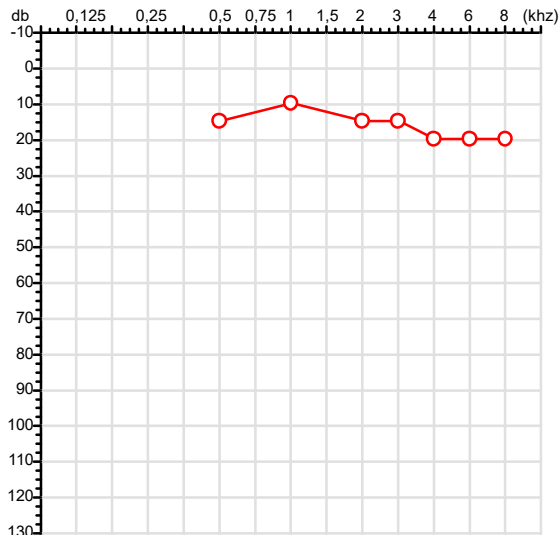

Aérea

KhZ	0,25	0,5	1	2	3	4	6	8
OD db	NDG	15	10	15	15	20	20	20

Ossea

KhZ	0,25	0,5	1	2	3	4	6
OD db	NDG	NDG	NDG	NDG	NDG	NDG	NDG

Médias Tritonais

KhZ	0,5	1	2	=	3	4	6	=
OD db	15	10	15	13	15	20	20	18

Laudo Clínico OD

Audição normal

Classificações: tipo de perda auditiva (Silman e Silvermam - 1997), grau de perda auditiva média 500khz, 1000khz e 2000khz (Lloyd e Kaplan - 1978) e configuração audiométrica (Silman e Silverman - 1997 - adaptada de Carhart, 1945 e Lloyd e Kaplan, 1978)

Audiometria

Orelha Esquerda



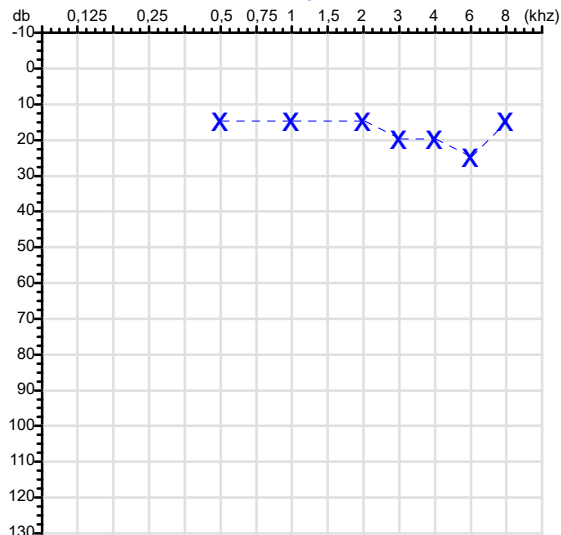

KhZ	0,25	0,5	1	2	3	4	6	8
OE db	NDG	15	15	15	20	20	25	15

KhZ	0,25	0,5	1	2	3	4	6
OE db	NDG	NDG	NDG	NDG	NDG	NDG	NDG

KhZ	0,5	1	2	=	3	4	6	=
OE db	15	15	15	15	20	20	25	22

Laudo Clínico OE

Audição normal

Classificações: tipo de perda auditiva (Silman e Silvermam - 1997), grau de perda auditiva média 500khz, 1000khz e 2000khz (Lloyd e Kaplan - 1978) e configuração audiométrica (Silman e Silverman - 1997 - adaptada de Carhart, 1945 e Lloyd e Kaplan, 1978)

Emanuel Sempio
Fonoaudiólogo
Audiologia Clínica e Ocupacional
CRFa 5-5297-8

Emanuel Sempio
Fonoaudiólogo
CRFa 5 - 5297 - 8

Assinatura eletrônica :DD69CD5318631ED04E9E3927DA59CB1B

Para validar a assinatura : <https://sistema.hismet.com.br/validacao.php>

Jose Nilton Santos da Silva

** Assinado por biometria **

Modelo do Audiometro :AVS500 - VIBRASOM

Última Aferição :12/08/2025

HISMET - MEDICINA DO TRABALHO
AV. GENERAL MELLO, 227. POÇÃO. CUIABÁ MT
Tel. (65)3321-7051

ID: 773007
Primeiro Nome: JOSE NILTON
Sobrenome: SILVA
Data: 14/10/2025

Data de nascimento: 09/02/1990
Sexo : Macho
Peso (kg): 81.0
Altura (cm): 172.0



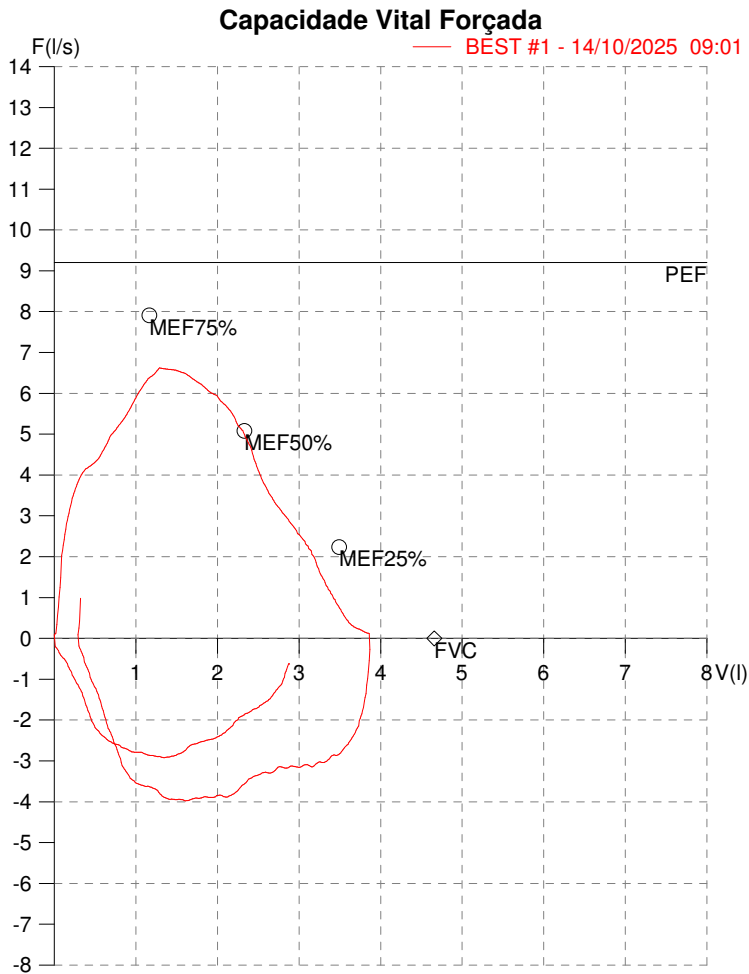

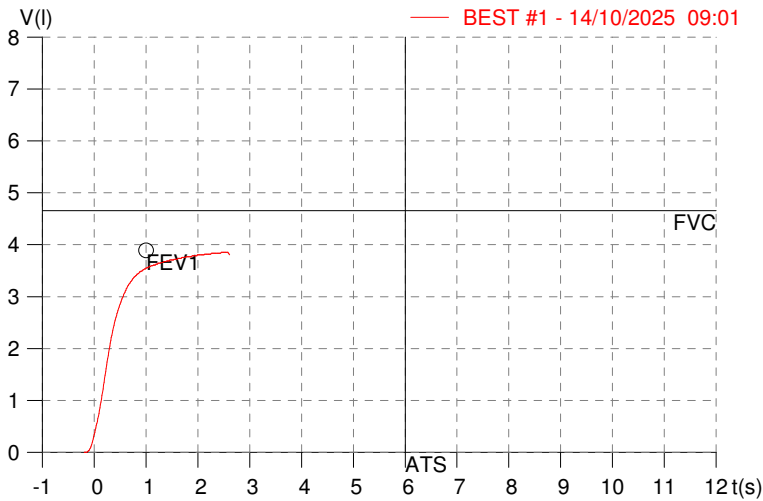

Parâmetro	UM	Descrição	Prev.	BEST#1	% Prev.
Best FVC	l(btps)	Melhor Capacidade Vital Forçada	4.66	3.88	83.2
FVC	l(btps)	Capacidade Vital Forçada	4.66	3.88	83.2
FEV1	l(btps)	Volume Exp Forçada em 1 seg	3.89	3.56	91.4
PEF	l/sec	Pico de Fluxo expiratório	9.21	6.62	71.9
PIF	l/sec	Pico de Fluxo Inspiratório		3.98	
FEV1/FVC%	%	FEV1 em % da FVC	80.9	91.7	113.4
FEF25-75%	l/sec	Fluxo expiratório médio forçado	4.53	5.03	111.1
MEF75%	l/sec	Fluxo Exp Máx @ 25% FVC	7.91	5.78	73.1
MEF50%	l/sec	Fluxo Exp Máx @ 50% FVC	5.08	6.01	118.3
MEF25%	l/sec	Fluxo Exp Máx @ 75% FVC	2.24	2.79	124.8
FET100%	sec	Tempo de Expiração forçada		2.5	
PEFr	l/min	Pico de Fluxo expiratório (l/min)	552.3	397.4	71.9

Diagnóstico:
Espirometria normal
Impresso 14/10/2025

Protocolo : 2510141019489

Data : 14/10/2025

Paciente : JOSE NILTON SANTOS DA SILVA

Nasc. : 09/02/1990 RG : -

CPF : 06132913521

Exame : RX COLUNA LOMBO SACRA AP / PERFIL

Resultado

CORPOS VERTEBRAIS VISUALIZADOS COM MORFOLOGIA E TEXTURA HABITUAIS.
APÓFISES ESPINHOSAS, TRANSVERSAS E PEDÍCULOS SEM ANORMALIDADES.
TRANSIÇÃO LOMBOSSACRA DE ASPECTO NORMAL.
ESPAÇOS DISCAIS DENTRO DOS LIMITES DA NORMALIDADE.
AUSÊNCIA DE ASSIMETRIAS EVIDENTES OU ESCOLIOSE DA COLUNA.
OSTEOFITOS MARGINAIS INCIPIENTES EM CORPOS VERTEBRAIS.
LINHA DE PESO PROJETADO ANTERIOR A BASE DO SACRO.



Dr. Leandro M. Colmanetti

Médico Radiologista CRM 5995 MT RQE 4585 MT

v1.0 Chave: <http://sistema.imaggi.com.br/validar.php?chave=661867667800706308574729665006>

