



ATESTADO DE ACUIDADE VISUAL

CNPJ : 77591402000132 Fantasia : CONSTRUTORA J.L.
Razão Social : JOTA ELE CONSTRUÇOES CIVIS S/A
Endereço : R CORONEL PEDRO SCHERER N.º 222 Complemento :
Cidade / UF : CURITIBA / PR CEP : 80050470

Funcionário

Nome : Manoel Pereira de Sousa Setor: OPERACIONAL
CPF : 45415420304 Cargo: CARPINTEIRO
RG : / Nascimento: 28/05/1968

Ficha de Acuidade Visual

Longe

Método de avaliação : Escala Optométrica de Snellen

SEM CORREÇÃO

OD: 20/100

OE: 20/100

COM CORREÇÃO

OD: 20/20

OE: 20/25

Perto

Método de avaliação : Tabela de Jaeger

CORREÇÃO : NÃO

RESULTADO OLHO DIREITO : J1

RESULTADO OLHO ESQUERDO : J1

Teste Cromático

Visão Cromatica: NORMAL

Usa lente/óculos: Sim

Resultado: NORMAL

Cuiabá 14 de outubro de 2025

Dr. João Batista de Almeida
Médico
CRM-MT 15709

Dr. João Batista de Almeida Junior

CRM-MT 15709

Autenticação Assinatura :733DD699A3FD59F8F5CA9C0C799B9E2F
Para validar a assinatura : <https://sistema.hismet.com.br/validacao.php>

Exame n.º :773013

CPF :454.154.203-04
CNPJ :77.591.402/0001-32
Nascimento :28/05/1968
Motivo :Demissional
Repouso :14h
Data do Exame : 14/10/2025

Paciente :MANOEL PEREIRA DE SOUSA
Razão :JOTA ELE CONSTRUÇOES CIVIS S/A
Idade : 57 anos
Setor :OPERACIONAL
Função :CARPINTEIRO

RG :/

Audiometria

Orelha Direita



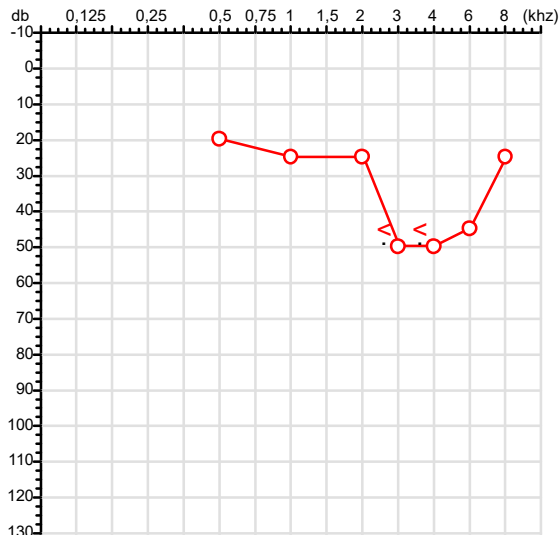

Aérea

Khz	0,25	0,5	1	2	3	4	6	8
OD db	NDG	20	25	25	50	50	45	25

Ossea

Khz	0,25	0,5	1	2	3	4	6
OD db	NDG	NDG	NDG	NDG	45	45	NDG

Médias Tritonais

Khz	0,5	1	2	=	3	4	6	=
OD db	20	25	25	23	50	50	45	48

Laudo Clínico OD

Alteração auditiva neurossensorial com configuração em U

Classificações: tipo de perda auditiva (Silman e Silvermam - 1997), grau de perda auditiva média 500khz, 1000khz e 2000khz (Lloyd e Kaplan - 1978) e configuração audiométrica (Silman e Silverman - 1997 - adaptada de Carhart, 1945 e Lloyd e Kaplan, 1978)

Orelha Esquerda



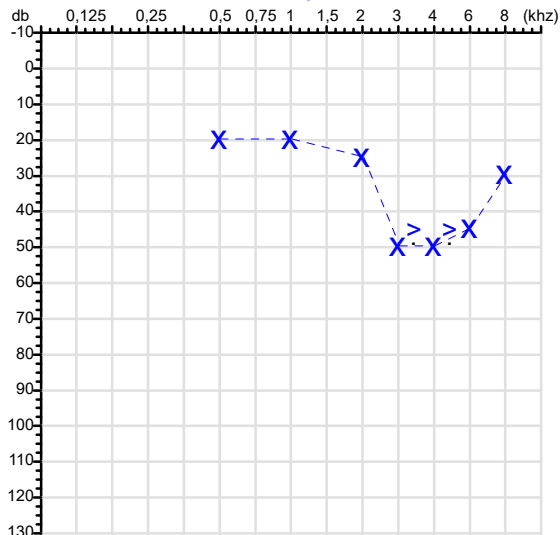

Khz	0,25	0,5	1	2	3	4	6	8
OE db	NDG	20	20	25	50	50	45	30

Khz	0,25	0,5	1	2	3	4	6
OE db	NDG	NDG	NDG	NDG	45	45	NDG

Khz	0,5	1	2	=	3	4	6	=
OE db	20	20	25	22	50	50	45	48

Laudo Clínico OE

Alteração auditiva neurossensorial com configuração em U

Classificações: tipo de perda auditiva (Silman e Silvermam - 1997), grau de perda auditiva média 500khz, 1000khz e 2000khz (Lloyd e Kaplan - 1978) e configuração audiométrica (Silman e Silverman - 1997 - adaptada de Carhart, 1945 e Lloyd e Kaplan, 1978)

Emanuel Sempio
Fonoaudiólogo
Audiologia Clínica e Ocupacional
CRFa 5-5297-8

Emanuel Sempio
Fonoaudiólogo
CRFa 5 - 5297 - 6

Assinatura eletrônica :9402030D26598C7CD069FEEFDABF75FB

Para validar a assinatura : <https://sistema.hismet.com.br/validacao.php>

Manoel Pereira de Sousa

** Assinado por biometria **

Modelo do Audiometro :AVS500 - VIBRASOM
Última Aferição :12/08/2025

HISMET - MEDICINA DO TRABALHO
AV. GENERAL MELLO, 227. POÇÃO. CUIABÁ MT
Tel. (65)3321-7051

ID: 773013
Primeiro Nome: Manoel Pereira
Sobrenome:
Data: 14/10/2025

Data de nascimento: 28/05/1968
Sexo : Macho
Peso (kg): 85.0
Altura (cm): 165.0



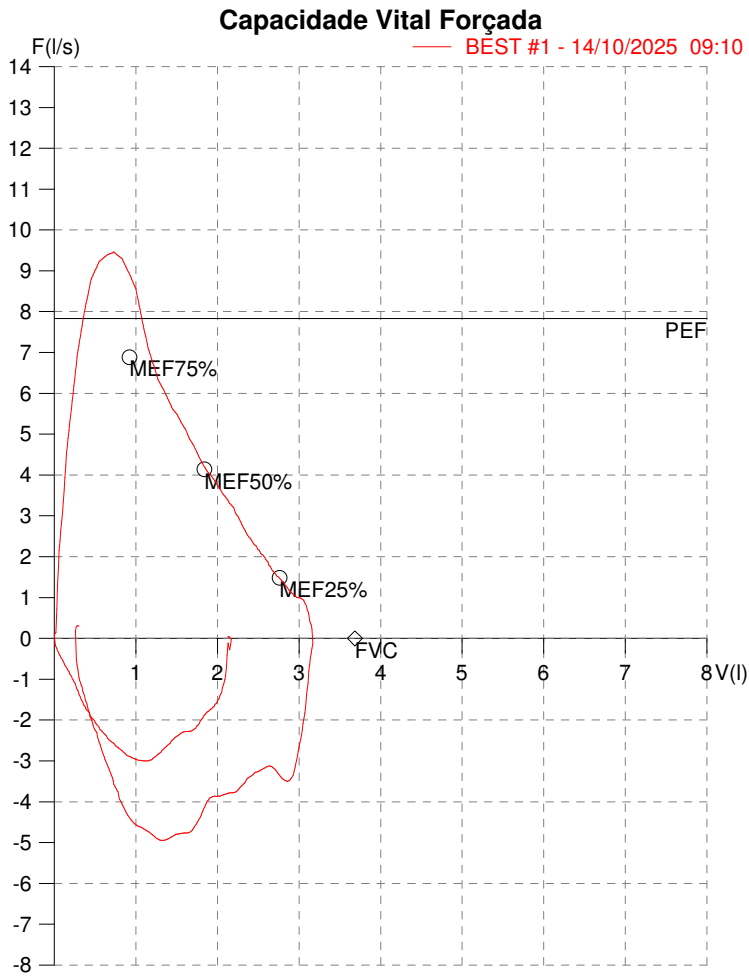

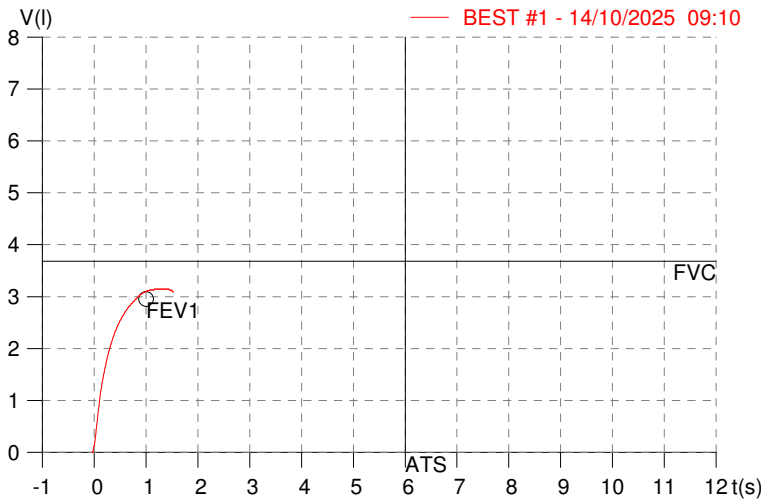

Parâmetro	UM	Descrição	Prev.	BEST#1	% Prev.
Best FVC	l(btps)	Melhor Capacidade Vital Forçada	3.68	3.18	86.4
FVC	l(btps)	Capacidade Vital Forçada	3.68	3.18	86.4
FEV1	l(btps)	Volume Exp Forçada em 1 seg	2.95	3.13	106.2
PEF	l/sec	Pico de Fluxo expiratório	7.83	9.46	120.8
PIF	l/sec	Pico de Fluxo Inspiratório		4.94	
FEV1/FVC%	%	FEV1 em % da FVC	76.9	98.6	128.1
FEF25-75%	l/sec	Fluxo expiratório médio forçado	3.45	4.70	136.1
MEF75%	l/sec	Fluxo Exp Máx @ 25% FVC	6.89	9.30	135.0
MEF50%	l/sec	Fluxo Exp Máx @ 50% FVC	4.14	5.11	123.6
MEF25%	l/sec	Fluxo Exp Máx @ 75% FVC	1.48	2.49	167.9
FET100%	sec	Tempo de Expiração forçada		1.2	
PEFr	l/min	Pico de Fluxo expiratório (l/min)	469.8	567.3	120.8

Diagnóstico:
Espirometria normal
Impresso 14/10/2025

Protocolo:2510141045289

Data:14/10/2025

Paciente:Manoel Pereira de Sousa

Nasc.:28/05/1968 RG :-

CPF:45415420304

Exame :RX COLUNA LOMBO SACRA AP / PERFIL

Resultado

CORPOS VERTEBRAIS VISUALIZADOS COM MORFOLOGIA E TEXTURA HABITUAIS.

APÓFISES ESPINHOSAS, TRANSVERSAS E PEDÍCULOS SEM ANORMALIDADES.

AUSÊNCIA DE ASSIMETRIAS EVIDENTES OU ESCOLIOSE DA COLUNA.

OSTEOFITOS MARGINAIS INCIPIENTES EM CORPOS VERTEBRAIS.

LINHA DE PESO PROJETADO ANTERIOR A BASE DO SACRO.

REDUÇÃO DOS ESPAÇOS DISCAIS NOS NÍVEIS L1-L2, L2-L3 E L5-S1, COM OSTEÓFITOS MARGINAIS ADJACENTES.

DEMAIS ESPAÇOS DISCAIS DENTRO DOS LIMITES DA NORMALIDADE.

ALTERAÇÕES DEGENERATIVAS DAS INTERAPOFISÁRIAS EM L4-L5 E L5-S1.



Dr. Leandro M. Colmanetti

Médico Radiologista CRM 5995 MT RQE 4585 MT

v1.0 Chave:<http://sistema.imaggi.com.br/validar.php?chave=391935049713359482415600582722>

