



ATESTADO DE ACUIDADE VISUAL

CNPJ : 77591402000132 Fantasia : CONSTRUTORA J.L.
Razão Social : JOTA ELE CONSTRUÇOES CIVIS S/A
Endereço : R CORONEL PEDRO SCHERER N.º 222 Complemento :
Cidade / UF : CURITIBA / PR CEP : 80050470

Funcionário

Nome : Jailson Feitosa Dos Santos Setor: OPERACIONAL - ARMAÇAO
CPF : 06567857560 Cargo: ARMADOR
RG : / Nascimento: 18/01/1989

Ficha de Acuidade Visual

Longe

Método de avaliação : Escala Optométrica de Snellen

SEM CORREÇÃO

OD: 20/10

OE: 20/10

COM CORREÇÃO

OD: /

OE: /

Perto

Método de avaliação : Tabela de Jaeger

CORREÇÃO : NÃO

RESULTADO OLHO DIREITO : J1

RESULTADO OLHO ESQUERDO : J1

Teste Cromático

Visão Cromatica: NORMAL

Usa lente/óculos: Não

Resultado: NORMAL

Cuiabá 14 de outubro de 2025

Dr. João Batista de Almeida
Médico
CRM-MT 15709

Dr. João Batista de Almeida Junior

CRM-MT 15709

Autenticação Assinatura :ACF1754D95C874C63606CFB085F96EE3
Para validar a assinatura : <https://sistema.hismet.com.br/validacao.php>

Exame n.º :773015

CPF :065.678.575-60
CNPJ :77.591.402/0001-32
Nascimento :18/01/1989
Motivo :Demissional
Repouso :14h
Data do Exame : 14/10/2025

Paciente :Jailson Feitosa Dos Santos
Razão :JOTA ELE CONSTRUÇOES CIVIS S/A
Idade : 36 anos
Setor :OPERACIONAL - ARMAÇAO
Função :ARMADOR

RG :/

Orelha Direita



Aérea

KhZ	0,25	0,5	1	2	3	4	6	8
OD db	NDG	20	15	15	20	20	25	15

Ossea

KhZ	0,25	0,5	1	2	3	4	6
OD db	NDG	NDG	NDG	NDG	NDG	NDG	NDG

Médias Tritonais

KhZ	0,5	1	2	=	3	4	6	=
OD db	20	15	15	17	20	20	25	22

Laudo Clínico OD

Audição normal

Classificações: tipo de perda auditiva (Silman e Silvermam - 1997), grau de perda auditiva média 500khz, 1000khz e 2000khz (Lloyd e Kaplan - 1978) e configuração audiométrica (Silman e Silverman - 1997 - adaptada de Carhart, 1945 e Lloyd e Kaplan, 1978)

Audiometria

Orelha Esquerda



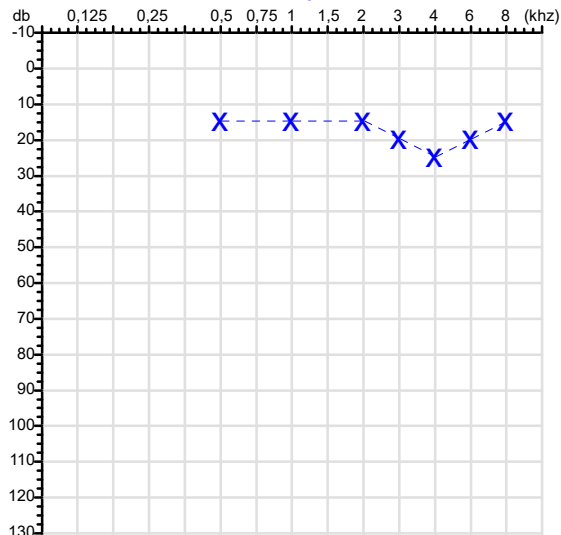

KhZ	0,25	0,5	1	2	3	4	6	8
OE db	NDG	15	15	15	20	25	20	15

KhZ	0,25	0,5	1	2	3	4	6
OE db	NDG	NDG	NDG	NDG	NDG	NDG	NDG

KhZ	0,5	1	2	=	3	4	6	=
OE db	15	15	15	15	20	25	20	22

Laudo Clínico OE

Audição normal

Classificações: tipo de perda auditiva (Silman e Silvermam - 1997), grau de perda auditiva média 500khz, 1000khz e 2000khz (Lloyd e Kaplan - 1978) e configuração audiométrica (Silman e Silverman - 1997 - adaptada de Carhart, 1945 e Lloyd e Kaplan, 1978)

Emanuel Sempio
Fonoaudiólogo
Audiologia Clínica e Ocupacional
CRFa 5-5297-8

Emanuel Sempio
Fonoaudiólogo
CRFa 5 - 5297 - 8

Assinatura eletrônica :DE279989C95B58423E752979EA054CBA

Para validar a assinatura : <https://sistema.hismet.com.br/validacao.php>

Jailson Feitosa Dos Santos

**** Assinado por biometria ****

Modelo do Audiometro :AVS500 - VIBRASOM

Última Aferição :12/08/2025

HISMET - MEDICINA DO TRABALHO
AV. GENERAL MELLO, 227. POÇÃO. CUIABÁ MT
Tel. (65)3321-7051

ID: 773015
Primeiro Nome: JAILSON FEITOSA
Sobrenome: SANTOS
Data: 14/10/2025

Data de nascimento: 18/01/1989
Sexo : Macho
Peso (kg): 78.0
Altura (cm): 170.0



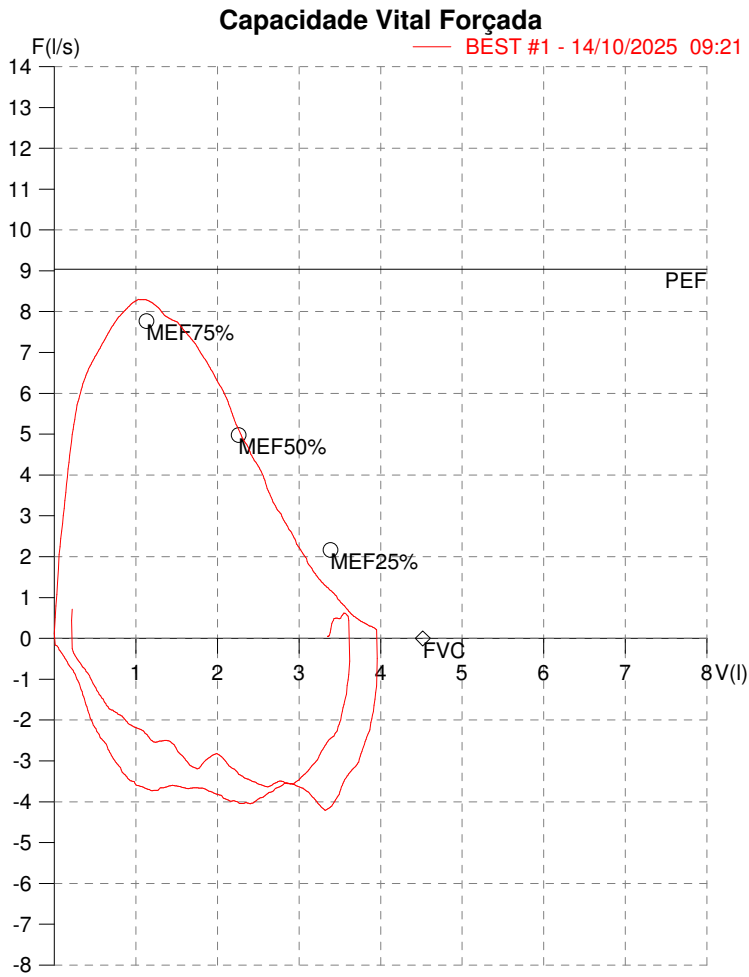

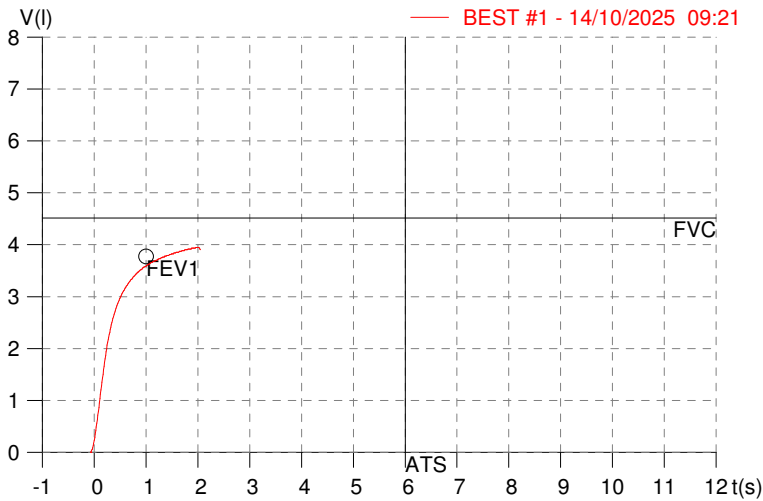

Parâmetro	UM	Descrição	Prev.	BEST#1	% Prev.
Best FVC	l(btps)	Melhor Capacidade Vital Forçada	4.52	3.97	87.9
FVC	l(btps)	Capacidade Vital Forçada	4.52	3.97	87.9
FEV1	l(btps)	Volume Exp Forçada em 1 seg	3.78	3.60	95.4
PEF	l/sec	Pico de Fluxo expiratório	9.04	8.30	91.8
PIF	l/sec	Pico de Fluxo Inspiratório		4.21	
FEV1/FVC%	%	FEV1 em % da FVC	80.7	90.8	112.5
FEF25-75%	l/sec	Fluxo expiratório médio forçado	4.45	5.13	115.3
MEF75%	l/sec	Fluxo Exp Máx @ 25% FVC	7.77	8.30	106.8
MEF50%	l/sec	Fluxo Exp Máx @ 50% FVC	4.98	6.33	127.1
MEF25%	l/sec	Fluxo Exp Máx @ 75% FVC	2.16	2.39	110.7
FET100%	sec	Tempo de Expiração forçada		2.0	
PEFr	l/min	Pico de Fluxo expiratório (l/min)	542.4	497.9	91.8

Diagnóstico:
Espirometria normal
Impresso 14/10/2025

Protocolo : 2510141056049

Data : 14/10/2025

Paciente : JAILSON FEITOSA DOS SANTOS

Nasc. : 18/01/1989 RG : -

CPF : 06567857560

Exame : RX COLUNA LOMBO SACRA AP / PERFIL

Resultado

CORPOS VERTEBRAIS VISUALIZADOS COM MORFOLOGIA E TEXTURA HABITUAIS.
APÓFISES ESPINHOSAS, TRANSVERSAS E PEDÍCULOS SEM ANORMALIDADES.
TRANSIÇÃO LOMBOSSACRA DE ASPECTO NORMAL.
ESPAÇOS DISCAIS DENTRO DOS LIMITES DA NORMALIDADE.
AUSÊNCIA DE ASSIMETRIAS EVIDENTES OU ESCOLIOSE DA COLUNA.
OSTEOFITOS MARGINAIS INCIPIENTES EM CORPOS VERTEBRAIS.
LINHA DE PESO PROJETADO ANTERIOR A BASE DO SACRO.



Dr. Leandro M. Colmanetti

Médico Radiologista CRM 5995 MT RQE 4585 MT

v1.0 Chave: <http://sistema.imaggi.com.br/validar.php?chave=491851773421121911092156643586>

