



ATESTADO DE ACUIDADE VISUAL

CNPJ : 77591402000132 Fantasia : CONSTRUTORA J.L.
Razão Social : JOTA ELE CONSTRUÇOES CIVIS S/A
Endereço : R CORONEL PEDRO SCHERER N.º 222 Complemento :
Cidade / UF : CURITIBA / PR CEP : 80050470

Funcionário

Nome : Gilberto Santos de Jesus Setor: OPERACIONAL
CPF : 03796147585 Cargo: CARPINTEIRO
RG : / Nascimento: 07/08/1981

Ficha de Acuidade Visual

Longe

Método de avaliação : Escala Optométrica de Snellen

SEM CORREÇÃO

OD: 20/20

OE: 20/20

COM CORREÇÃO

OD: /

OE: /

Perto

Método de avaliação : Tabela de Jaeger

CORREÇÃO : NÃO

RESULTADO OLHO DIREITO : J1

RESULTADO OLHO ESQUERDO : J1

Teste Cromático

Visão Cromatica: NORMAL

Usa lente/óculos: Não

Resultado: NORMAL

Cuiabá 15 de outubro de 2025

Dr. João Batista de Almeida
Médico
CRM-MT 15709

Dr. João Batista de Almeida Junior

CRM-MT 15709

Autenticação Assinatura :A38C68DB231BFB673E5B3AE960B6AB5F
Para validar a assinatura : <https://sistema.hismet.com.br/validacao.php>

Exame n.º :773363

CPF :037.961.475-85
CNPJ :77.591.402/0001-32
Nascimento :07/08/1981
Motivo :Demissional
Repouso :14h
Data do Exame : 15/10/2025

Paciente :GILBERTO SANTOS DE JESUS
Razão :JOTA ELE CONSTRUÇOES CIVIS S/A
Idade : 44 anos
Setor :OPERACIONAL
Função :CARPINTEIRO

RG :/

Orelha Direita



Aérea

KhZ	0,25	0,5	1	2	3	4	6	8
OD db	NDG	20	15	20	20	25	25	20

Ossea

KhZ	0,25	0,5	1	2	3	4	6
OD db	NDG	NDG	NDG	NDG	NDG	NDG	NDG

Médias Tritonais

KhZ	0,5	1	2	=	3	4	6	=
OD db	20	15	20	18	20	25	25	23

Laudo Clínico OD

Audição normal

Classificações: tipo de perda auditiva (Silman e Silvermam - 1997), grau de perda auditiva média 500khz, 1000khz e 2000khz (Lloyd e Kaplan - 1978) e configuração audiométrica (Silman e Silverman - 1997 - adaptada de Carhart, 1945 e Lloyd e Kaplan, 1978)

Audiometria

Orelha Esquerda



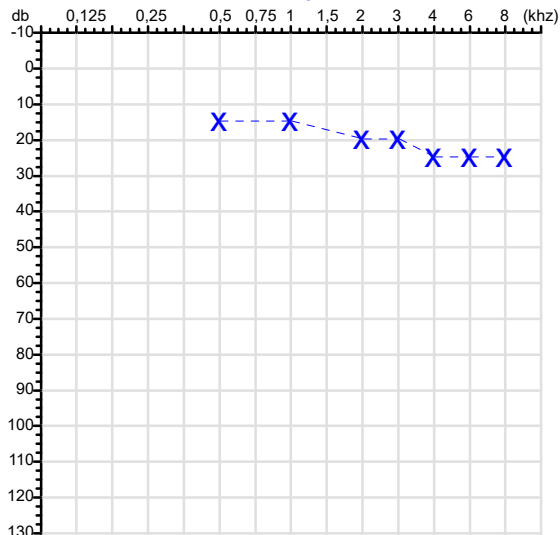

KhZ	0,25	0,5	1	2	3	4	6	8
OE db	NDG	15	15	20	20	25	25	25

KhZ	0,25	0,5	1	2	3	4	6
OE db	NDG	NDG	NDG	NDG	NDG	NDG	NDG

KhZ	0,5	1	2	=	3	4	6	=
OE db	15	15	20	17	20	25	25	23

Laudo Clínico OE

Audição normal

Classificações: tipo de perda auditiva (Silman e Silvermam - 1997), grau de perda auditiva média 500khz, 1000khz e 2000khz (Lloyd e Kaplan - 1978) e configuração audiométrica (Silman e Silverman - 1997 - adaptada de Carhart, 1945 e Lloyd e Kaplan, 1978)

Emanuel Sempio
Fonoaudiólogo
Audiologia Clínica e Ocupacional
CRFa 5-5297-8

Emanuel Sempio
Fonoaudiólogo
CRFa 5 - 5297 - 8

Assinatura eletrônica :DAF7D1304CCF5C264C0202ACE47A2ABE

Para validar a assinatura : <https://sistema.hismet.com.br/validacao.php>
Gilberto Santos de Jesus

** Assinado por biometria **

Modelo do Audiometro :AVS500 - VIBRASOM

Última Aferição :12/08/2025

HISMET - MEDICINA DO TRABALHO
AV. GENERAL MELLO, 227. POÇÃO. CUIABÁ MT
Tel. (65)3321-7051

ID: 773363
Primeiro Nome: GILBERTO
Sobrenome: SANTOS DE JESUS
Data: 15/10/2025

Data de nascimento: 07/08/1981
Sexo : Macho
Peso (kg): 66.0
Altura (cm): 160.0



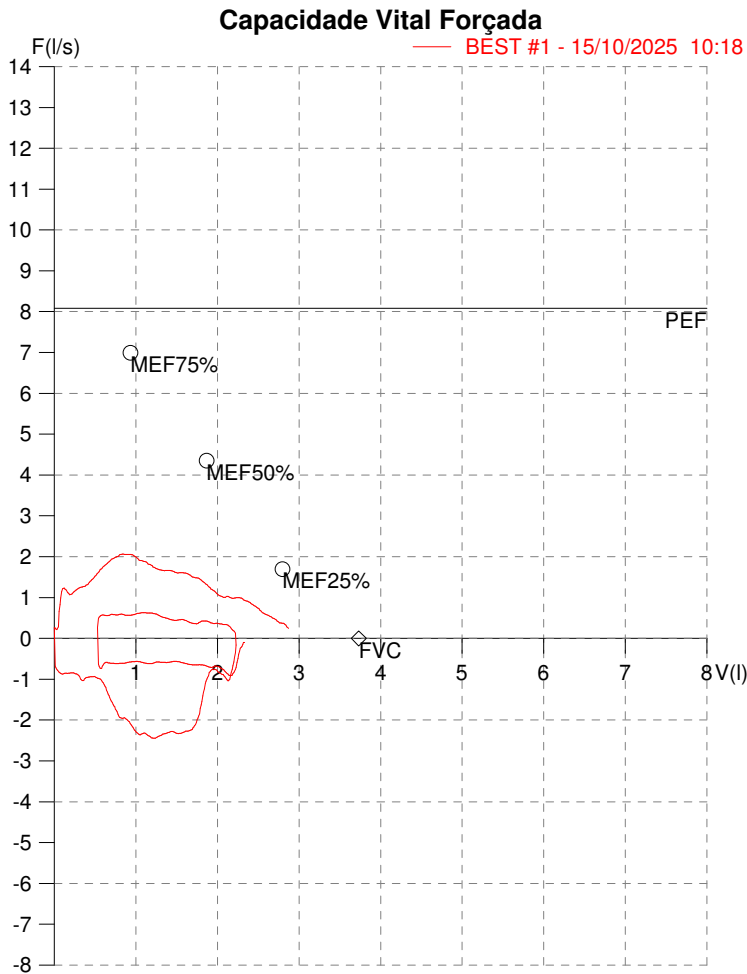

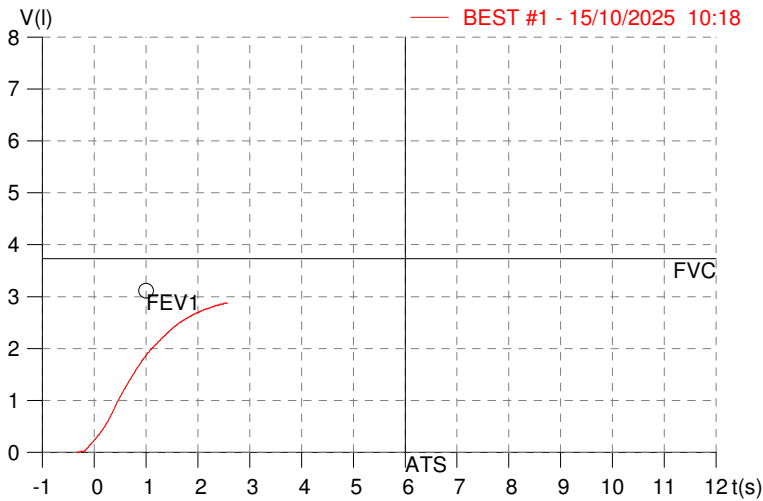

Parâmetro	UM	Descrição	Prev.	BEST#1	% Prev.
Best FVC	l(btps)	Melhor Capacidade Vital Forçada	3.73	2.89	77.4
FVC	l(btps)	Capacidade Vital Forçada	3.73	2.89	77.4
FEV1	l(btps)	Volume Exp Forçada em 1 seg	3.11	1.86	59.6
PEF	l/sec	Pico de Fluxo expiratório	8.08	2.06	25.5
FEV1/FVC%	%	FEV1 em % da FVC	79.3	64.2	81.0
FEF25-75%	l/sec	Fluxo expiratório médio forçado	3.91	1.54	39.4
MEF75%	l/sec	Fluxo Exp Máx @ 25% FVC	6.99	1.97	28.1
MEF50%	l/sec	Fluxo Exp Máx @ 50% FVC	4.35	1.65	37.8
MEF25%	l/sec	Fluxo Exp Máx @ 75% FVC	1.69	1.00	59.3
FET100%	sec	Tempo de Expiração forçada		2.5	
LungAge	years	Idade Pulmonar		83	
PEFr	l/min	Pico de Fluxo expiratório (l/min)	484.9	123.7	25.5

Diagnóstico:
Anormalidade restritiva: Moderada

Impresso 15/10/2025

Protocolo:2510151119109

Data:15/10/2025

Paciente:GILBERTO SANTOS DE JESUS

Nasc.:07/08/1981 RG :-

CPF:03796147585

Exame :RX COLUNA LOMBO SACRA AP / PERFIL

Resultado

CORPOS VERTEBRAIS VISUALIZADOS COM MORFOLOGIA E TEXTURA HABITUAIS.
APÓFISES ESPINHOSAS, TRANSVERSAS E PEDÍCULOS SEM ANORMALIDADES.
TRANSIÇÃO LOMBOSSACRA DE ASPECTO NORMAL.
ESPAÇOS DISCAIS DENTRO DOS LIMITES DA NORMALIDADE.
AUSÊNCIA DE ASSIMETRIAS EVIDENTES OU ESCOLIOSE DA COLUNA.
OSTEOFITOS MARGINAIS INCIPIENTES EM CORPOS VERTEBRAIS.
LINHA DE PESO PROJETADO ANTERIOR A BASE DO SACRO.



Dr. Leandro M. Colmanetti

Médico Radiologista CRM 5995 MT RQE 4585 MT

v1.0 Chave:<http://sistema.imaggi.com.br/validar.php?chave=389049868472429182970164029484>

