

Cod.: 555051	Paciente: Waleria Patricia Tavares Ramos Oliveira	Sexo: Feminino	Idade: 37 (A)
Atendido em: 17/10/2025	Profissional Solicitante: Dr.(a) Rafael Correa da Costa	Cadastro de Pessoas Físicas: CPF: 02157956107	Convênio: Hismet

HEMOGRAMA

Método: Automação XNL550 Material: PLASMA EDTA Coletado em: 17/10/2025 Liberado em: 17/10/2025 11:25

Eritrograma

		Valores de Referência
Hemácias em milhões/ mm ³:	4,69	3,9 a 5,0/mm ³
Hemoglobina em g/dL.....:	13,3	11,5 a 15,5g/dL
Hematócrito em %.....:	38,3	35,0 a 45,0%
Vol. Glob. Média em fl.....:	81,7	80,0 a 96,0fl
Hem. Glob. Média em pg.....:	28,4	26,0 a 34,0pg
C.H. Glob. Média em g/dL.....:	34,7	31,0 a 36,0g/dL
RDW.....:	12,4	11,0 a 15,0%

Leucograma

				Valores de Referência
Leucócitos.....:	9.380/mm³			3.500 a 10.000/mm ³
Neutrófilos.....:	64,3%	6.031/mm³	50 a 70	2000 a 7000
Blastos.....:	0,0%	0/mm³	0	0
Promielocitos.....:	0,0%	0/mm³	0	0
Mielocitos.....:	0,0%	0/mm³	0	0
Metamielocitos.....:	0,0%	0/mm³	0	0
Bastões.....:	0,0%	0/mm³	0 a 6	0 a 600
Segmentados.....:	64,3%	6.031/mm³	50 a 70	2000 a 7000
Eosinófilos.....:	2,3%	216/mm³	2 a 4	80 a 600
Basófilos.....:	0,4%	38/mm³	0 a 2	0 a 200
Linfócitos típicos.....:	26,9%	2.523/mm³	25 a 35	1000 a 3500
Linfócitos atípicos.....:	0,0%	0/mm³	0	0
Monócitos.....:	6,1%	572/mm³	2 a 10	400 a 1000

Plaquetas

Plaquetas.....:	256.000/mm³	150.000 a 450.000/mm ³
VPM.....:	10,9/fl	6,7 a 10,0
Plaquetócrito.....:	0,28%	0,10 a 0,50%
PDW.....:	13,5	15,0 a 17,9%



Assinado Digitalmente



Dra. Julia Cristina da Silva
Biomédica
CRBM - 24963

A interpretação de qualquer teste com finalidade diagnóstica ou prognóstica depende de avaliação conjunta dos dados clínicos e da história médica do paciente.

Responsável Técnico: Bruno Bini Napoleão - CRBM 2121

Endereço: Av. General Vale,350, Bandeirantes.
Telefone:65-99295 3662

Nome	WALERIA PATRICIA TAVARES RAMOS OLIVEIRA		ID1	773793	Sexo	Feminino	Idade	37,4	Peso (kg)	71,00	Altura (cm)	165,0
Agrupamento	--	D.O.B.	05/05/1988	--	BMI (kg/m2)	26,1	Fumante	Ex-fumante	Anos de Tabag...	20	Cig/Dia	40
Técnico	--	Médico	--	--	Classe 2	--	Etnia	--	Outros/Não Especificado			

CAPACIDADE VITAL FORÇADA	Imprimir Resultado dos testes	Definir previsão	Posição do Teste
	07:37	GLI	SENTADO

		Meas.	Pred	% Pred	z score	
FVC	L	2,44	3,55	69		
FEV1	L	2,42	2,96	82		
FEV1/FVC%	%	99,4	83,8	119		
FEV1/Vcmax%	%	99,4	83,8	119		



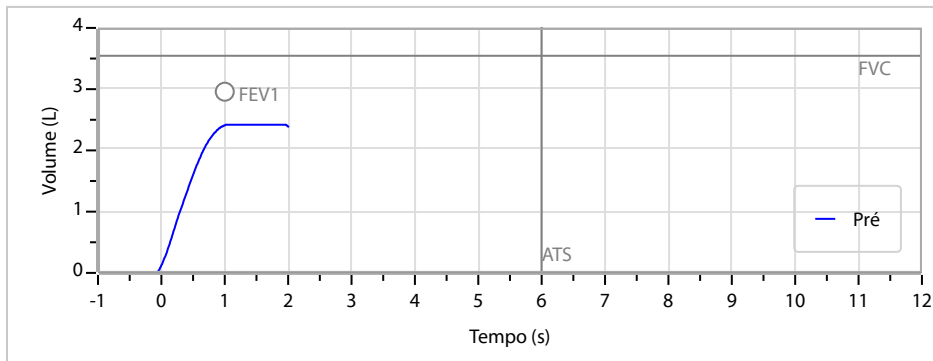

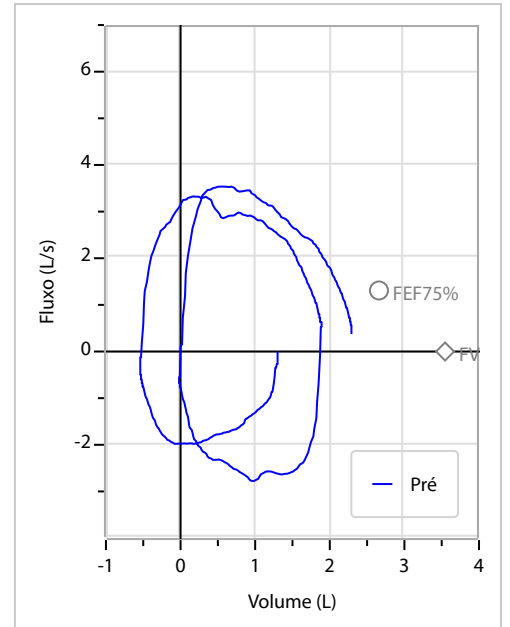

Interpretação

O indivíduo tem uma relação FEV1/FVC% de 99,4% que está dentro do limite normal e um valor FVC de 2,44 L que está abaixo de LLN. Os resultados do teste indicam uma POSSÍVEL RESTRIÇÃO.

Assinatura: _____



IMAGGI CLINICA DE RADIOLOGIA POR IMAGEM

Avenida General Melo, N°227
Dom Aquino - Cuiabá - MT (65) 3055-5926

W1AP



FOLHA DE LEITURA RADIOLÓGICA — CLASSIFICAÇÃO INTERNACIONAL DE RADIOGRAFIAS DE PNEUMOCONIOSE - OIT

Nome: WALERIA PATRICIA TAVARES RAMOS OLIVEIRA

RG: 19542003-SSPMT

Sexo: FEMININO

Data Nasc.: 05/05/1988

CPF: 02157956107

Controle: NÃO INFORMADO

Data

17/10/2025

Empresa: IMAGGI CLINICA DE RADIOLOGIA E DIAG POR

Indicação: -

Função:

Raio-X digital: ☒ Sim ☐ Não

Leitura em negatoscópio: ☐ Sim ☒ Não

1A - Qualidade técnica: ☒ 1 ☐ 2 ☐ 3 ☐ 4

Comentário: null

1B - Radiografia normal: ☒ Sim (finalizar a leitura) ☐ Não (passe para a seção 2)

2A - Alguma anormalidade de parênquima consistente de com pneumoconiose? ☐ Sim (complete 2B e 2C) ☐ Não (passe para a seção 3)

2B - Pequenas opacidades

A) Formas e tamanhos	b) Zonas	C) Profusão
Primárias Secundárias	D E	0/- ☐ 0/0 ☐ 0/1 ☐
p ☐ s ☐ p ☐ s ☐	☐ ☐	1/0 ☐ 1/1 ☐ 1/2 ☐
q ☐ t ☐ q ☐ t ☐	☐ ☐	2/1 ☐ 2/2 ☐ 2/3 ☐
r ☐ u ☐ r ☐ u ☐	☐ ☐	3/2 ☐ 3/3 ☐ 3/+ ☐

2C - Grandes opacidades

0 ☐ A ☐ B ☐ C ☐

3A - Alguma anormalidade pleural consistente com pneumoconiose? ☐ Sim (complete 3B, 3C e 3D) ☐ Não (passe para a seção 4)

3B - Placas ☐ Sim ☐ Não

Local	Calcificação	Extensão da parede (combinado perfil e frontal)	Largura (opcional) (mínimo de 3mm para
Parede em perfil	0 ☐ D ☐ E ☐	0 ☐ D ☐ 1 ☐ 2 ☐ 3 ☐	D ☐ A ☐ B ☐ C ☐
Frontal	0 ☐ D ☐ E ☐	0 ☐ E ☐ 1 ☐ 2 ☐ 3 ☐	E ☐ A ☐ B ☐ C ☐
Diafragma	0 ☐ D ☐ E ☐	Até 1/4 da parede lateral = 1	Até 1/4 da parede lateral = 1
Outros locais	0 ☐ D ☐ E ☐	1/4 à 1/2 da parede lateral = 2	1/4 à 1/2 da parede lateral = 2
		> 1/2 da parede lateral = 3	> 1/2 da parede lateral = 3

3C - Obliteração do seio 0 ☐ D ☐ E ☐

3D - Espessamento pleural ☐ Sim ☐ Não

Local	Calcificação	Extensão da parede (combinado perfil e frontal)	Largura (opcional) (mínimo de 3mm para
Parede em perfil	0 ☐ D ☐ E ☐	0 ☐ D ☐ 1 ☐ 2 ☐ 3 ☐	D ☐ A ☐ B ☐ C ☐
Frontal	0 ☐ D ☐ E ☐	0 ☐ E ☐ 1 ☐ 2 ☐ 3 ☐	E ☐ A ☐ B ☐ C ☐
		Até 1/4 da parede lateral = 1	3 à 5 mm = a
		1/4 à 1/2 da parede lateral = 2	5 à 10 mm = b
		> 1/2 da parede lateral = 3	> 10 mm = c

4A - Outras anormalidades? ☐ Sim (complete 4B) ☐ Não (finalizar leitura)

4B - Símbolos: (*) od: Necessário um comentário.

aa	at	ax	bu	ca	cg	cn	co	cp	cv	di	ef	em	es	fr	hi	ho	id	ih	kl	me	pa	pb	pi	px	ra	rp	tb	od
----	----	----	----	----	----	----	----	----	----	----	----	----	----	----	----	----	----	----	----	----	----	----	----	----	----	----	----	----

Descrição do item 4B: aa = Aorta aterosclerótica | at = Espessamento pleural apical significativo | ax = Coalescência de pequenas opacidades | bu = Bolhas | ca = Câncer | cg = Nódulos não pneumoconióticos calcificados | cn = Calcificação de pequenas opacidades pneumoconióticas | co = Anormalidade de forma e tamanho do coração | cp = Cor pulmonale | cv = Cavidade | di = Distorção significativa de estrutura intratorácica | ef = Derrame pleural | em = Enfisema | es = Calcificações em casca de ovo | fr = Fratura(s) de costela(s) recente(s) ou consolidada(s) | hi = Aumento de gânglios hilares e/ou mediastinais | ho = Faveolamento | id = Borda diafragmática mal definida | ih = Borda cardíaca mal definida | kl = Linhas septais (kerley) | me = Mesotelioma | od = Outras doenças | pa = Atelectasia laminar | pb — Banda(s) parenquimatosa(s) | pi = Espessamento pleural de cisura(s) interlobar(es) | px = Pneumotórax | ra = Atelectasia redonda | rp — Pneumoconiose reumatóide | tb = Tuberculose

4C - Comentários:

Belo Horizonte, sexta-feira, 17 de outubro de
2025
09:45:51

Dr. Henrique Trigo
95422