Nome	775166 VITOR DA SILVA		ID1	--	Sexo	Masculino	Idade	25,1	Peso (kg)	61,00	Altura (cm)	165,0	
Agrupamento	--	D.O.B.	29/08/2000	ID2	--	BMI (kg/m2)	22,4	Fumante	--	Anos de Tabag...	--	Cig/Dia	--
Técnico	--	Médico			--	Classe 2			--	Etnia	Outros/Não Especificado		

CAPACIDADE VITAL FORÇADA	Imprimir Resultado dos testes	Definir previsão	Posição do Teste
	14:06	GLI	SENTADO

		Meas.	Pred	% Pred	z score	
FVC	L	3,01	4,25	71		
FEV1	L	2,88	3,65	79		
FEV1/FVC%	%	95,8	86,0	111		
FEV1/Vcmax%	%	95,8	86,0	111		



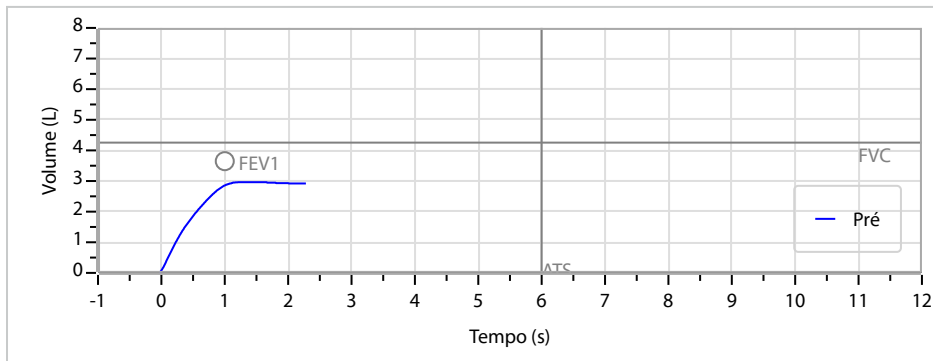

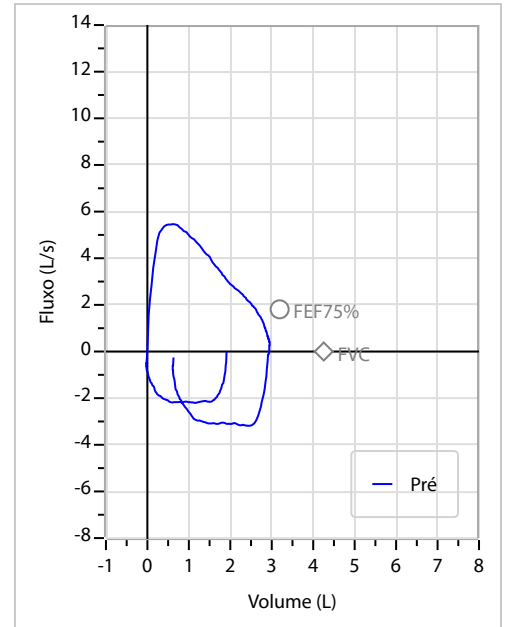

Interpretação

O indivíduo tem uma relação FEV1/FVC% de 95,8% que está dentro do limite normal e um valor FVC de 3,01 L que está abaixo de LLN. Os resultados do teste indicam uma Possível Anormalidade.

Assinatura: _____

Protocolo :2510231442369

Data :23/10/2025

Paciente:VITOR DA SILVA COSTA

Nasc.:29/08/2000 RG :-

CPF:06647360174

Exame :RX COLUNA LOMBO SACRA AP / PERFIL

Resultado

CORPOS VERTEBRAIS VISUALIZADOS COM MORFOLOGIA E TEXTURA HABITUAIS.
APÓFISES ESPINHOSAS, TRANSVERSAS E PEDÍCULOS SEM ANORMALIDADES.
TRANSIÇÃO LOMBOSSACRA DE ASPECTO NORMAL.
ESPAÇOS DISCAIS DENTRO DOS LIMITES DA NORMALIDADE.
AUSÊNCIA DE ASSIMETRIAS EVIDENTES OU ESCOLIOSE DA COLUNA.
LINHA DE PESO PROJETADO ANTERIOR A BASE DO SACRO.



Dr. Leandro M. Colmanetti

Médico Radiologista CRM 5995 MT RQE 4585 MT

v1.0 Chave:<http://sistema.imaggi.com.br/validar.php?chave=441284277657396545947331218618>

