



## ATESTADO DE ACUIDADE VISUAL

CNPJ : 00988303000750 Fantasia : REAL E CIA LTDA - MT  
Razão Social : REAL E CIA LTDA  
Endereço : RUA K N.º 1398 Complemento :  
Cidade / UF : CAMPO GRANDE / MS CEP : 78098370

### Funcionário

Nome : Anderson Michael Carvalho de Mello Setor: RACAO  
CPF : 02196607193 Cargo: AUXILIAR DE LINHA DE PRODUCAO PL III  
RG : / Nascimento: 18/01/1988

### Ficha de Acuidade Visual

#### Longe

Método de avaliação : Escala Optométrica de Snellen

##### SEM CORREÇÃO

OD: 20/10

OE: 20/10

##### COM CORREÇÃO

OD: /

OE: /

#### Perto

Método de avaliação : Tabela de Jaeger

CORREÇÃO : NÃO

RESULTADO OLHO DIREITO : J1

RESULTADO OLHO ESQUERDO : J1

### Teste Cromático

Visão Cromatica: NORMAL

Usa lente/óculos: Não

Resultado: NORMAL

Cuiabá 24 de outubro de 2025

Dr. João Batista de Almeida  
Médico  
CRM-MT 15709

Dr. João Batista de Almeida Junior

CRM-MT 15709

Autenticação Assinatura :9012B6E0C0E8013AC5384BDB47213D44  
Para validar a assinatura : <https://sistema.hismet.com.br/validacao.php>

# Exame n.º :775265

CPF :021.966.071-93  
CNPJ :00.988.303/0007-50  
Nascimento :18/01/1988  
Motivo :Admissional  
Repouso :14h  
Data do Exame : 24/10/2025

Paciente :Anderson Michael Carvalho de Mello  
Razão :REAL E CIA LTDA  
Idade : 37 anos  
Setor :RACAO  
Função :AUXILIAR DE LINHA DE PRODUCAO PL III

RG :/

## Audiometria

### Orelha Direita



### Aérea

| Khz   | 0,25 | 0,5 | 1  | 2  | 3  | 4  | 6  | 8  |
|-------|------|-----|----|----|----|----|----|----|
| OD db | NDG  | 15  | 10 | 15 | 15 | 20 | 20 | 15 |

### Ossea

| Khz   | 0,25 | 0,5 | 1   | 2   | 3   | 4   | 6   |
|-------|------|-----|-----|-----|-----|-----|-----|
| OD db | NDG  | NDG | NDG | NDG | NDG | NDG | NDG |

### Médias Tritonais

| Khz   | 0,5 | 1  | 2  | =  | 3  | 4  | 6  | =  |
|-------|-----|----|----|----|----|----|----|----|
| OD db | 15  | 10 | 15 | 13 | 15 | 20 | 20 | 18 |

### Laudo Clínico OD

Audição normal

Classificações: tipo de perda auditiva (Silman e Silvermam - 1997), grau de perda auditiva média 500khz, 1000khz e 2000khz (Lloyd e Kaplan - 1978) e configuração audiométrica (Silman e Silverman - 1997 - adaptada de Carhart, 1945 e Lloyd e Kaplan, 1978)

### Orelha Esquerda



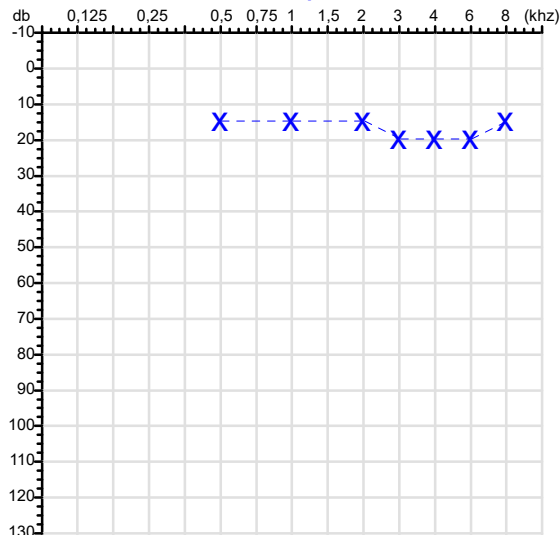

| Khz   | 0,25 | 0,5 | 1  | 2  | 3  | 4  | 6  | 8  |
|-------|------|-----|----|----|----|----|----|----|
| OE db | NDG  | 15  | 15 | 15 | 20 | 20 | 20 | 15 |

| Khz   | 0,25 | 0,5 | 1   | 2   | 3   | 4   | 6   |
|-------|------|-----|-----|-----|-----|-----|-----|
| OE db | NDG  | NDG | NDG | NDG | NDG | NDG | NDG |

| Khz   | 0,5 | 1  | 2  | =  | 3  | 4  | 6  | =  |
|-------|-----|----|----|----|----|----|----|----|
| OE db | 15  | 15 | 15 | 15 | 20 | 20 | 20 | 20 |

### Laudo Clínico OE

Audição normal

Classificações: tipo de perda auditiva (Silman e Silvermam - 1997), grau de perda auditiva média 500khz, 1000khz e 2000khz (Lloyd e Kaplan - 1978) e configuração audiométrica (Silman e Silverman - 1997 - adaptada de Carhart, 1945 e Lloyd e Kaplan, 1978)

**Emanuel Sempio**  
Fonoaudiólogo  
Audiologia Clínica e Ocupacional  
CRFa 5-5297-8

Emanuel Sempio  
Fonoaudiólogo  
CRFa 5 - 5297 - 8

Assinatura eletrônica :C2355C27F08F119397A82C9C7D42E41C

Para validar a assinatura : <https://sistema.hismet.com.br/validacao.php>

*Anderson Michael Carvalho de Mello*

\*\* Assinado por biometria \*\*

Modelo do Audiometro :AVS500 - VIBRASOM

Última Aferição :12/08/2025



**ATENDIMENTO CLÍNICO**  
**EXAME N.º 775265**

**Paciente**

Nome : **ANDERSON MICHAEL CARVALHO DE MELLO**

CPF : **02196607193**

Cargo : **AUXILIAR DE LINHA DE PRODUCAO PL III**

RG : /

Nascimento : **18/01/1988**

**AVALIAÇÃO PSICOLÓGICA**

**I.DESCRICÃO DE DEMANDA**

A presente avaliação teve por objetivo cumprir o regimento do processo seletivo com uso de uma entrevista, um teste psicométrico e o questionário SRQ 20. \_\_\_\_\_

**II.PROCEDIMENTO**

Para atender a demanda proposta foi realizada a aplicação do teste AC, que é considerado um teste que avalia a atenção concentrada e o formulário SRQ 20, sendo um instrumento de rastreamento psiquiátrico composto por vinte itens. \_\_\_\_\_

**III.ANÁLISE**

No geral obteve-se um resultado bom, obtendo percentil 25, o que representa um processo atencional médio inferior, perante os sujeitos de sua mesma faixa etária e população. No questionário de rastreamento de transtornos mentais, o sujeito relatou não apresentar sintomas. Com estado mental aparentemente conservado. \_\_\_\_\_

**IV.CONCLUSÃO**

Em relação aos dados apresentados e analisados, mais as observações, há indícios de que o sujeito tem condições de exercer sua função. \_\_\_\_\_

**V. PRAZO DE VALIDADE DA AVALIAÇÃO**

Considerando que a personalidade é dinâmica e multideterminada, esta avaliação será válida para o presente momento.

Cuiabá-MT, 24 de outubro de 2025



Como validar o documento pelo ITI:  
Leia o qr-code e siga as instruções na página que será aberta.



**ITI**  
Instituto Nacional de  
Tecnologia da Informação





|                            |                                                            |                                                     |                     |
|----------------------------|------------------------------------------------------------|-----------------------------------------------------|---------------------|
| Cod.:<br>556257            | Paciente:<br><b>Anderson Michael Carvalho de Mello</b>     | Sexo:<br>Masculino                                  | Idade:<br>37 (A)    |
| Atendido em:<br>24/10/2025 | Profissional Solicitante:<br>Dr.(a) Rafael Correa da Costa | Cadastro de Pessoas<br>Físicas:<br>CPF: 02196607193 | Convênio:<br>Hismet |

## COPROCULTURA

Método: CULTURA EM MEIOS ESPECÍFICOS    Material: Fezes    Coletado em: 24/10/2025    Liberado em: 28/10/2025 08:20

NCOL  
.....  
M1  
.....**Não houve desenvolvimento de Sal-**  
.....**monella sp na amostra analisada**  
COL1  
.....  
M2  
.....  
COL2  
.....  
M3  
.....  
COL3  
.....  
CAB01  
.....  
CAB02  
.....  
CAB03  
.....  
CAB06  
.....  
CAB07  
.....  
CAB08  
.....  
CAB05  
.....  
CAB09  
.....  
CAB10  
.....  
CAB11  
.....  
SM1A01  
.....  
MM1A01  
.....  
SM2A01  
.....  
ATB01  
.....  
MM2A01  
.....  
SM3A01  
.....  
MM3A01  
.....  
SM1A02  
.....  
MM1A02  
.....  
SM2A02  
.....  
ATB02  
.....  
MM2A02  
.....  
SM3A02  
.....  
MM3A02  
.....  
SM1A03  
.....  
MM1A03  
.....  
SM2A03  
.....  
ATB03  
.....  
MM2A03  
.....  
SM3A03  
.....  
MM3A03  
.....  
SM1A04  
.....  
MM1A04  
.....  
SM2A04  
.....  
ATB04  
.....  
MM2A04  
.....  
SM3A04  
.....

A interpretação de qualquer teste com finalidade diagnóstica ou prognóstica depende de avaliação conjunta dos dados clínicos e da história médica do paciente.

Responsável Técnico: Bruno Bini Napoleão - CREM 2121

Endereço: Av. General Vale, 350, Bandeirantes.

Telefone: 65-99295 3662

CNES: 3055612

Protocolo : 25102409234948

Data : 24/10/2025

Paciente : ANDERSON MICHAEL CARVALHO DE MELLO

Nasc. : 18/01/1988 RG : -

CPF : 02196607193

Exame : ELETROCARDIOGRAMA ECG

### Resultado

FC = 58BPM (VARIA DE DE 50 A 100BPM, DE ACORDO COM AS ÚLTIMAS DIRETRIZES DE ECG DA SBC).

P-R = 0,12S (NORMAL = 0,10 A 0,20S), P SINUSAL (ONDA P SINUSAL SE POSITIVA E, D1, D2, D3, AVF).

QRS = 0,08S (NORMAL = 0,07 A 0,11S) OBS: Q PATOLÓGICA SE AMPLITUDE FOR PELO MENOS 25% DA ONDA R.

RITMO SINUSAL.

SÂQRS = +60° (NORMAL = 0 A 90°, ALGUNS AUTORES CONSIDERAM NORMAL = -30 A +110°).

Impressão diagnóstica

DENTRO DOS PARÂMETROS NORMAIS.

DRA. JAMILA LEITE XAVIER  
Cardiologista CRM MT 6422 RQE 4016 MT

*Dr. Jamila L. Xavier*  
CRM-MT 6422

v1.0 Chave: <http://sistema.imaggi.com.br/validar.php?chave=09844569642183001773606130342>

CRM-MT 6422

AV. GENERAL MELLO, 227 - POÇÃO - CEP 78015-300 - CUIABÁ - MT

FONE: (65) 3055-2051 - [IMAGGI@IMAGGI.COM.BR](mailto:IMAGGI@IMAGGI.COM.BR)



Protocolo : 25102409333548

Data : 24/10/2025

Paciente : ANDERSON MICHAEL CARVALHO DE MELLO

Nasc. : 18/01/1988 RG : -

CPF : 02196607193

Exame : ELETROENCEFALOGRAMA CLINICO

### Resultado

A ATIVIDADE ELÉTRICA CEREBRAL DE REPOUSO MOSTROU-SE SIMÉTRICA ENTRE ÁREAS HOMÓLOGAS, ORGANIZADA, CONSTITUÍDA POR UM RITMO ALFA DOMINANTE, 09-10HZ DE MÉDIA AMPLITUDE, COM PREDOMÍNIO NAS REGIÕES POSTERIO. AUSÊNCIA DE ATIVIDADE EPILEPTIFORME. DURANTE TODO O DECORRER DO EXAME, MESMO COM A ATIVAÇÃO PELA HIPERPNÉIA, NÃO FORAM REGISTRADOS GRAFOELEMENTOS PATOLÓGICOS. ELETROENCEFALOGRAMA DIGITAL, REALIZADO DURANTE VIGÍLIA, EM CONDIÇÕES TÉCNICAS SATISFATÓRIAS.

### Impressão diagnóstica

DENTRO DOS PARÂMETROS NORMAIS.

DR. CESAR ANDROLAGE  
Neurologista CRM 7432 MT RQE 4011 MT  
CRM-MT 7432

v1.0 Chave: <http://sistema.imaggi.com.br/validar.php?chave=304346746206166183279525389670>





|                            |                                                            |                                                     |                     |
|----------------------------|------------------------------------------------------------|-----------------------------------------------------|---------------------|
| Cod.:<br>556257            | Paciente:<br><b>Anderson Michael Carvalho de Mello</b>     | Sexo:<br>Masculino                                  | Idade:<br>37 (A)    |
| Atendido em:<br>24/10/2025 | Profissional Solicitante:<br>Dr.(a) Rafael Correa da Costa | Cadastro de Pessoas<br>Físicas:<br>CPF: 02196607193 | Convênio:<br>Hismet |

**PARASITOLOGICO DE FEZES - EPF**

Material: Fezes ..... Coletado em: 24/10/2025 ..... Método: Faust-Hoffmann, Pons e Janer

**HELMINTOS:** **Amostra negativa****PROTOZOÁRIOS:** **Amostra negativa**Valores de Referência:  
Negativo  

Suzane Naiara dos Santos Duarte  
Biomédica  
CRBM - 25964

A interpretação de qualquer teste com finalidade diagnóstica ou prognóstica depende de avaliação conjunta dos dados clínicos e da história médica do paciente.

Responsável Técnico: Bruno Bini Napoleão - CREM 2121

Endereço: Av. General Vale, 350, Bandeirantes.

Telefone: 65-99295 3662

CNES: 3055612

HISMET - MEDICINA DO TRABALHO  
AV. GENERAL MELLO, 227. POÇÃO. CUIABÁ MT  
Tel. (65)3321-7051

ID: 775265  
Primeiro Nome: ANDERSON MICHAEL  
Sobrenome: CARVALHO MELO  
Data: 24/10/2025

Data de nascimento: 18/01/1988  
Sexo: Macho  
Peso (kg): 78.0  
Altura (cm): 174.0



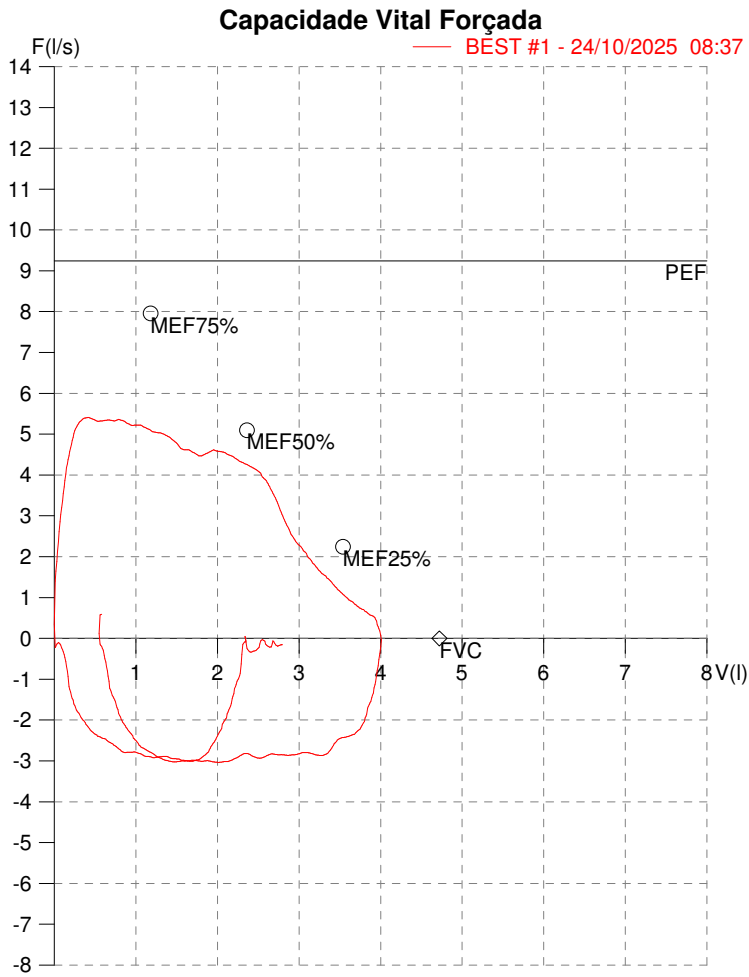

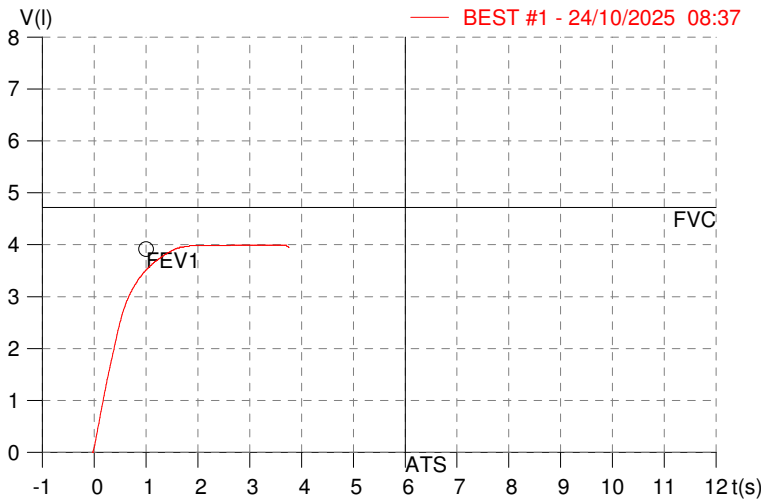

| Parâmetro | UM      | Descrição                         | Prev. | BEST#1 | % Prev. |
|-----------|---------|-----------------------------------|-------|--------|---------|
| Best FVC  | l(btps) | Melhor Capacidade Vital Forçada   | 4.72  | 4.02   | 85.2    |
| FVC       | l(btps) | Capacidade Vital Forçada          | 4.72  | 4.02   | 85.2    |
| FEV1      | l(btps) | Volume Exp Forçada em 1 seg       | 3.92  | 3.52   | 89.8    |
| PEF       | l/sec   | Pico de Fluxo expiratório         | 9.24  | 5.41   | 58.6    |
| PIF       | l/sec   | Pico de Fluxo Inspiratório        |       | 3.04   |         |
| FEV1/FVC% | %       | FEV1 em % da FVC                  | 80.6  | 87.5   | 108.6   |
| FEF25-75% | l/sec   | Fluxo expiratório médio forçado   | 4.48  | 4.05   | 90.4    |
| MEF75%    | l/sec   | Fluxo Exp Máx @ 25% FVC           | 7.96  | 5.23   | 65.7    |
| MEF50%    | l/sec   | Fluxo Exp Máx @ 50% FVC           | 5.10  | 4.59   | 90.0    |
| MEF25%    | l/sec   | Fluxo Exp Máx @ 75% FVC           | 2.24  | 2.26   | 100.7   |
| FET100%   | sec     | Tempo de Expiração forçada        |       | 2.6    |         |
| PEFr      | l/min   | Pico de Fluxo expiratório (l/min) | 554.6 | 324.8  | 58.6    |

**Diagnóstico:**  
Espirometria normal  
Impresso 24/10/2025



|                            |                                                            |                                                     |                     |
|----------------------------|------------------------------------------------------------|-----------------------------------------------------|---------------------|
| Cod.:<br>556257            | Paciente:<br><b>Anderson Michael Carvalho de Mello</b>     | Sexo:<br>Masculino                                  | Idade:<br>37 (A)    |
| Atendido em:<br>24/10/2025 | Profissional Solicitante:<br>Dr.(a) Rafael Correa da Costa | Cadastro de Pessoas<br>Físicas:<br>CPF: 02196607193 | Convênio:<br>Hismet |

**GLICOSE EM JEJUM****86 mg/dL**

Método: Enzimático Colorimétrico Material: Soro Coletado em: 24/10/2025 Liberado em: 24/10/2025 12:18

Valores de Referência:

70 a 99 mg/dL

Dra. Julia Cristina da Silva  
Biomédica  
CRBM - 24963

A interpretação de qualquer teste com finalidade diagnóstica ou prognóstica depende de avaliação conjunta dos dados clínicos e da história médica do paciente.

Responsável Técnico: Bruno Bini Napoleão - CREM 2121

Endereço: Av. General Vale, 350, Bandeirantes.

Telefone: 65-99295 3662

CNES: 3055612



|                            |                                                            |                                                     |                     |
|----------------------------|------------------------------------------------------------|-----------------------------------------------------|---------------------|
| Cod.:<br>556257            | Paciente:<br><b>Anderson Michael Carvalho de Mello</b>     | Sexo:<br>Masculino                                  | Idade:<br>37 (A)    |
| Atendido em:<br>24/10/2025 | Profissional Solicitante:<br>Dr.(a) Rafael Correa da Costa | Cadastro de Pessoas<br>Físicas:<br>CPF: 02196607193 | Convênio:<br>Hismet |

## HEMOGRAMA

Método: Automação XNL550 Material: PLASMA EDTA Coletado em: 24/10/2025 Liberado em: 24/10/2025 12:49

### Eritrograma

Valores de Referência

|                                             |             |                             |
|---------------------------------------------|-------------|-----------------------------|
| Hemácias em milhões/ mm <sup>3</sup> .....: | <b>4,36</b> | 4,30 a 5,70/mm <sup>3</sup> |
| Hemoglobina em g/dL.....:                   | <b>13,5</b> | 13,5 a 17,5g/dL             |
| Hematócrito em %.....:                      | <b>39,5</b> | 39,0 a 50,0%                |
| Vol. Glob. Média em fl.....:                | <b>90,6</b> | 80,0 a 95,0fl               |
| Hem. Glob. Média em pg.....:                | <b>31,0</b> | 26,0 a 34,0pg               |
| C.H. Glob. Média em g/dL.....:              | <b>34,2</b> | 31,0 a 36,0g/dL             |
| RDW.....:                                   | <b>13,1</b> | 11,0 a 15,0%                |

### Leucograma

|                         |                             |                                                 |
|-------------------------|-----------------------------|-------------------------------------------------|
| Leucócitos.....:        | <b>6.870/mm<sup>3</sup></b> | 3.500 a 10.000/mm <sup>3</sup>                  |
| Neutrófilos.....:       | <b>47,1%</b>                | <b>3.236/mm<sup>3</sup></b> 50 a 70 2000 a 7000 |
| Blastos.....:           | <b>0,0%</b>                 | <b>0/mm<sup>3</sup></b> 0 0                     |
| Promielocitos.....:     | <b>0,0%</b>                 | <b>0/mm<sup>3</sup></b> 0 0                     |
| Mielocitos.....:        | <b>0,0%</b>                 | <b>0/mm<sup>3</sup></b> 0 0                     |
| Metamielocitos.....:    | <b>0,0%</b>                 | <b>0/mm<sup>3</sup></b> 0 0                     |
| Bastões.....:           | <b>0,0%</b>                 | <b>0/mm<sup>3</sup></b> 0 a 6 0 a 600           |
| Segmentados.....:       | <b>47,1%</b>                | <b>3.236/mm<sup>3</sup></b> 50 a 70 2000 a 7000 |
| Eosinófilos.....:       | <b>2,9%</b>                 | <b>199/mm<sup>3</sup></b> 2 a 4 80 a 600        |
| Basófilos.....:         | <b>0,7%</b>                 | <b>48/mm<sup>3</sup></b> 0 a 2 0 a 200          |
| Linfócitos típicos....: | <b>39,7%</b>                | <b>2.727/mm<sup>3</sup></b> 25 a 35 1000 a 3500 |
| Linfócitos atípicos...: | <b>0,0%</b>                 | <b>0/mm<sup>3</sup></b> 0 0                     |
| Monócitos.....:         | <b>9,6%</b>                 | <b>660/mm<sup>3</sup></b> 2 a 10 400 a 1000     |

### Plaquetas

|                     |                               |                                   |
|---------------------|-------------------------------|-----------------------------------|
| Plaquetas.....:     | <b>207.000/mm<sup>3</sup></b> | 150.000 a 450.000/mm <sup>3</sup> |
| VPM.....:           | <b>12,8/fl</b>                | 6,7 a 10,0fl                      |
| Plaquetócrito.....: | <b>0,260%</b>                 | 0,10 a 0,50%                      |
| PDW.....:           | <b>17,2</b>                   | 15,0 a 17,9%                      |

Dra. Julia Cristina da Silva  
Biomédica  
CRBM - 24963

A interpretação de qualquer teste com finalidade diagnóstica ou prognóstica depende de avaliação conjunta dos dados clínicos e da história médica do paciente.

Responsável Técnico: Bruno Bini Napoleão - CREM 2121

Endereço: Av. General Vale, 350, Bandeirantes.

Telefone: 65-99295 3662

CNES: 3055612

Protocolo : 2510240944239

Data : 24/10/2025

Paciente : ANDERSON MICHAEL CARVALHO DE MELLO

Nasc. : 18/01/1988 RG : -

CPF : 02196607193

Exame : RX COLUNA LOMBO SACRA AP / PERFIL

### Resultado

CORPOS VERTEBRAIS VISUALIZADOS COM MORFOLOGIA E TEXTURA HABITUAIS.  
APÓFISES ESPINHOSAS, TRANSVERSAS E PEDÍCULOS SEM ANORMALIDADES.  
TRANSIÇÃO LOMBOSSACRA DE ASPECTO NORMAL.  
ESPAÇOS DISCAIS DENTRO DOS LIMITES DA NORMALIDADE.  
AUSÊNCIA DE ASSIMETRIAS EVIDENTES OU ESCOLIOSE DA COLUNA.  
OSTEOFITOS MARGINAIS INCIPIENTES EM CORPOS VERTEBRAIS.  
LINHA DE PESO PROJETADO ANTERIOR A BASE DO SACRO.



---

Dr. Leandro M. Colmanetti

Médico Radiologista CRM 5995 MT RQE 4585 MT

v1.0 Chave: <http://sistema.imaggi.com.br/validar.php?chave=739305473215273458685325892798>



Protocolo :2510240951119

Data:24/10/2025

Paciente:ANDERSON MICHAEL CARVALHO DE MELLO

Nasc.:18/01/1988 RG :-

CPF:02196607193

Exame :RX TORAX PA / PERFIL

### **Resultado**

OSSOS COM MORFOLOGIA E TEXTURA NORMAIS. ESPONDILOSE DORSAL.  
MEDIASTINO CENTRADO E SEM MASSAS VISÍVEIS NA SUA TOPOGRAFIA.  
HILOS E TRAMA VASCULAR PULMONAR DE ASPECTO HABITUAL.  
CAMPOS PLEUROPULMONARES COM TRANSPARÊNCIA SATISFATÓRIA.  
CÚPULAS DIAFRAGMÁTICAS DE CONTORNOS NÍTIDOS E SEIOS COSTOFRÊNICOS LIVRES.  
ÁREA CARDÍACA NOS LIMITES DA NORMALIDADE.



---

Dr. Leandro M. Colmanetti

Médico Radiologista CRM 5995 MT RQE 4585 MT

v1.0 Chave:<http://sistema.imaggi.com.br/validar.php?chave=539856731570663220292660803709>





|                            |                                                            |                                                     |                     |
|----------------------------|------------------------------------------------------------|-----------------------------------------------------|---------------------|
| Cod.:<br>556257            | Paciente:<br><b>Anderson Michael Carvalho de Mello</b>     | Sexo:<br>Masculino                                  | Idade:<br>37 (A)    |
| Atendido em:<br>24/10/2025 | Profissional Solicitante:<br>Dr.(a) Rafael Correa da Costa | Cadastro de Pessoas<br>Físicas:<br>CPF: 02196607193 | Convênio:<br>Hismet |

**VDRL****Não Reagente**

Método: Floculação Material: Soro Coletado em: 24/10/2025 Liberado em: 24/10/2025 17:15

Valores de Referência:  
Não ReagenteDra. Julia Cristina da Silva  
Biomédica  
CRBM - 24963

A interpretação de qualquer teste com finalidade diagnóstica ou prognóstica depende de avaliação conjunta dos dados clínicos e da história médica do paciente.

Responsável Técnico: Bruno Bini Napoleão - CREM 2121

Endereço: Av. General Vale, 350, Bandeirantes.

Telefone: 65-99295 3662

CNES: 3055612